

An anatomical illustration of the thoracic cavity, showing the lungs, heart, and major blood vessels. The lungs are depicted in a reddish-pink color, while the heart and major vessels are in a darker red. The surrounding structures, including the trachea and esophagus, are shown in a light blue or grey color. The illustration is detailed, showing the branching of the bronchi and the complex network of blood vessels.

ХІРУРГІЧНА АНАТОМІЯ ГРУДНОЇ КЛІТКИ

МІНІСТЕРСТВО ОХОРОНИ ЗДОРОВ'Я УКРАЇНИ
ПОЛТАВСЬКИЙ ДЕРЖАВНИЙ МЕДИЧНИЙ УНІВЕРСИТЕТ
КАФЕДРА АНАТОМІЇ З КЛІНІЧНОЮ АНАТОМІЄЮ ТА
ОПЕРАТИВНОЮ ХІРУРГІЄЮ

Лекція

Хірургічна анатомія грудної клітки та грудної порожнини

Полтава-2024

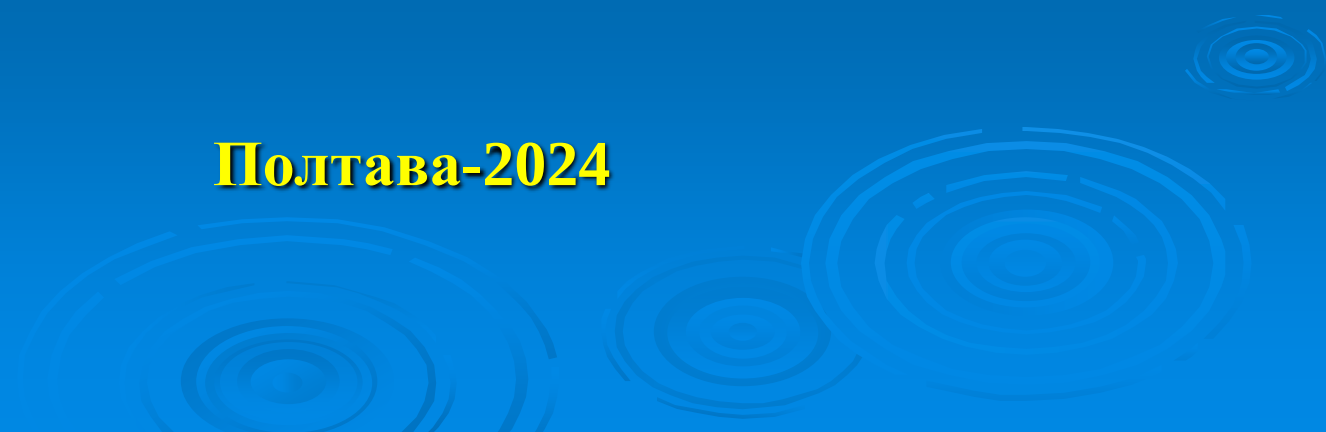

The background of the slide features several sets of concentric circles in a lighter blue shade, resembling ripples on water, positioned in the lower right and bottom center areas.

➤ План лекції

- Межі грудної клітки, поділ на ділянки.
- Хірургічна анатомія грудної стінки. Діафрагма, діафрагмальні грижі.
- Хірургічна анатомія молочної залози, плеври. Операції на молочній залозі.
- Хірургічна анатомія легень. Сучасні операції на легенях.
- Хірургічна анатомія серця і магістральних судин, їх хірургічна корекція. Сучасні операції на серці, їх місце у вирішенні проблеми лікування і запобігання серцево-судинних патологій.
- Досягнення вітчизняних хірургів у грудній хірургії.







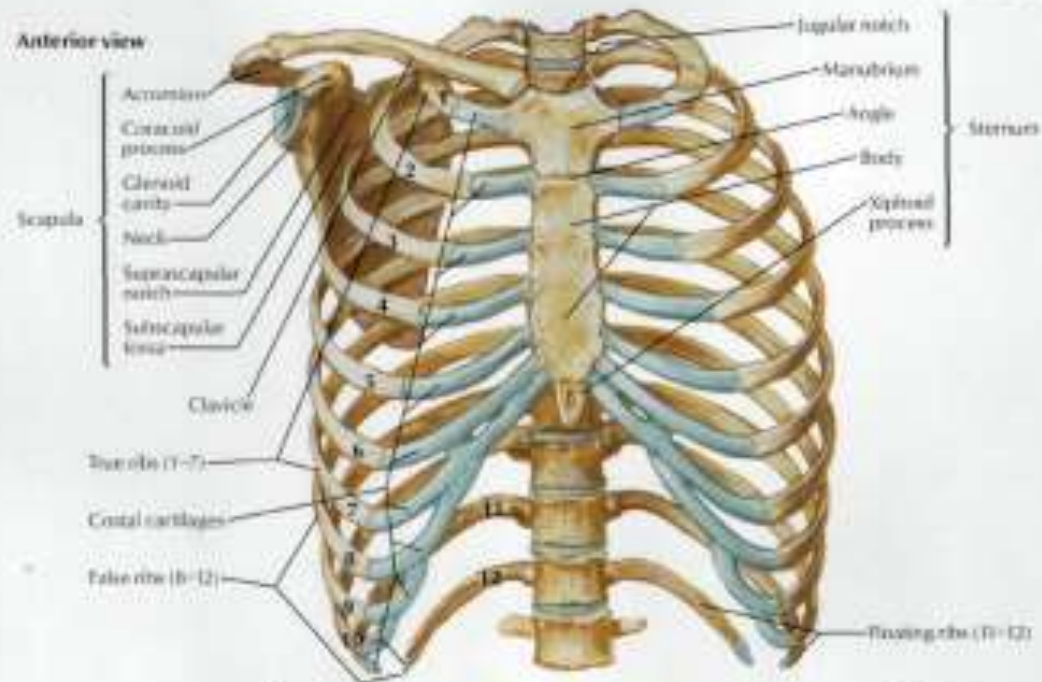

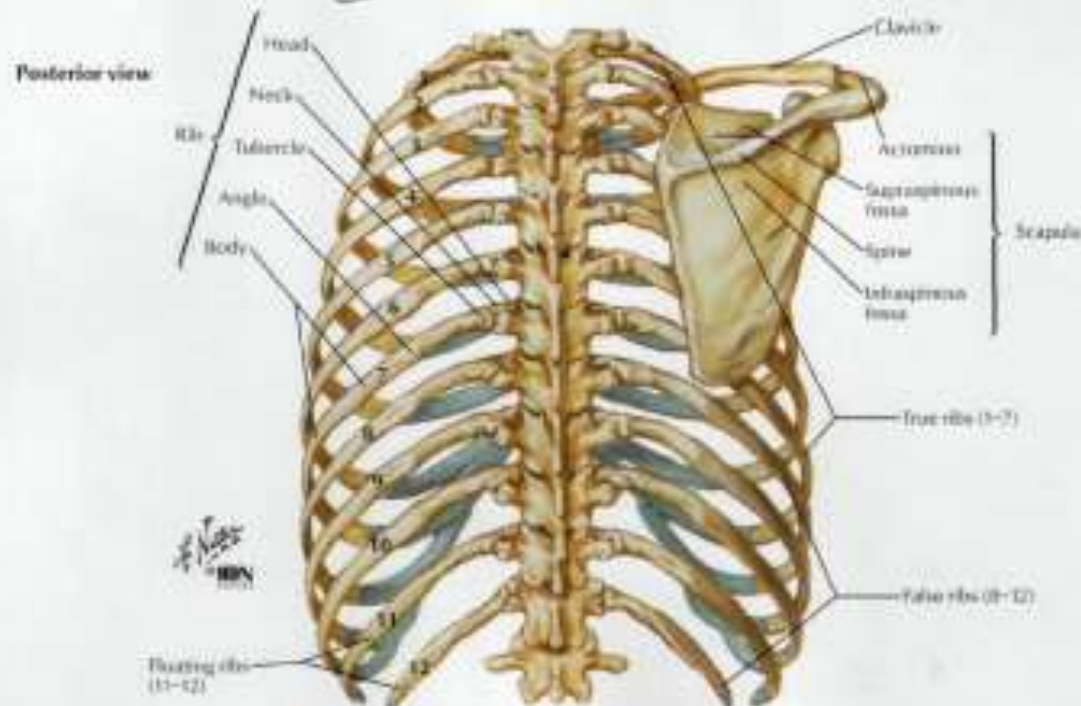

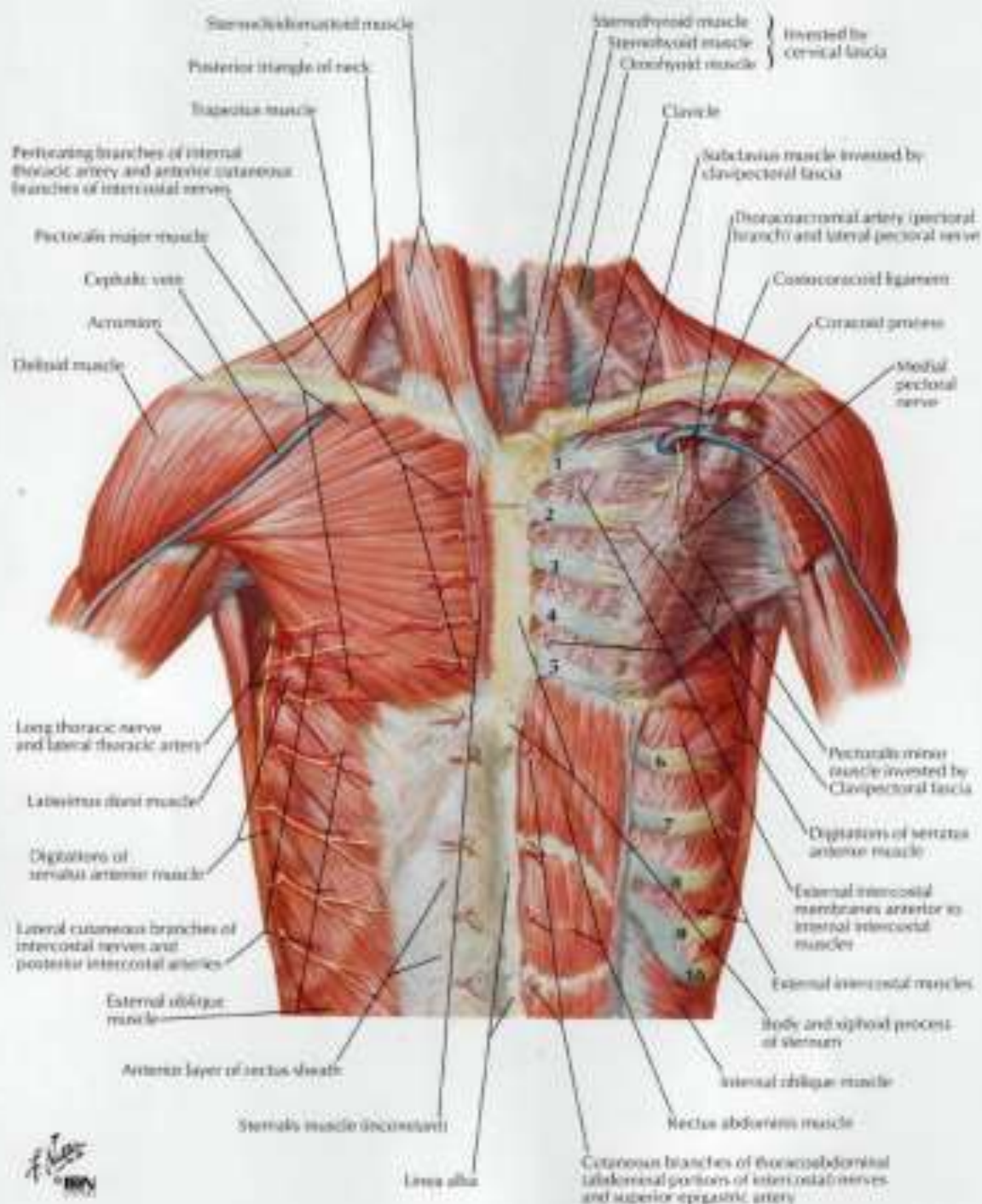

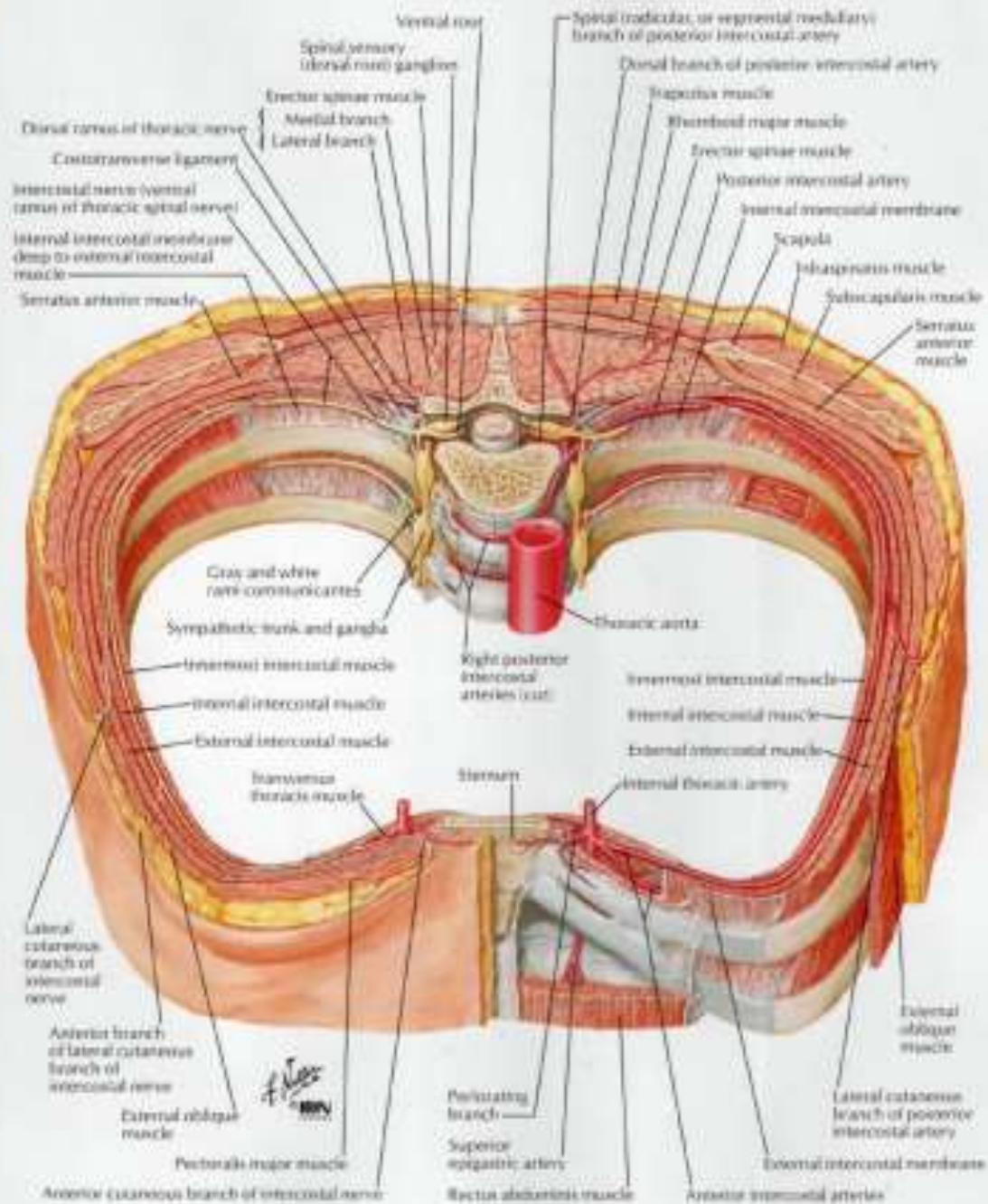

Anterolateral dissection

Pectoralis major muscle (deep to pectoral fascia)

Serratus anterior muscle

External oblique muscle

Clavicle

2nd rib

Pectoralis major muscle

Pectoral fascia

Intercostal muscles

Intercostal vessels and nerve

Lung

3rd rib

Suspensory ligaments (Cooper)

Arenolar glands

Arenola

Nipple

Lactiferous ducts

Lactiferous sinus

Fat

Gland lobules

Suspensory ligaments (Cooper)

Lactiferous duct

Lactiferous sinus

Gland lobules

Fat (subcutaneous tissue layer)

Sagittal section

Gray's
Anatomy
11th edn











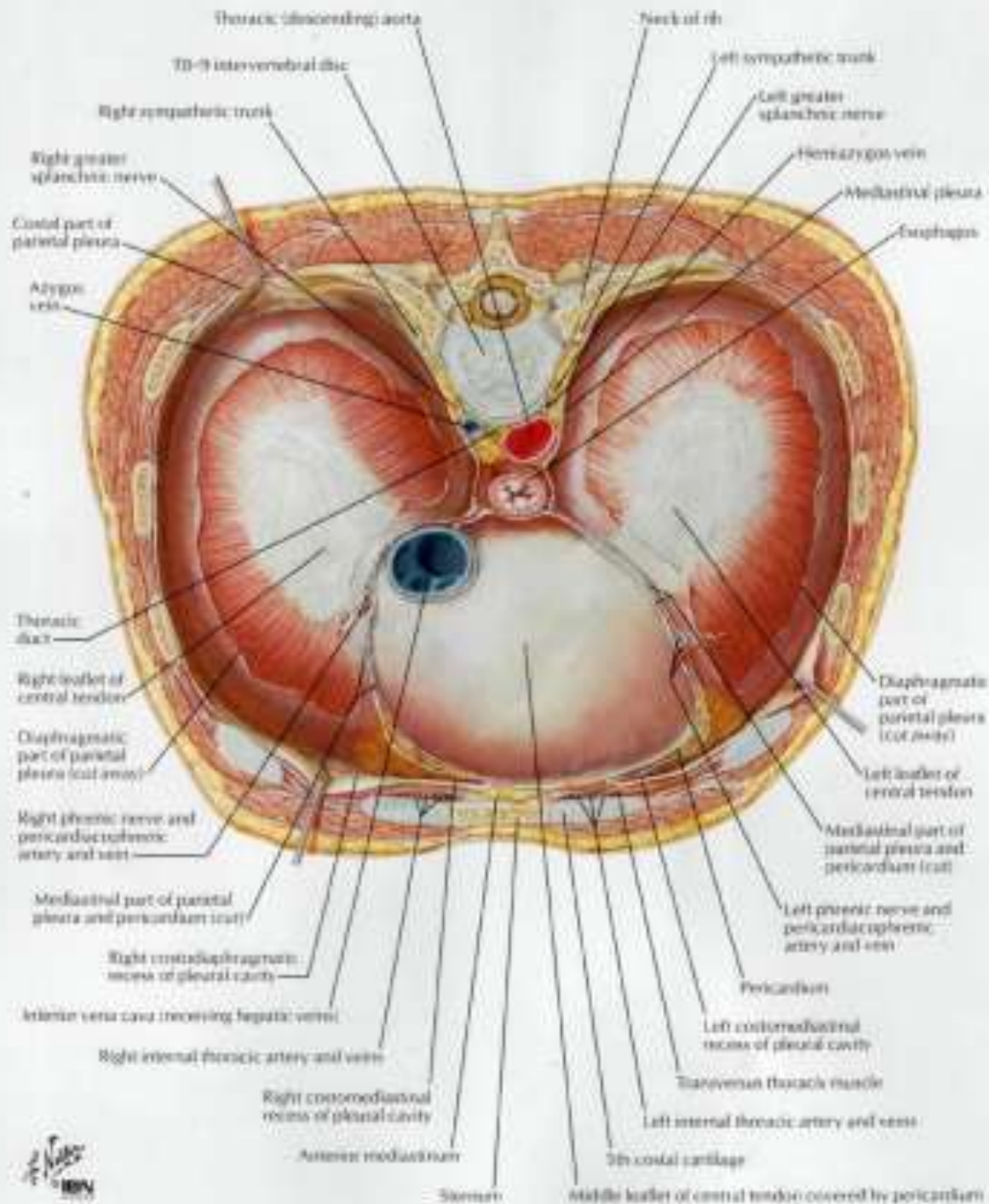

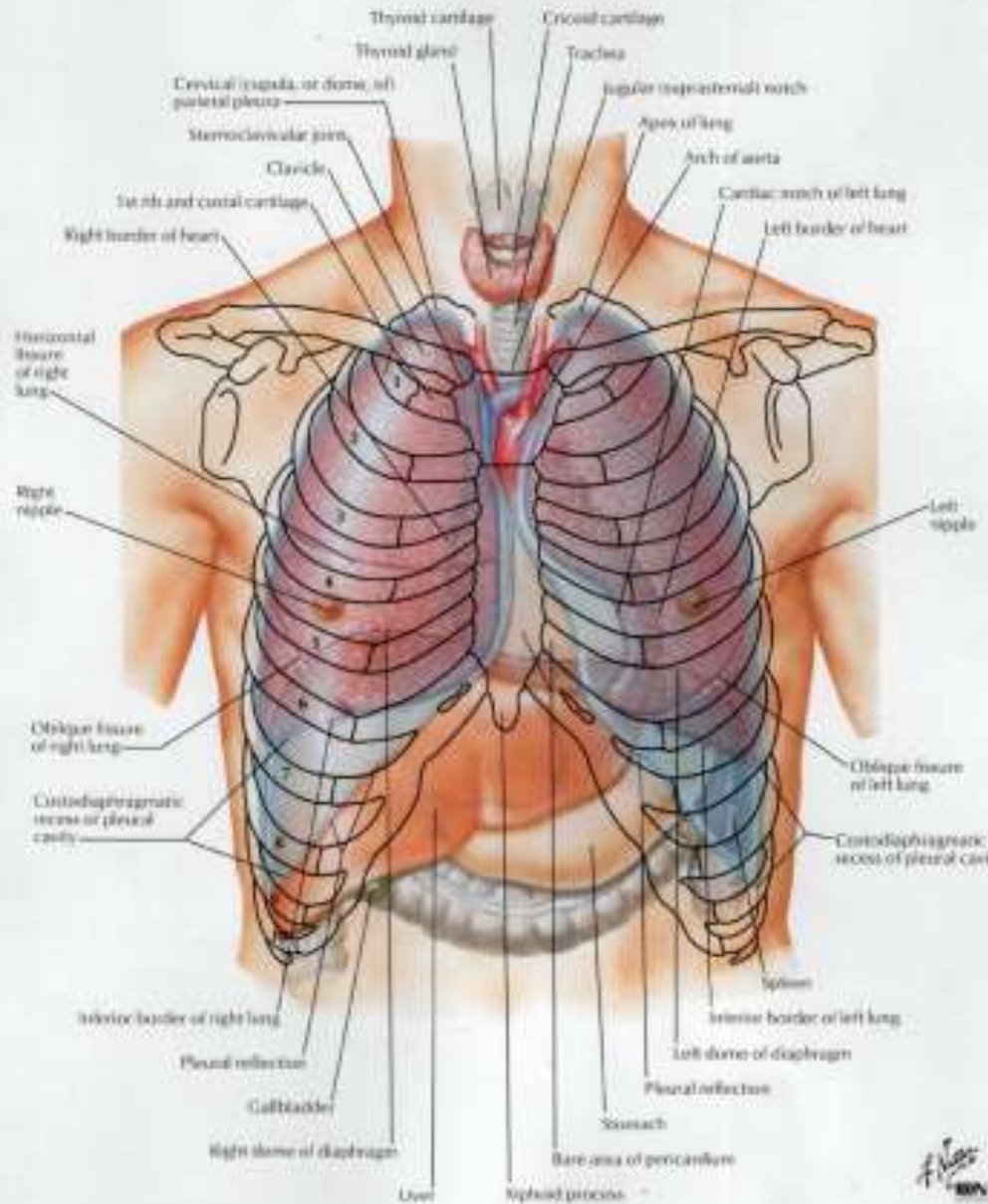

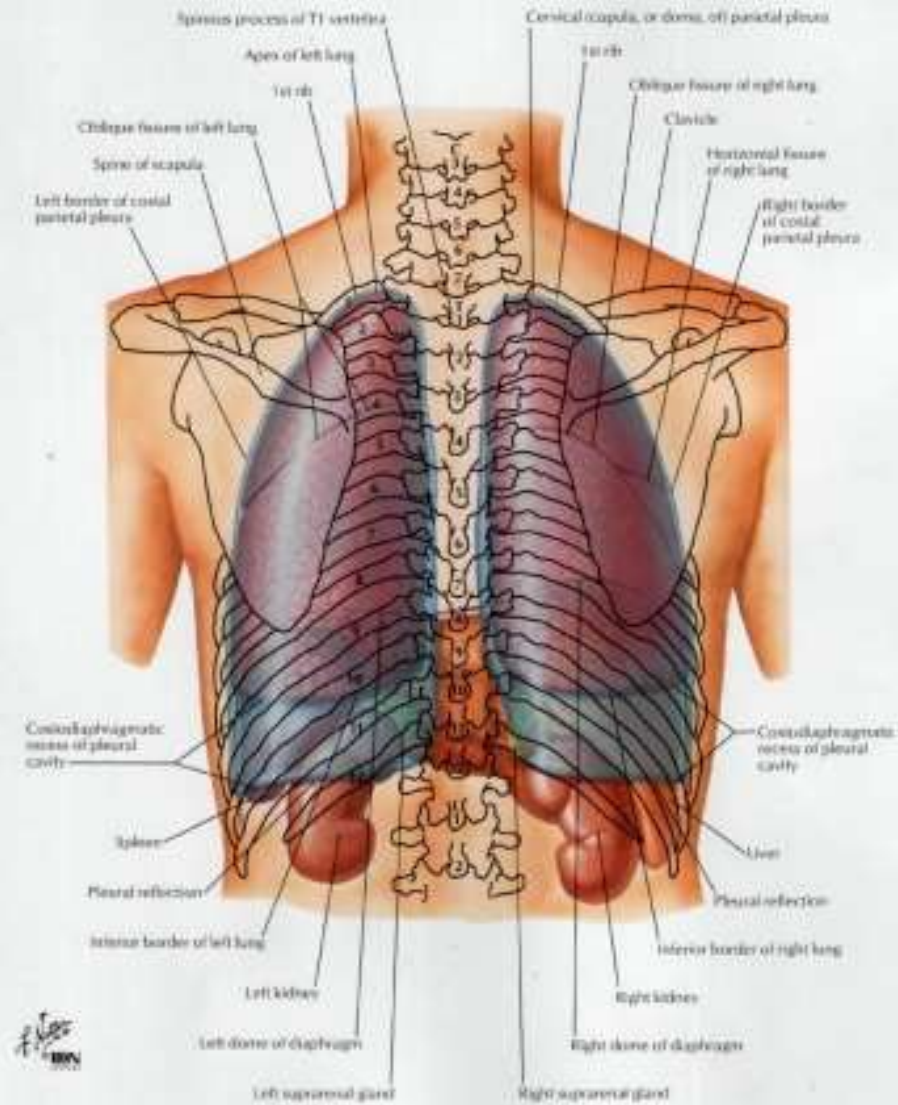

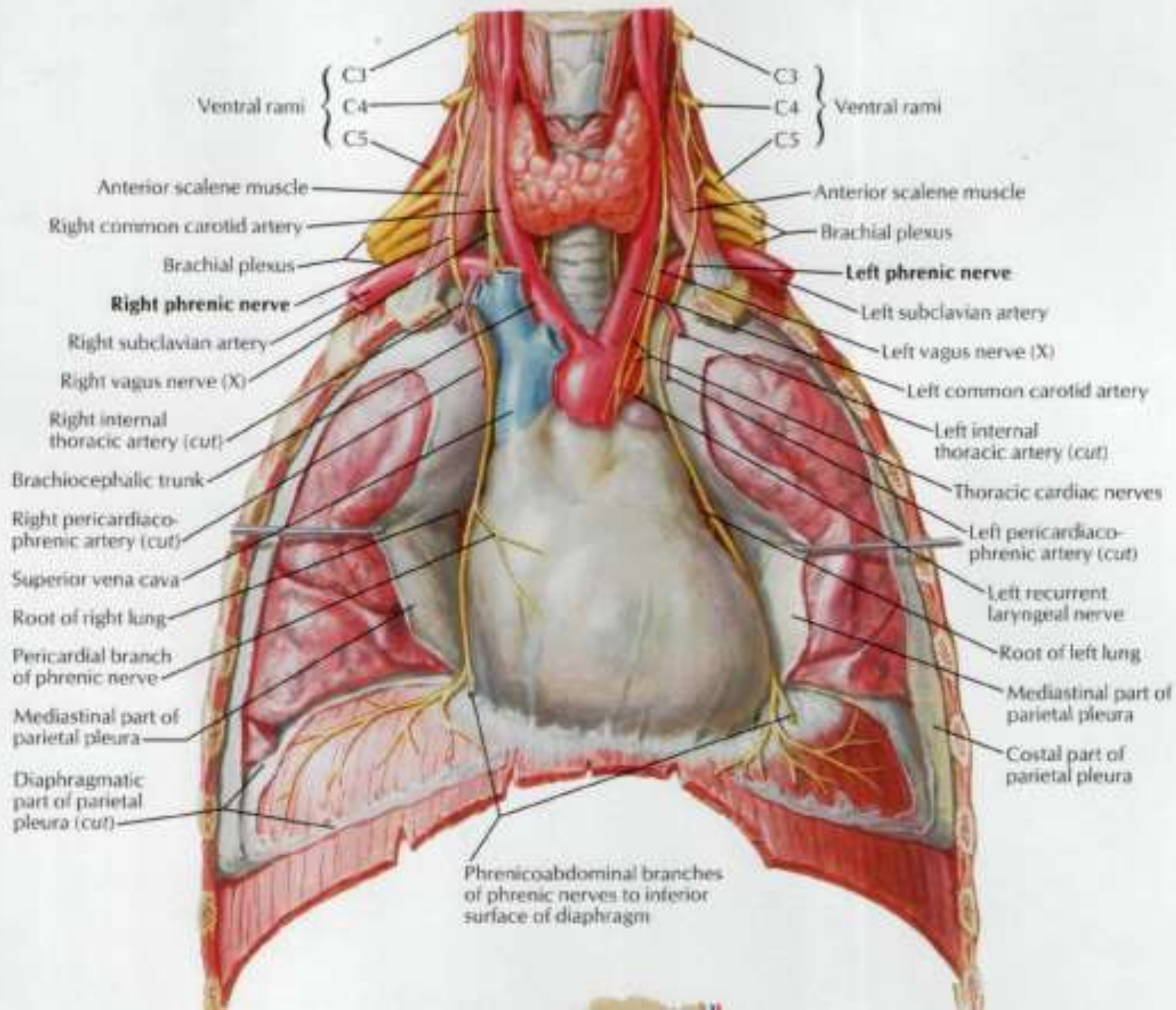

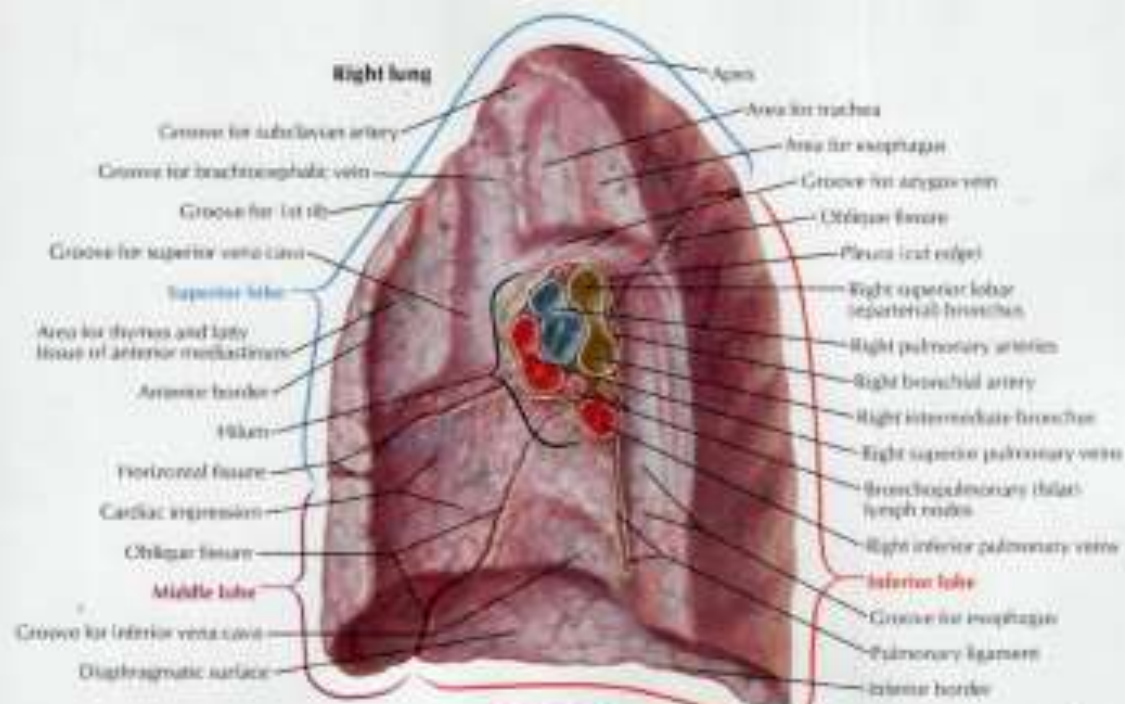

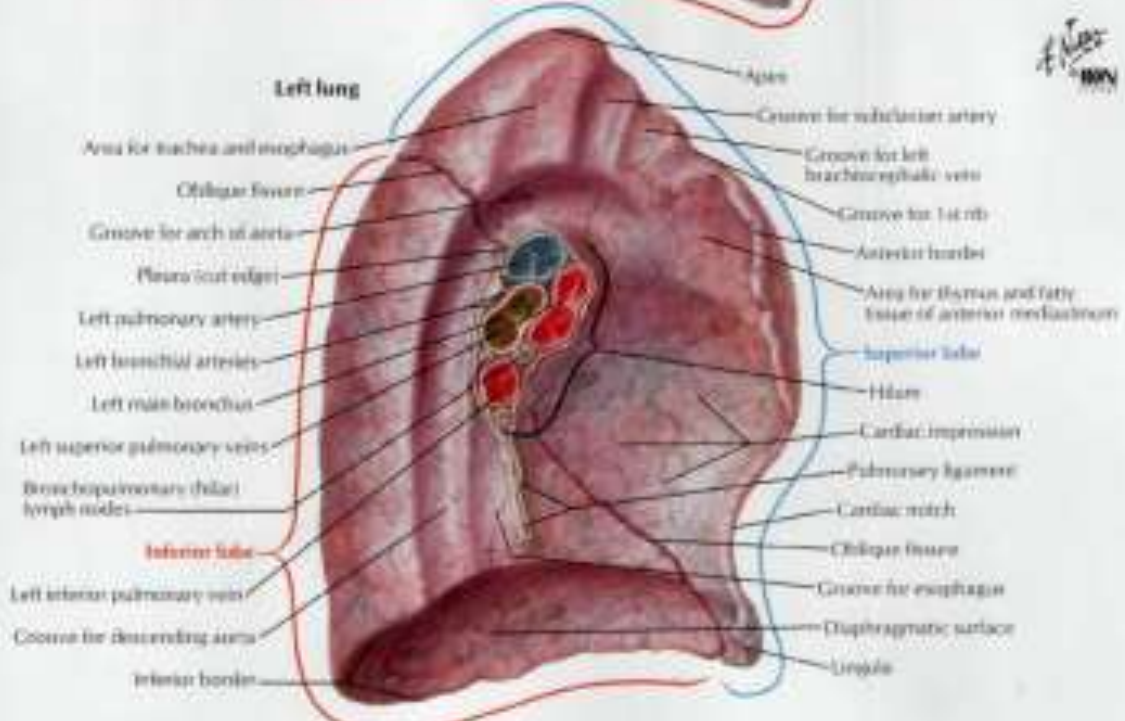

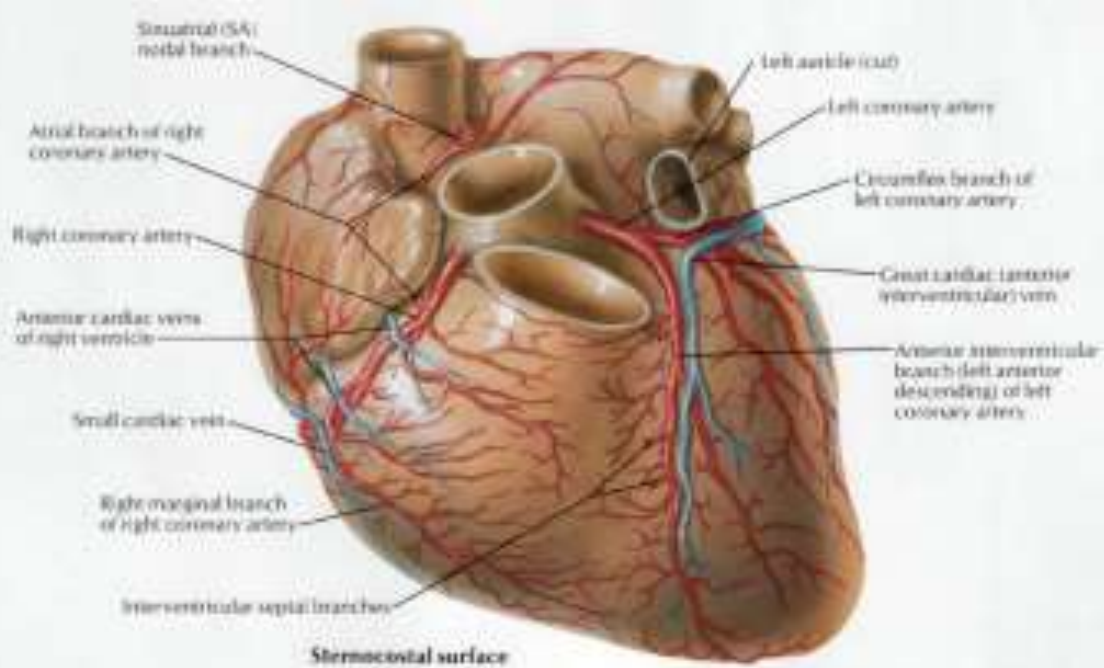

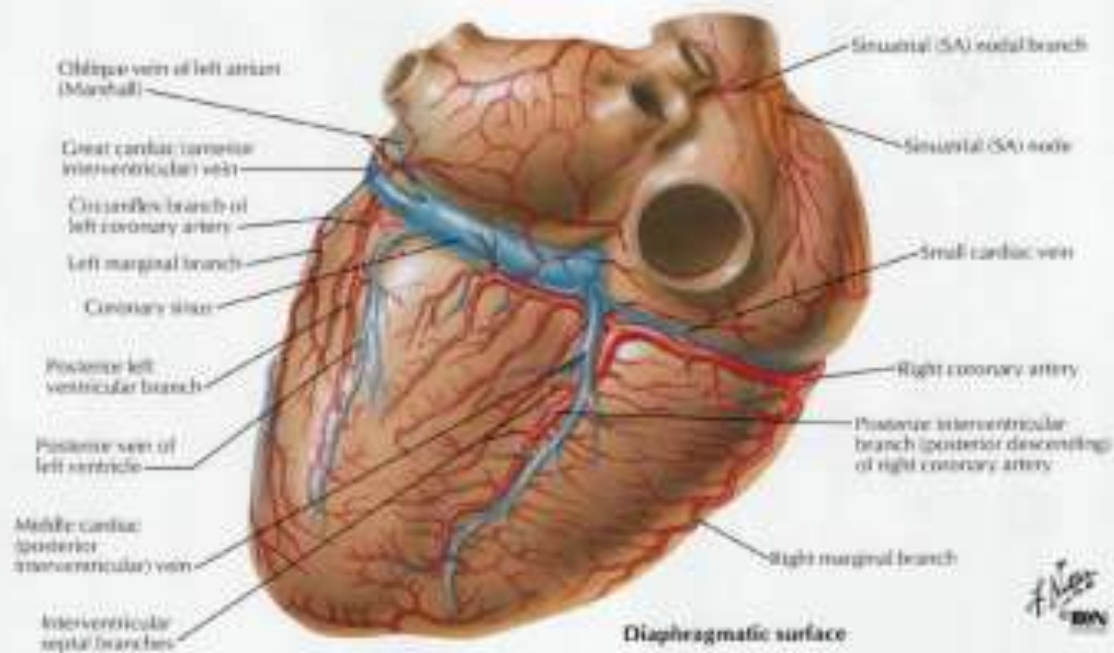

Anterolateral dissection

Pectoralis major muscle (deep to pectoral fascia)

Serratus anterior muscle

External oblique muscle

Clavicle

2nd rib

Pectoralis major muscle

Pectoral fascia

Intercostal muscles

Intercostal vessels and nerve

Lung

3rd rib

Suspensory ligaments (Cooper)

Arenolar glands

Arenola

Nipple

Lactiferous ducts

Lactiferous sinus

Fat

Gland lobules

Suspensory ligaments (Cooper)

Lactiferous duct

Lactiferous sinus

Gland lobules

Fat

Subcutaneous tissue layer

Sagittal section

W.B. Jones





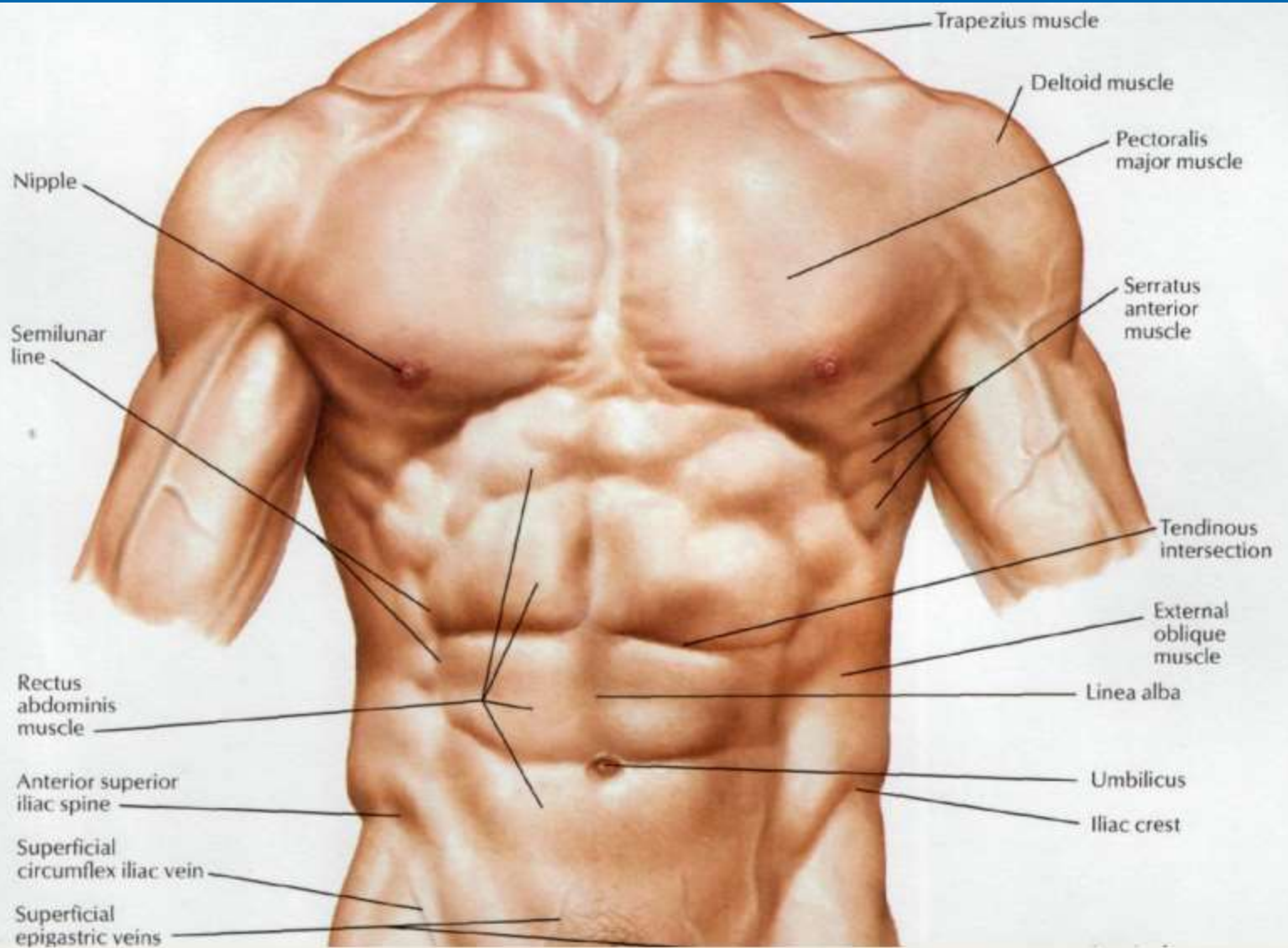

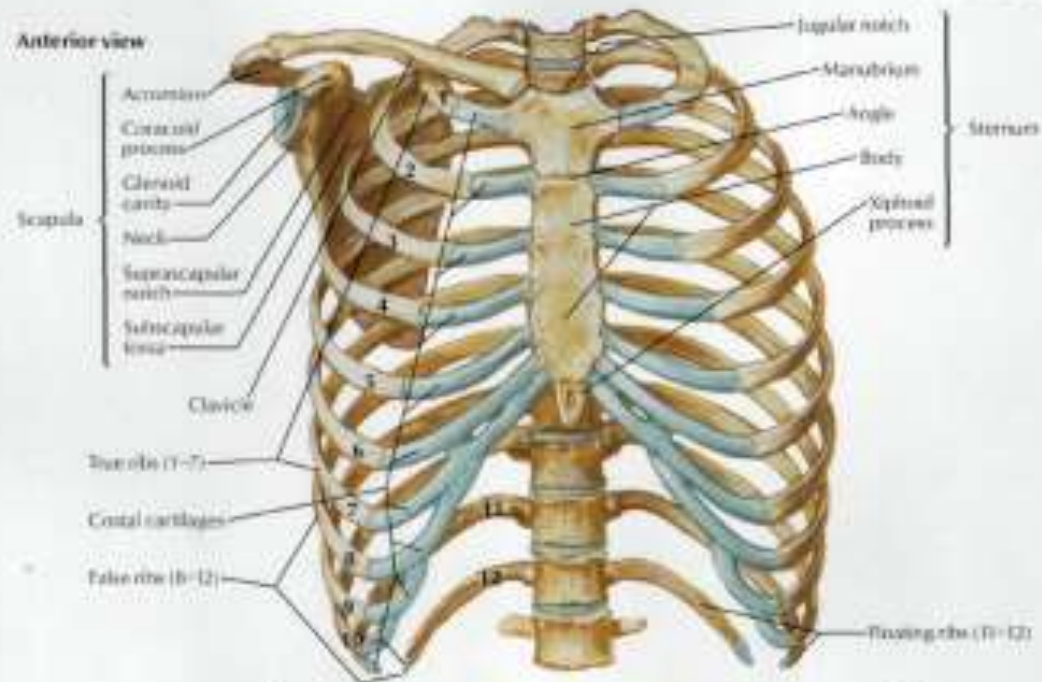

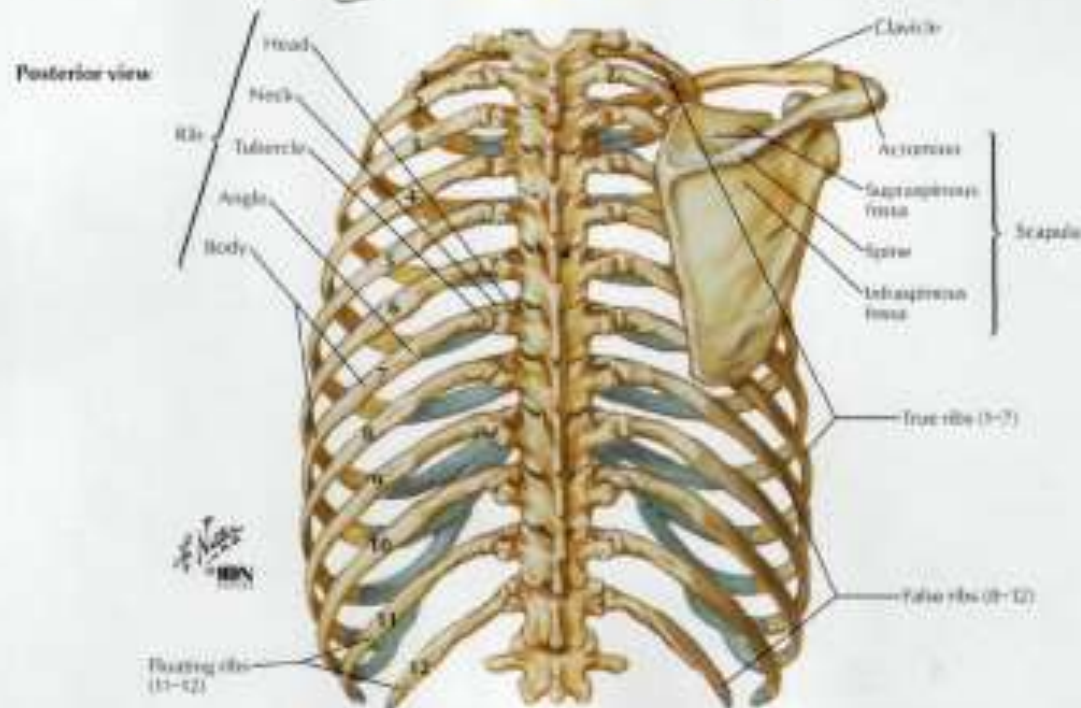

Література

- Оперативна хірургія і топографічна анатомія; за ред. М.С.Скрипнікова. — К.: Вища школа, 2000.
- Оперативна хірургія і топографічна анатомія; за ред. М.П.Ковальського. — К.: Медицина, 2010.
- Кованов В.В. Оперативная хирургия и топографическая анатомия / В.В.Кованов. — М.: Медицина, 1978.
- Оперативная хирургия и топографическая анатомия; под ред. Островерхова Г.Е. — Ростов-на-Дону, 1998.
- Елизаровский С.И. Оперативная хирургия и топографическая анатомия / С.И.Елизаровский, Р.Н.Калашников. — М., 1979.
- Вишневский А.В. Местное обезболивание по методу ползучего инфильтрата / Вишневский А.В. — М., 1956.
- Матюшин И.Ф. Введение в курс оперативной хирургии и топографической анатомии / И.Ф.Матюшин. — Горький, 1976.
- Томашук И.П. Руководство по оперативной технике для начинающих хирургов / И.П.Томашук, И.И.Томашук. — К.: Из-во Европейского университета, 2001. — 860 с.
- Оперативна хірургія і топографічна анатомія; за ред. К.І.Кульчицького. — К.: Вища школа, 1994. — 464 с.

СПАСИБІ

ЗА УВАГУ!

