

An anatomical illustration of the human abdominal cavity, viewed from the front. The abdominal wall is shown with several vertical surgical incisions. The internal organs, including the liver, stomach, intestines, and kidneys, are visible. The illustration is rendered in a realistic style with various colors representing different tissues and organs.

ХІРУРГІЧНА АНАТОМІЯ ЧЕРЕВНОЇ СТІНКИ

МІНІСТЕРСТВО ОХОРОНИ ЗДОРОВ'Я УКРАЇНИ
ПОЛТАВСЬКИЙ ДЕРЖАВНИЙ МЕДИЧНИЙ УНІВЕРСИТЕТ
КАФЕДРА АНАТОМІЇ З КЛІНІЧНОЮ АНАТОМІЄЮ
ТА ОПЕРАТИВНОЮ ХІРУРГІЄЮ

Лекція

Хірургічна анатомія черевної стінки

Полтава-2024



➤ План лекції

- Топографічна анатомія передньої черевної стінки. Топографія пахвинного проміжку, пахвинного каналу. Стегновий канал. Топографія пупкового кільця.
- Топографічна анатомія задньої черевної стінки.
- Класифікація гриж. Операції з приводу гриж.
- Топографо-анатомічне обґрунтування розрізів передньо-бокової стінки живота.

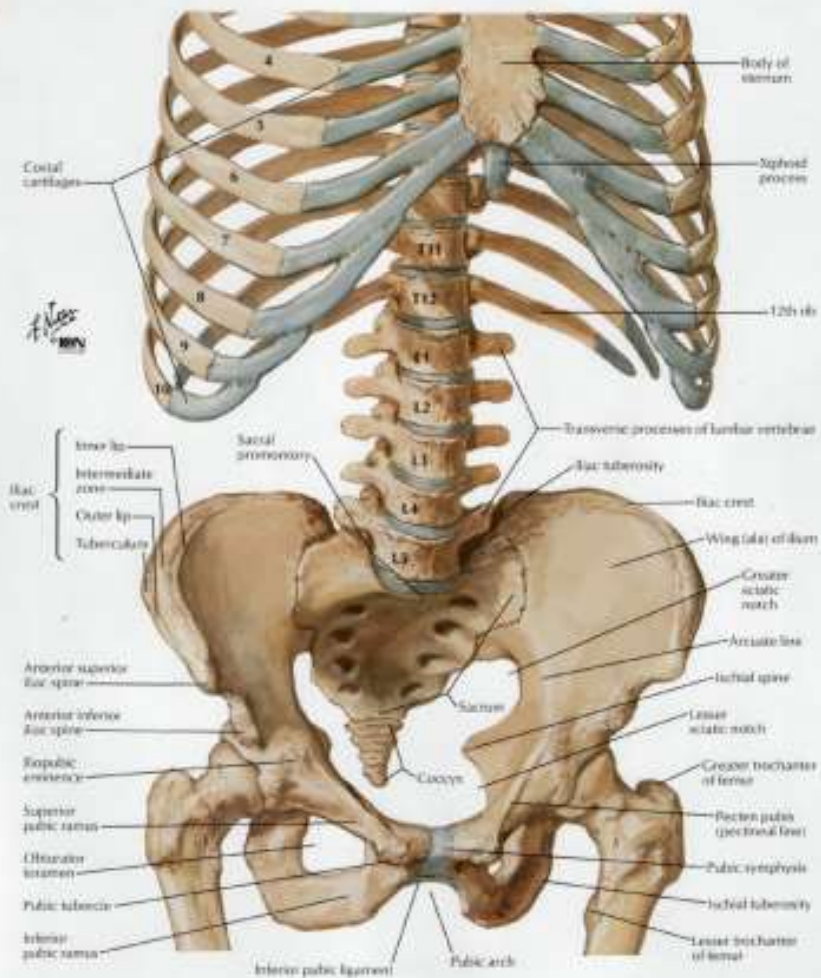

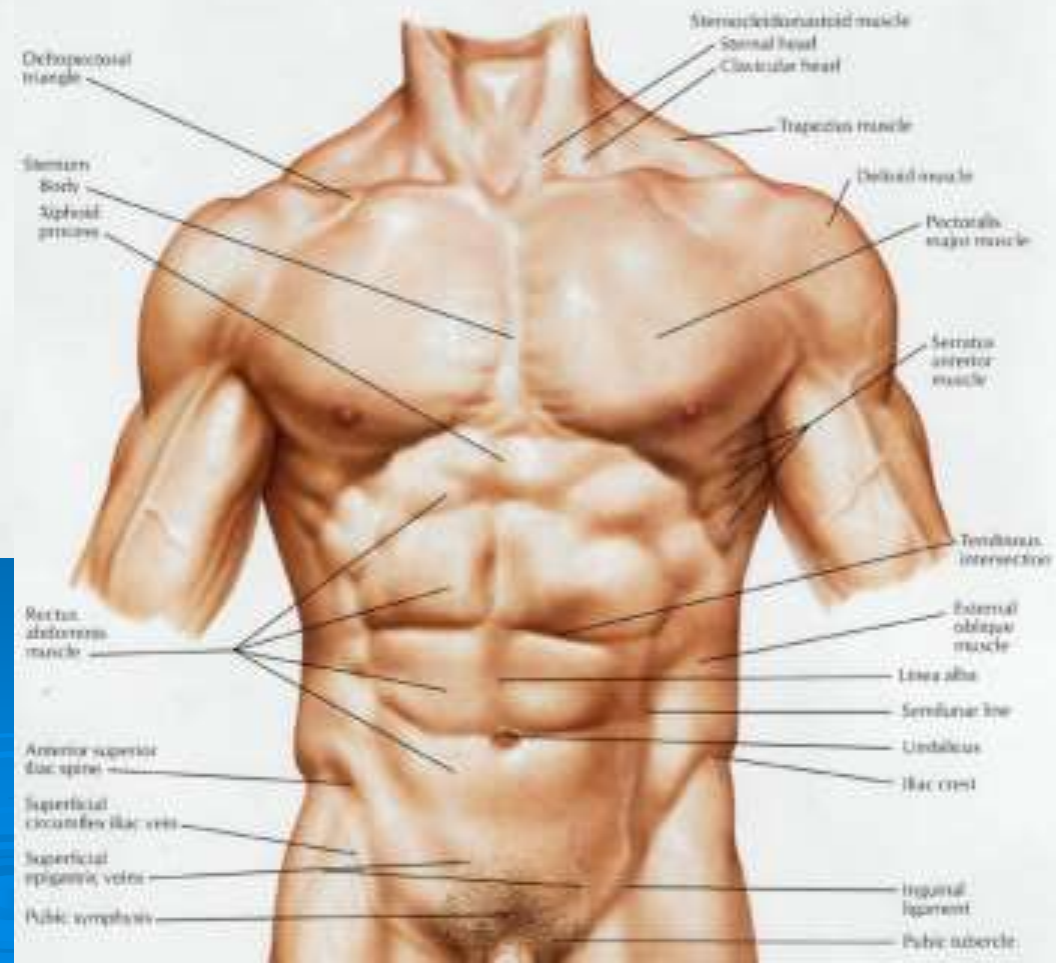

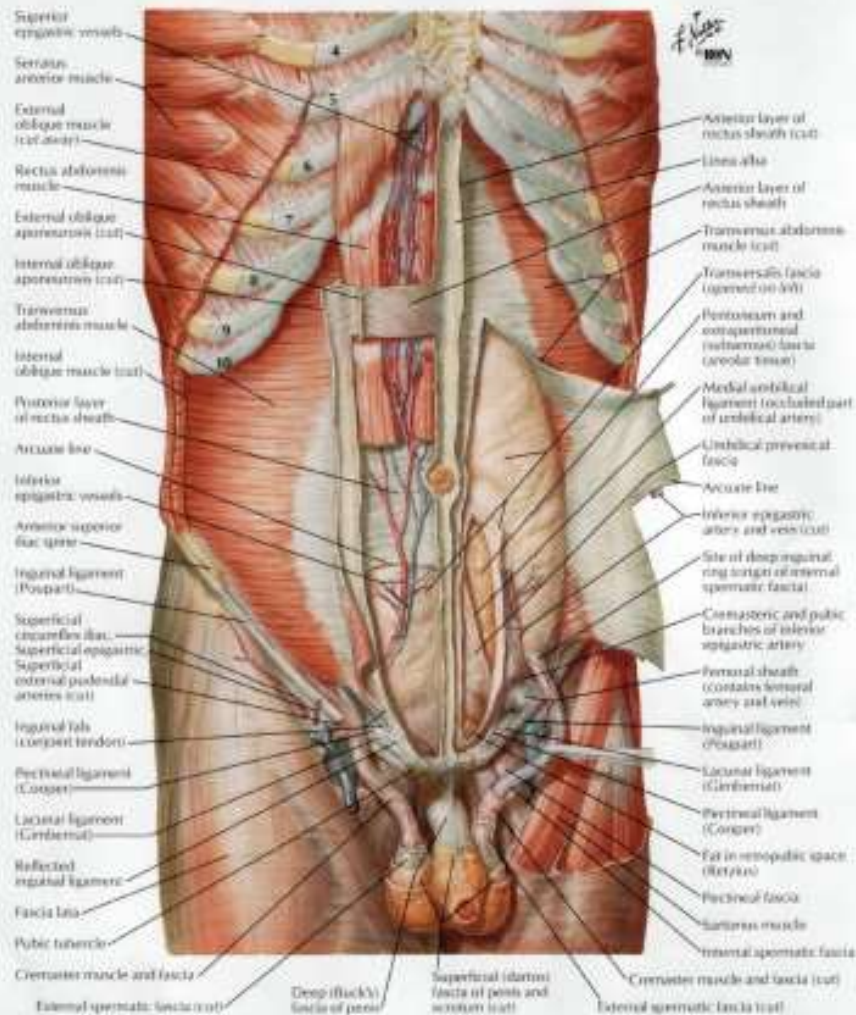

FOR UMBILICAL VESSELS SEE PLATE 225







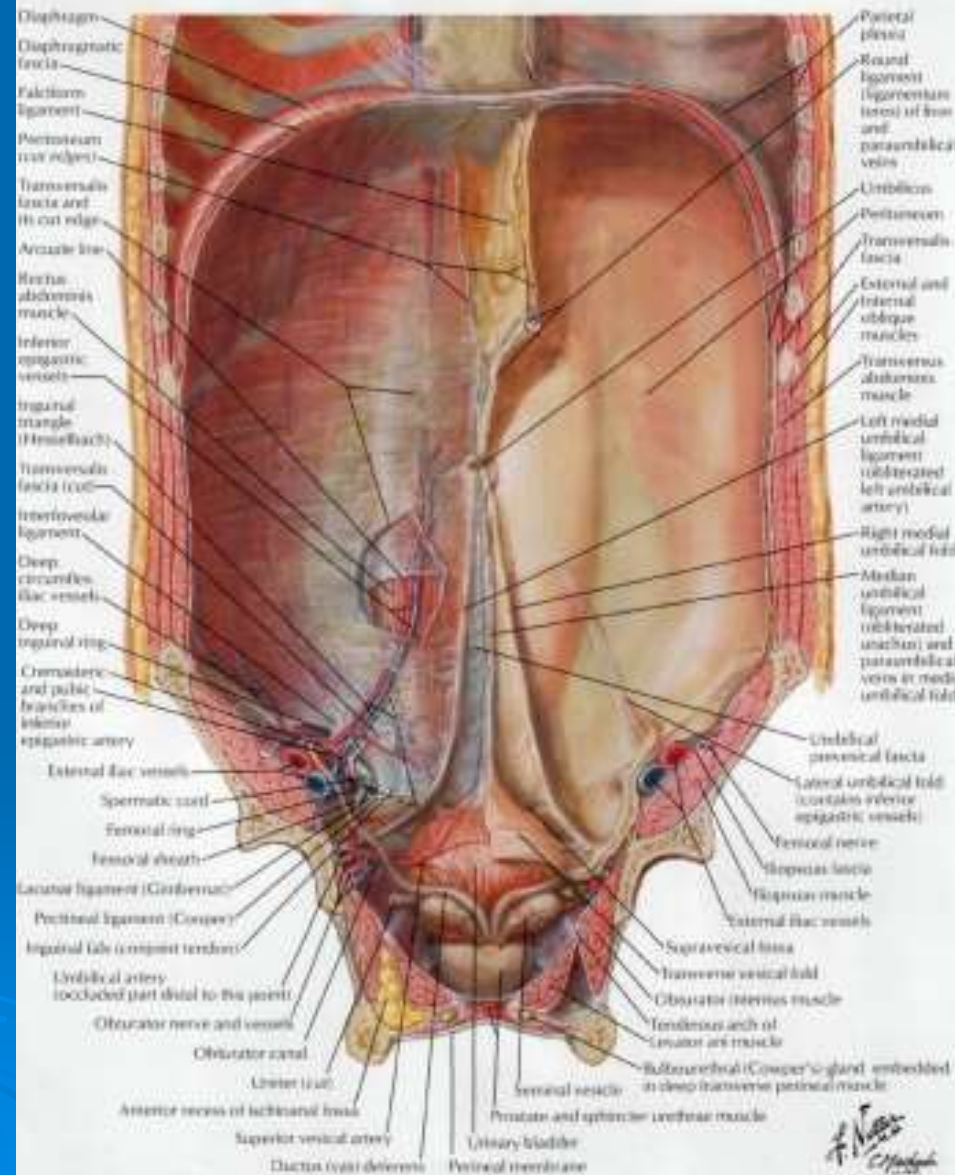

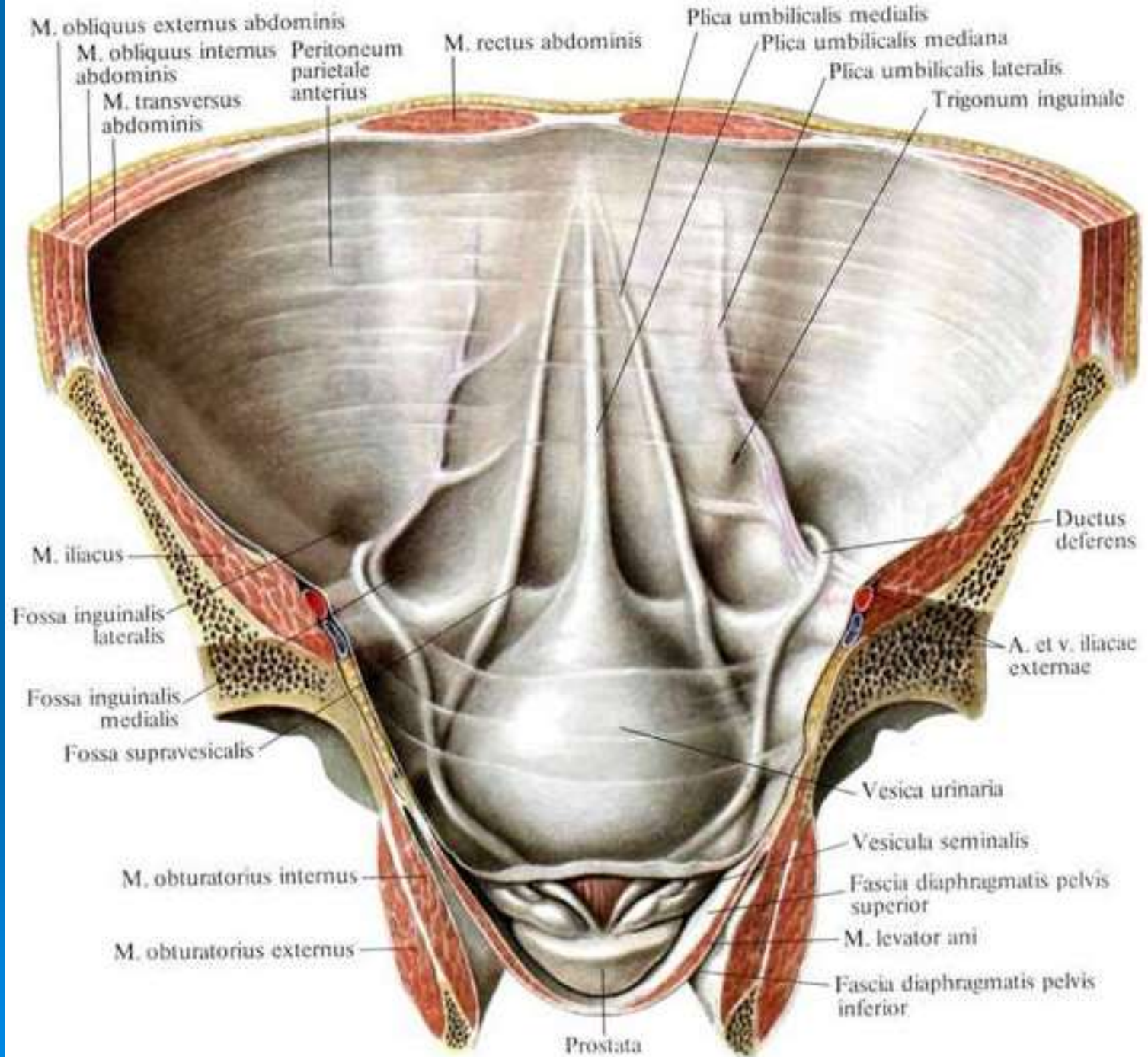

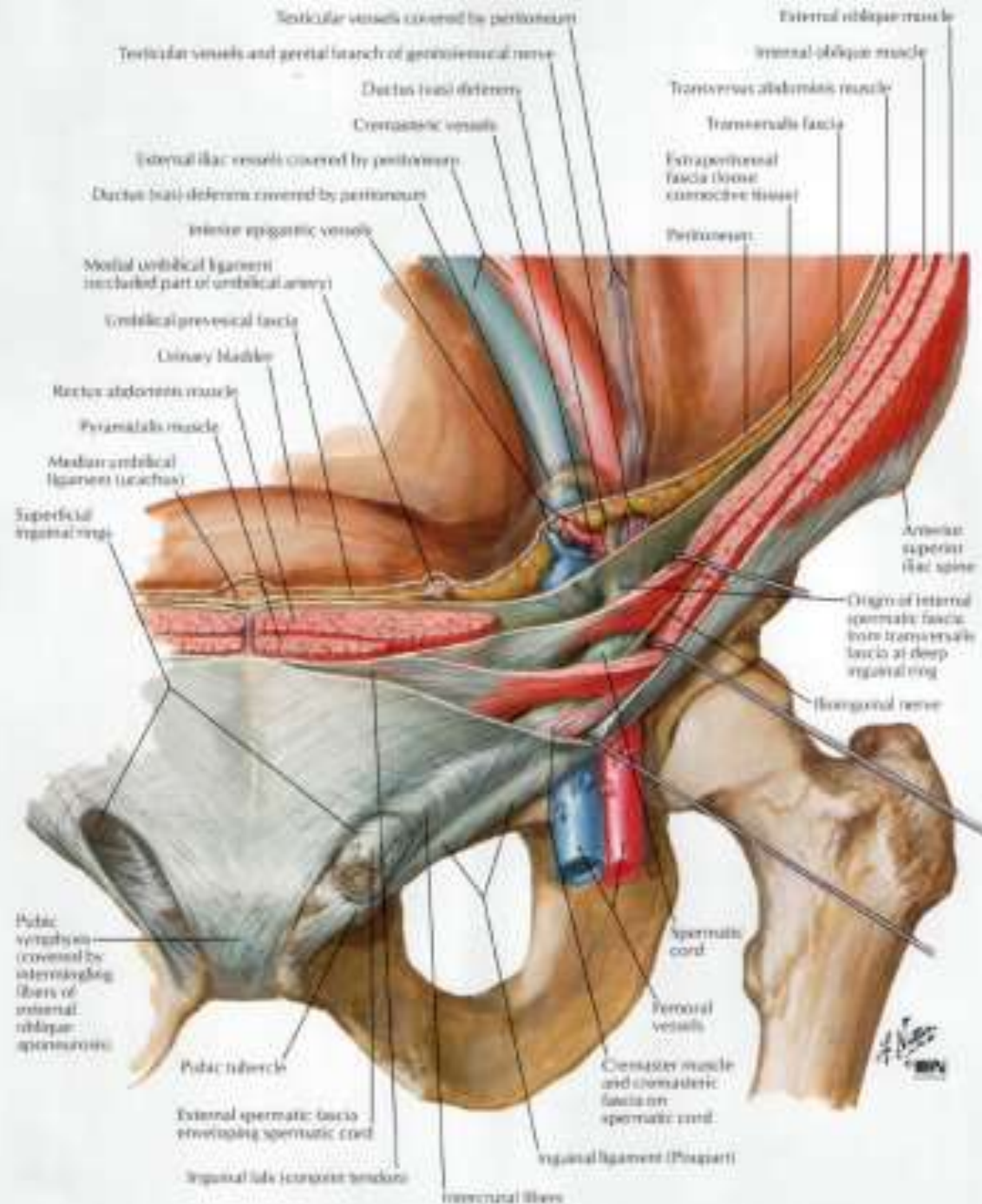

Anterior superior iliac spine

Inguinal ligament

Lateral cutaneous nerve of thigh

Superficial circumflex iliac artery

Femoral
Nerve
Artery
Vein

Deep artery of thigh

Sartorius

Rectus femoris

Iliotibial tract

Iliacus fascia and iliacus

Deep circumflex iliac artery

Femoral ring

Lacunar ligament

Pectineus and pectineal fascia

Pubic tubercle

Obturator nerve, anterior division

1st perforating artery

Adductor longus

Gracilis

Great saphenous vein

Anterior femoral cutaneous nerves



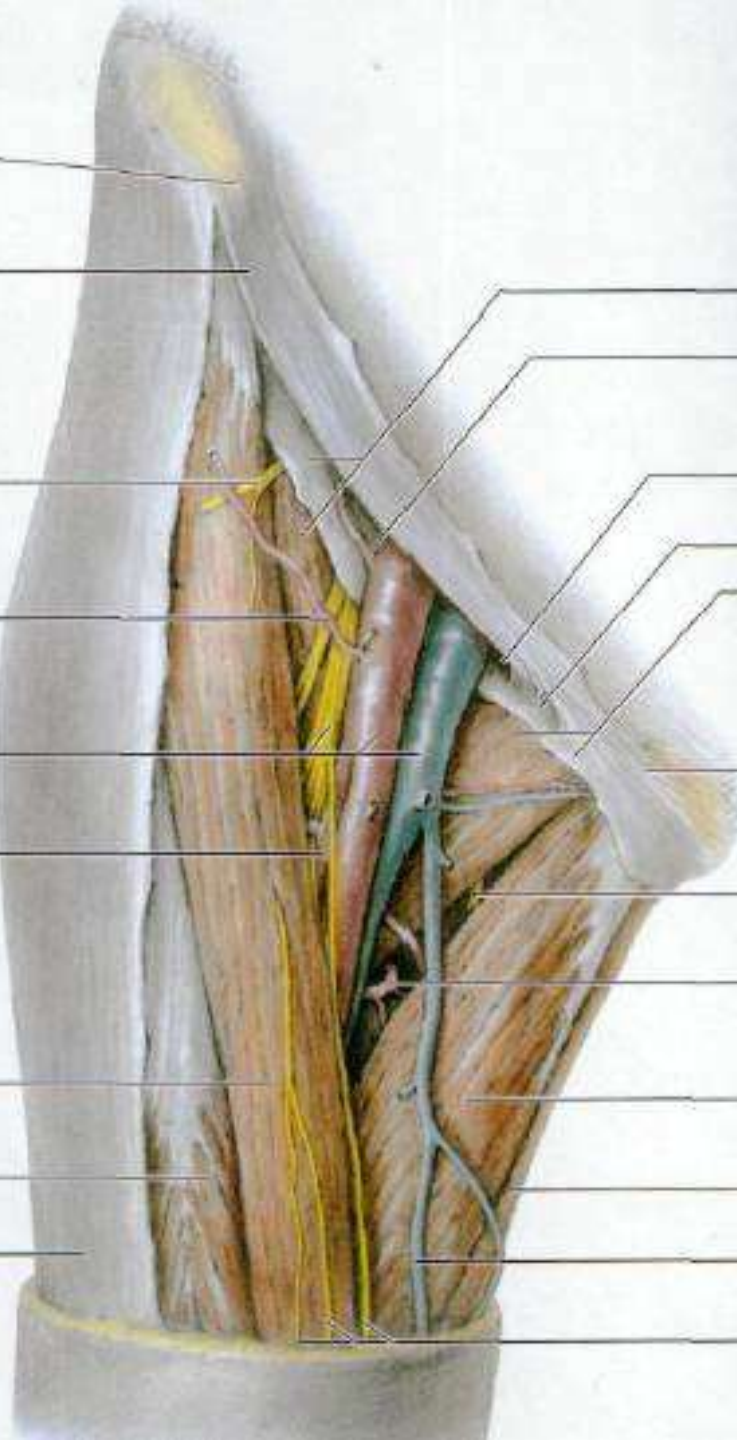

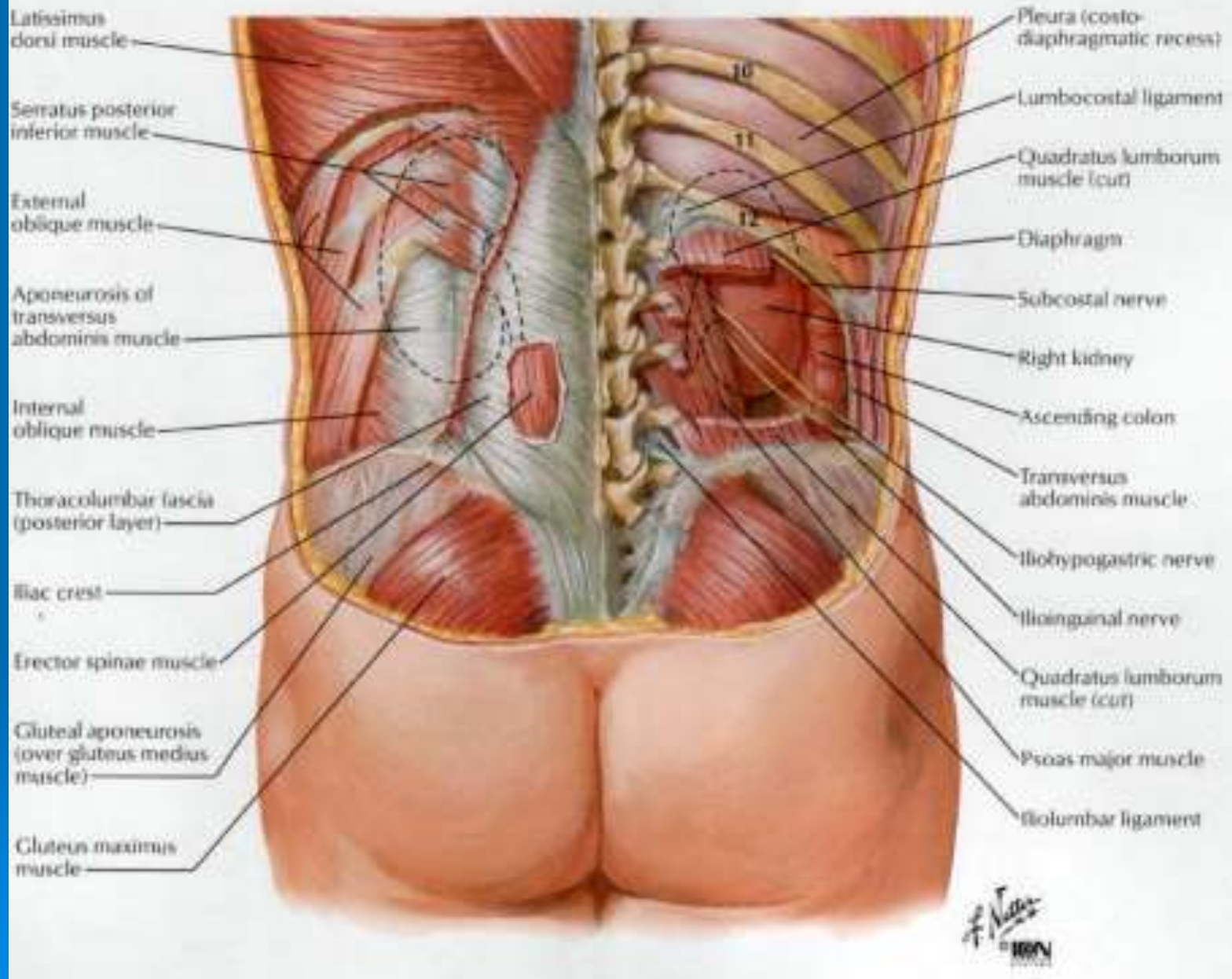

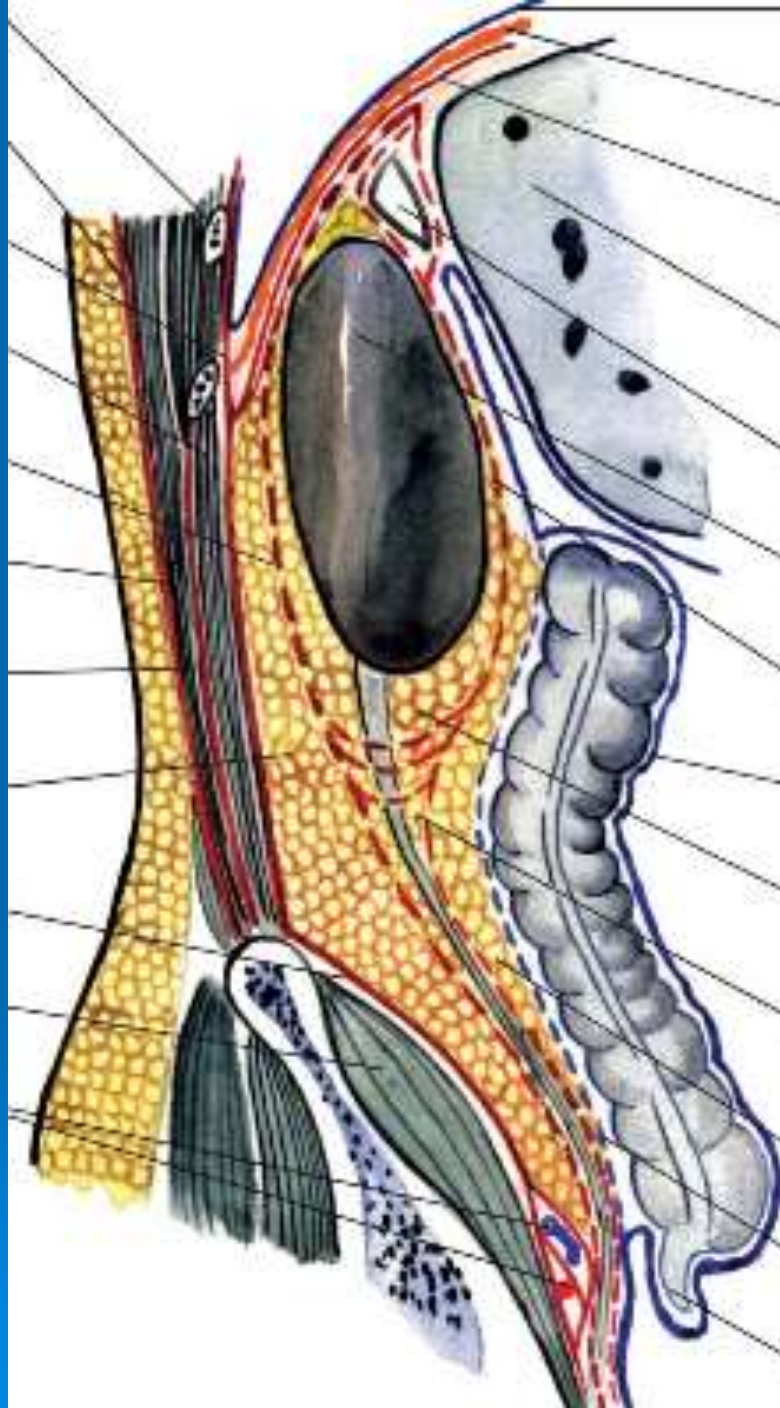

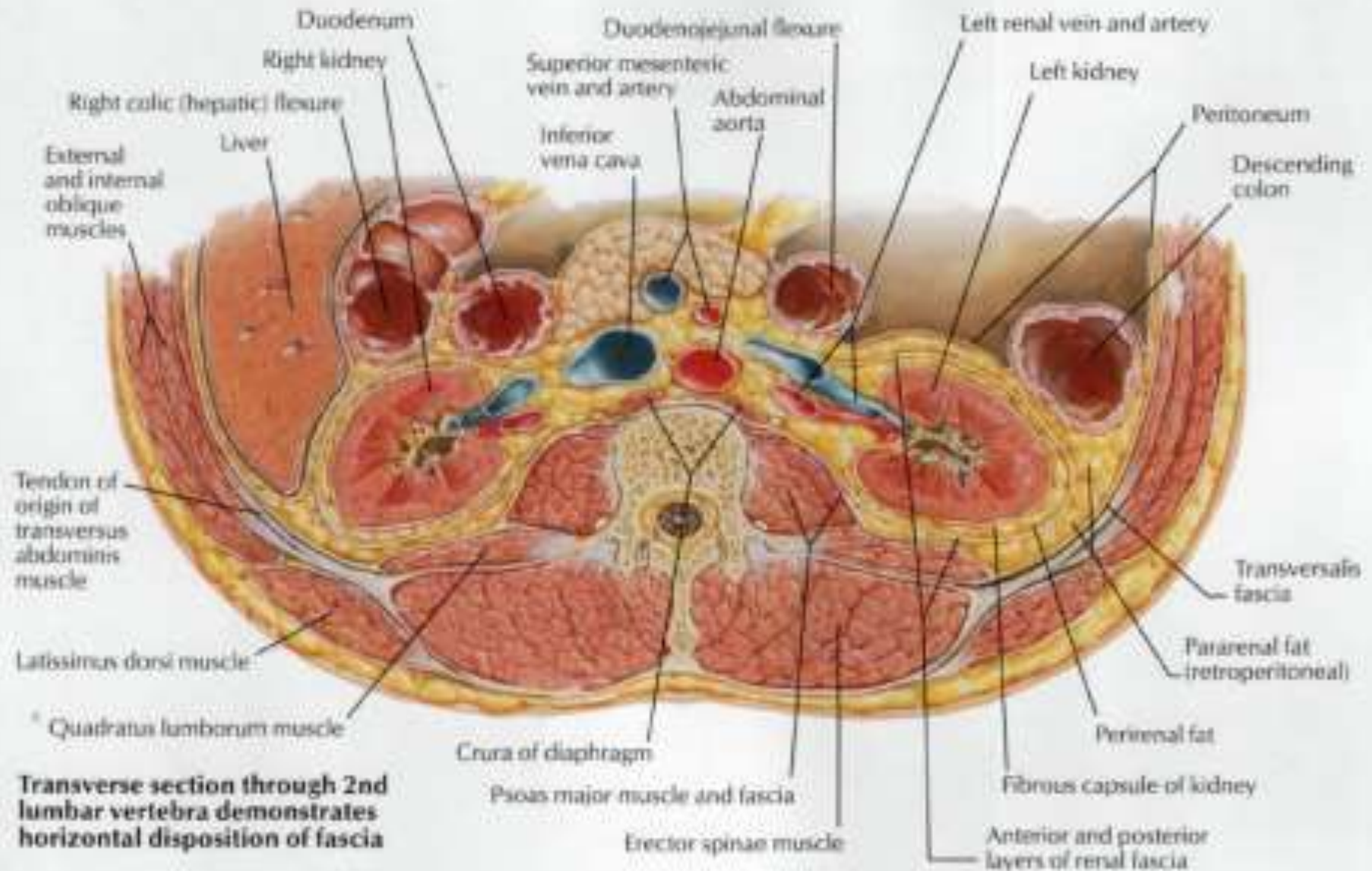

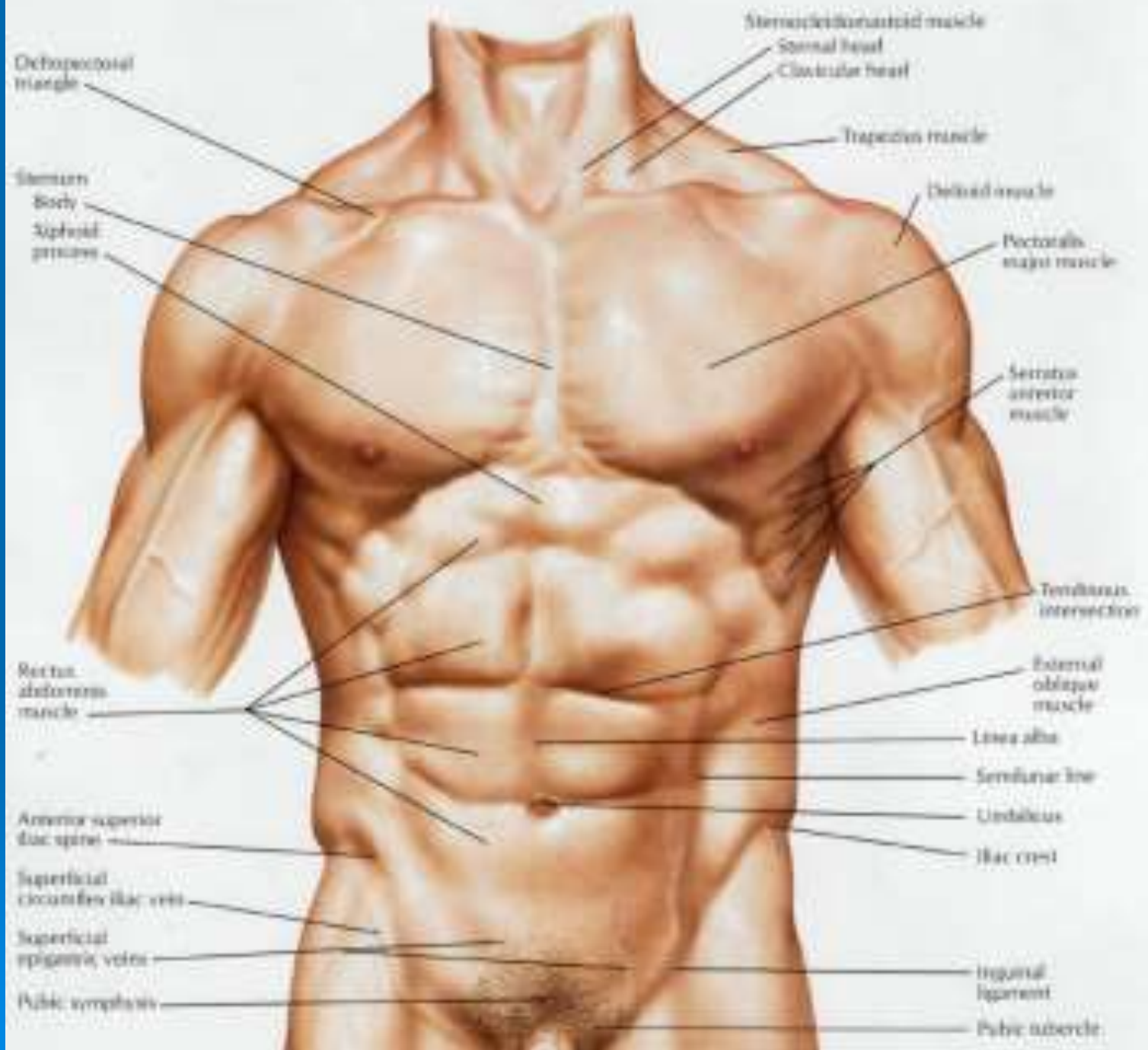

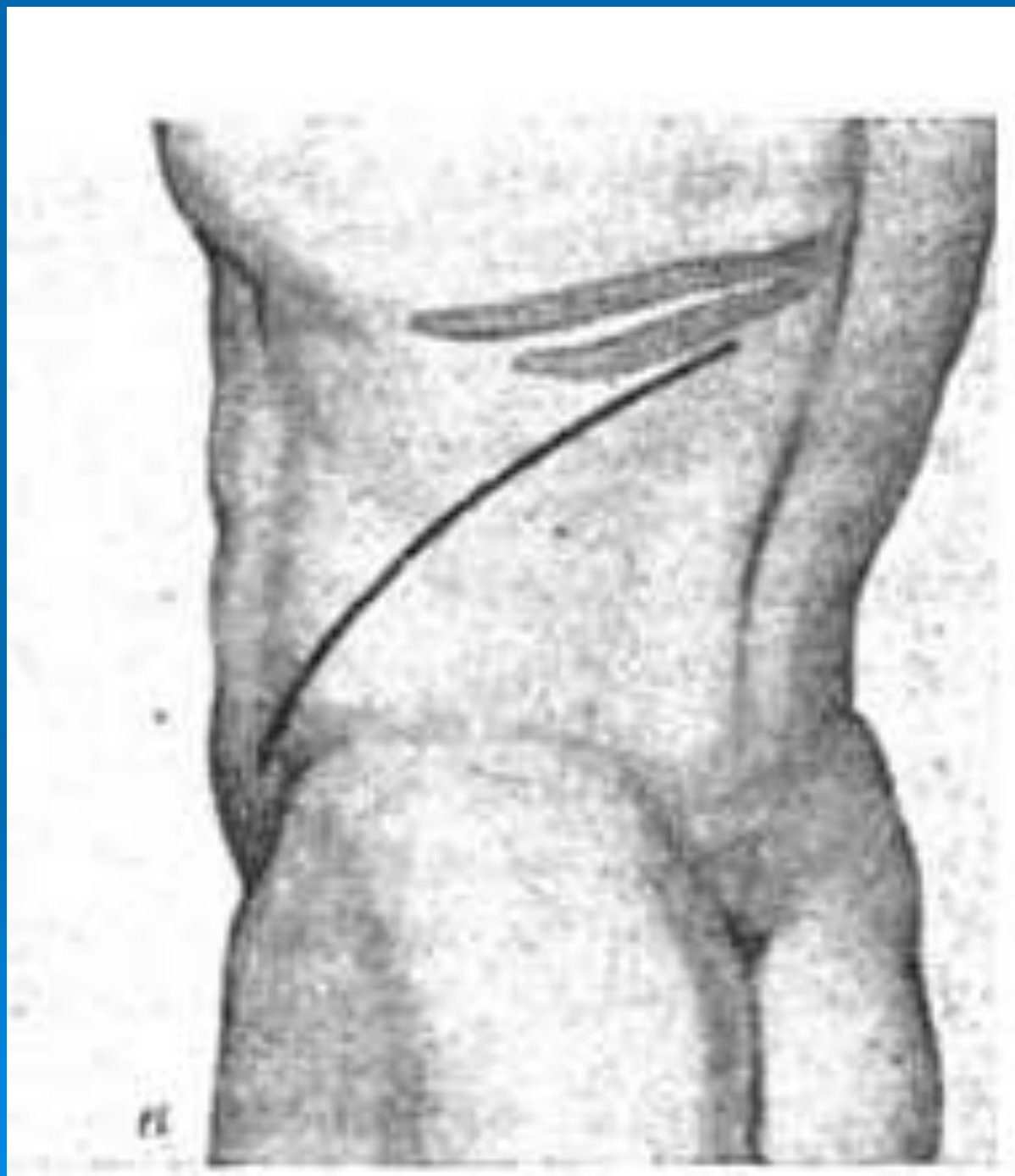

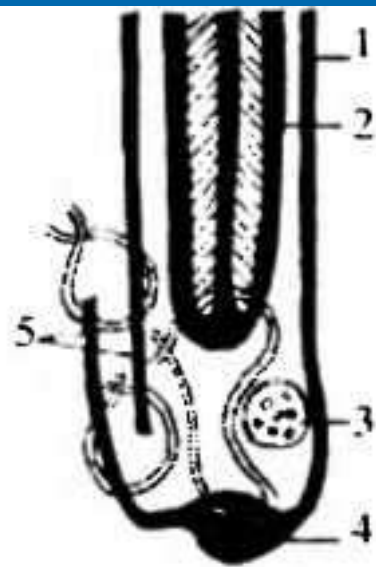

a



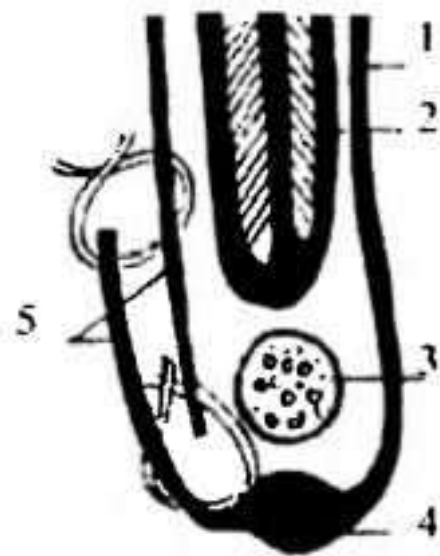

b



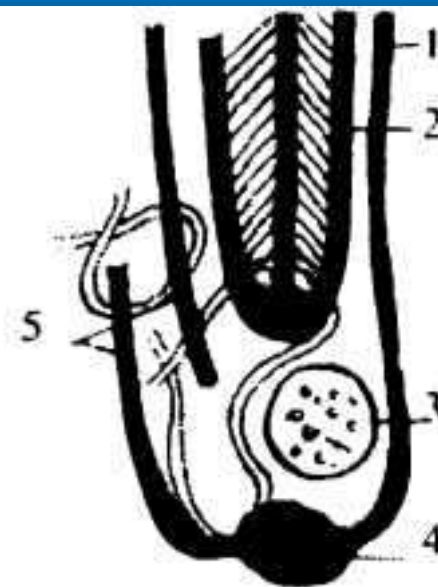

b



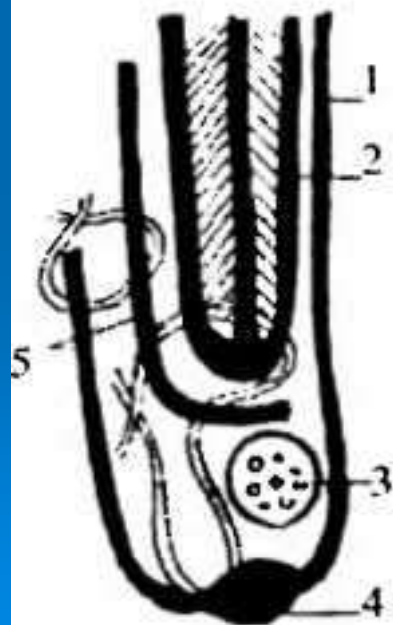

c



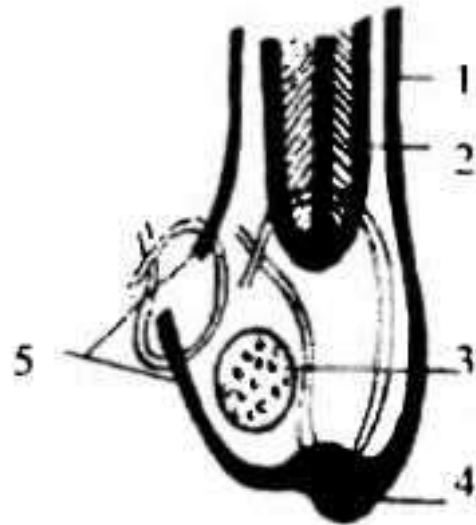

d



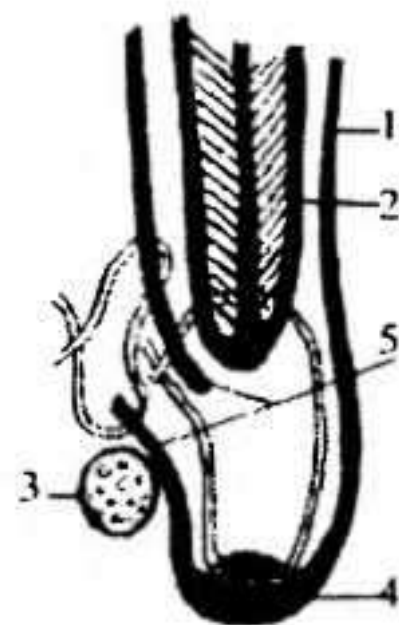

e



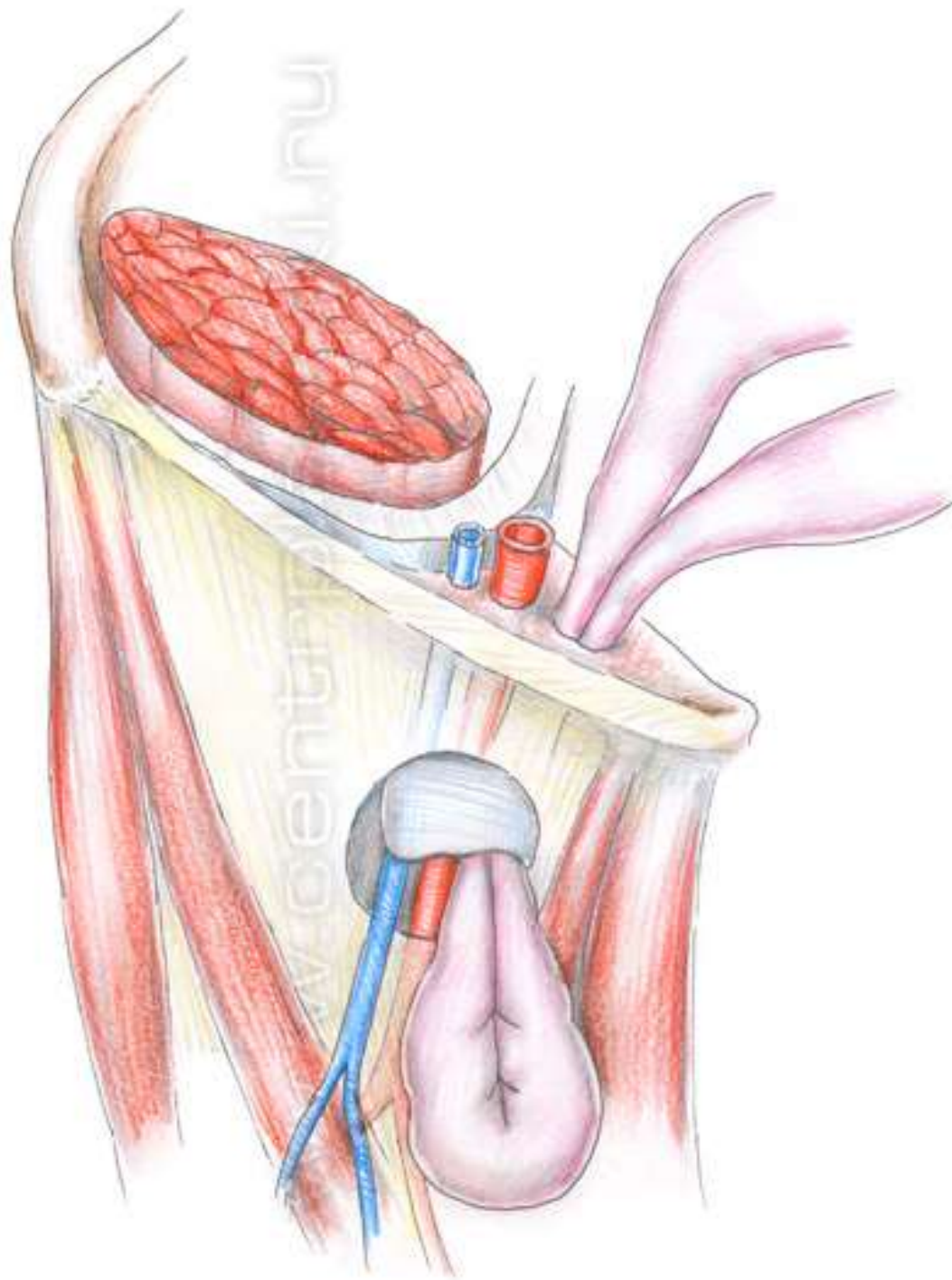

Література

- Оперативна хірургія і топографічна анатомія; за ред. М.С.Скрипнікова. — К.: Вища школа, 2000.
- Оперативна хірургія і топографічна анатомія; за ред. М.П.Ковальського. — К.: Медицина, 2010.
- Кованов В.В. Оперативная хирургия и топографическая анатомия / В.В.Кованов. — М.: Медицина, 1978.
- Оперативная хирургия и топографическая анатомия; под ред. Островерхова Г.Е. — Ростов-на-Дону, 1998.
- Елизаровский С.И. Оперативная хирургия и топографическая анатомия / С.И.Елизаровский, Р.Н.Калашников. — М., 1979.
- Вишневский А.В. Местное обезболивание по методу ползучего инфильтрата / Вишневский А.В. — М., 1956.
- Матюшин И.Ф. Введение в курс оперативной хирургии и топографической анатомии / И.Ф.Матюшин. — Горький, 1976.
- Томашук И.П. Руководство по оперативной технике для начинающих хирургов / И.П.Томашук, И.И.Томашук. — К.: Из-во Европейского университета, 2001. — 860 с.
- Оперативна хірургія і топографічна анатомія; за ред. К.І.Кульчицького. — К.: Вища школа, 1994. — 464 с.

СПАСИБІ

ЗА УВАГУ!

