

An anatomical illustration of the human abdominal cavity, showing a surgical dissection. The abdominal wall is open, revealing the internal organs. The liver is visible on the right side, and the stomach is on the left. The intestines are shown in a coiled fashion. The illustration is detailed, showing the texture of the organs and the surrounding structures. The text is overlaid in the center of the image.

ХІРУРГІЧНА АНАТОМІЯ ЧЕРЕВНОЇ ПОРОЖНИНИ

МІНІСТЕРСТВО ОХОРОНИ ЗДОРОВ'Я УКРАЇНИ
ПОЛТАВСЬКИЙ ДЕРЖАВНИЙ МЕДИЧНИЙ УНІВЕРСИТЕТ
КАФЕДРА АНАТОМІЇ З КЛІНІЧНОЮ АНАТОМІЄЮ
ТА ОПЕРАТИВНОЮ ХІРУРГІЄЮ

Лекція

Хірургічна анатомія черевної порожнини

Полтава-2024

➤ План лекції

- Топографічна анатомія органів черевної порожнини. Топографія черевної порожнини, очеревини (синуси, сумки, заутки, зв'язки).
- Топографія печінки, шлунка, селезінки, тонкої і товстої кишок.
- Принципи черевної хірургії. Кишкові шви. Види співусть. Операції на кишках.
- Операції на шлунку, печінці, позапечінкових жовчних шляхах.
- Видалення червоподібного відростка. Накладання штучного відхідника.

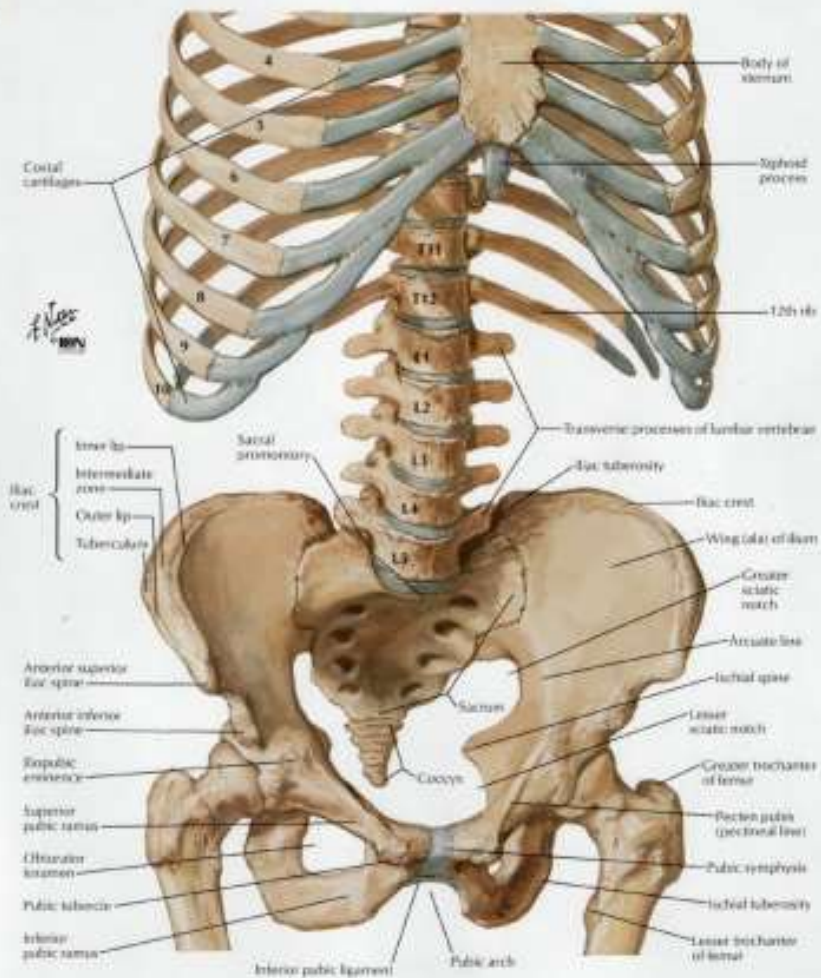

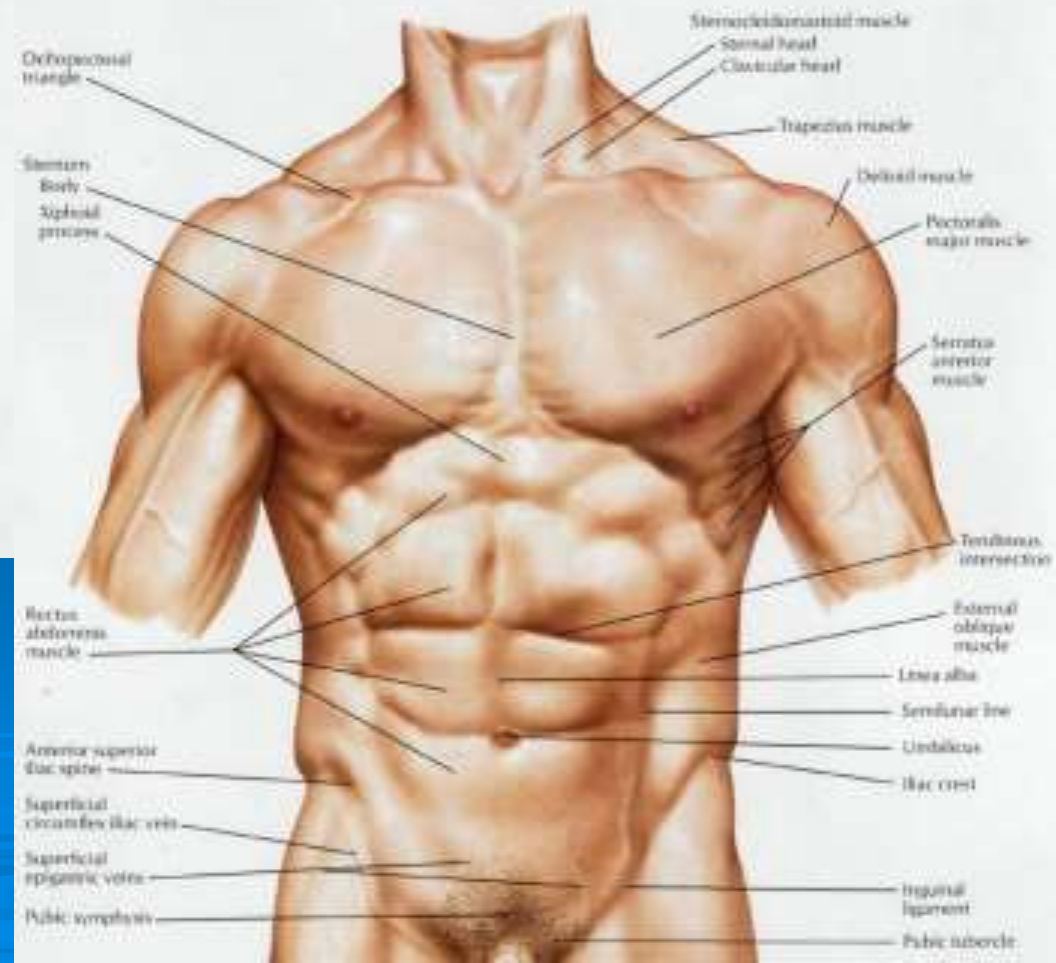

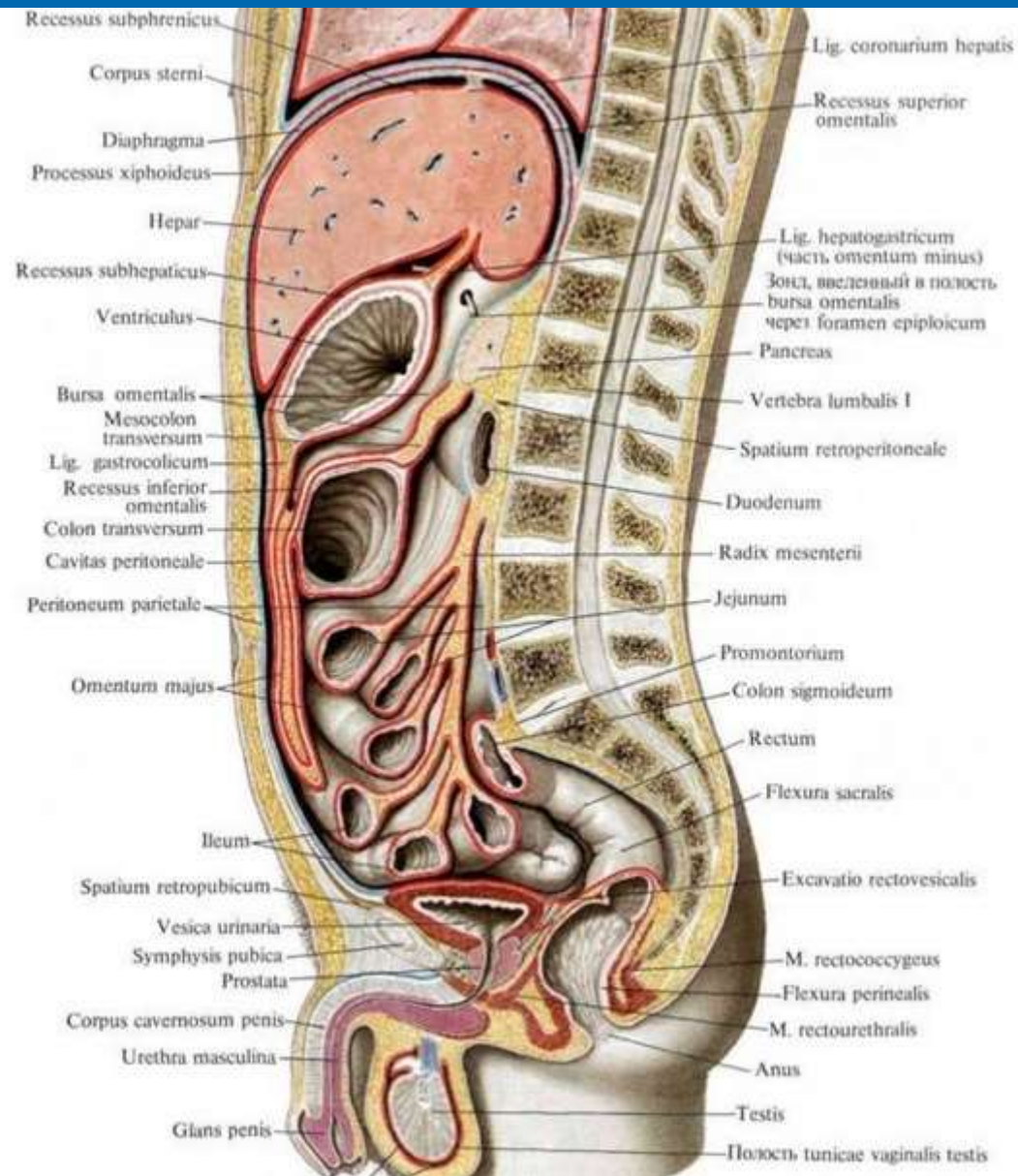

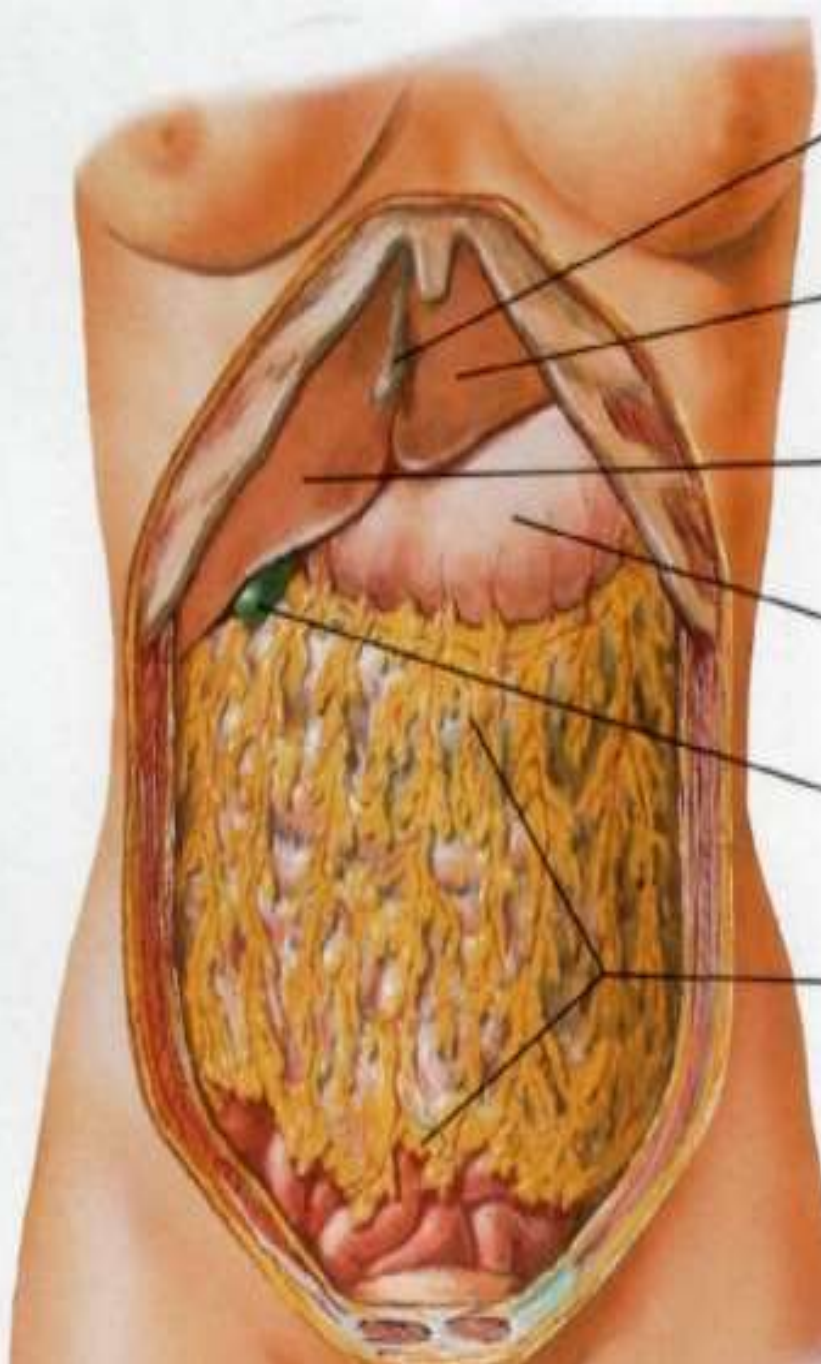

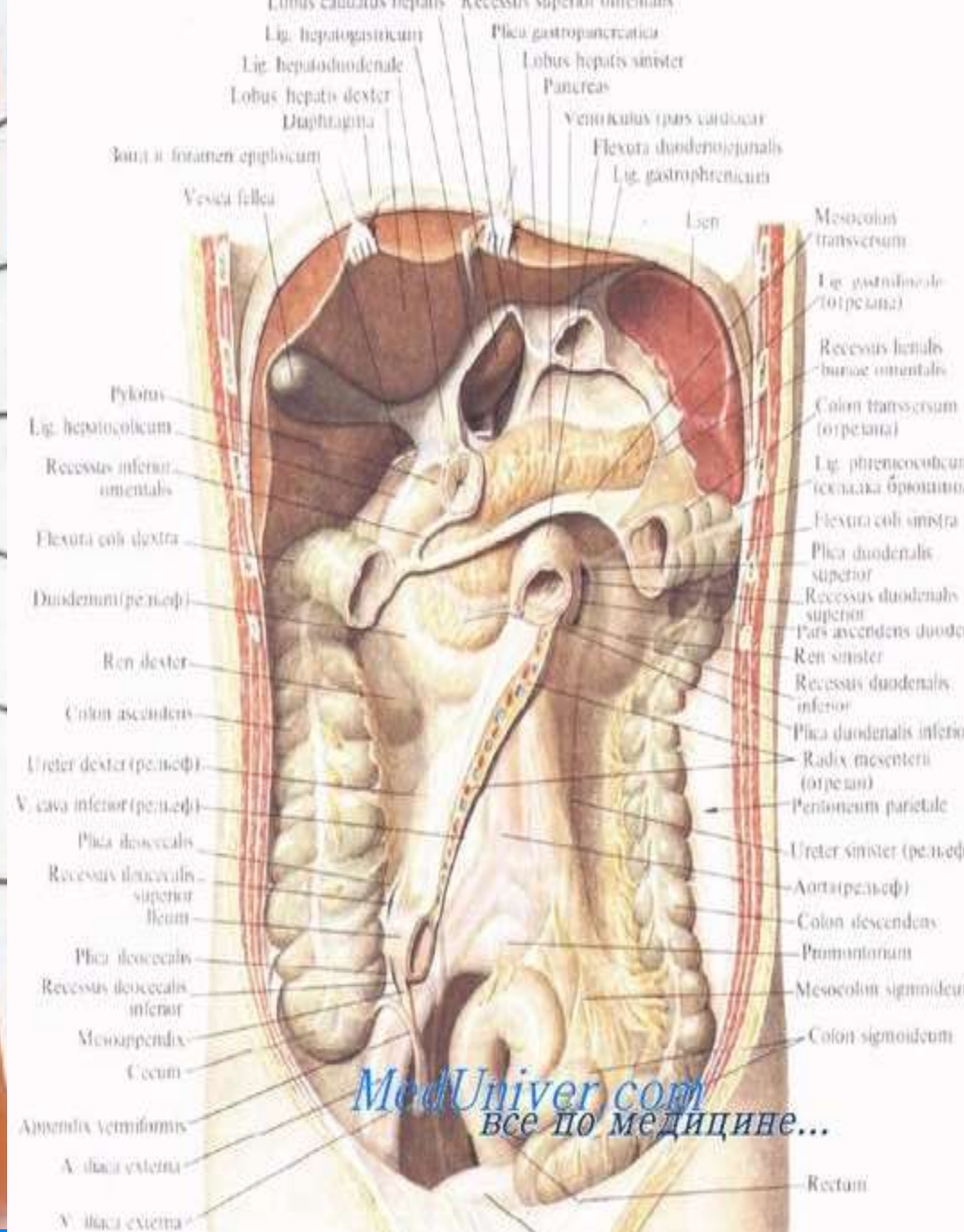

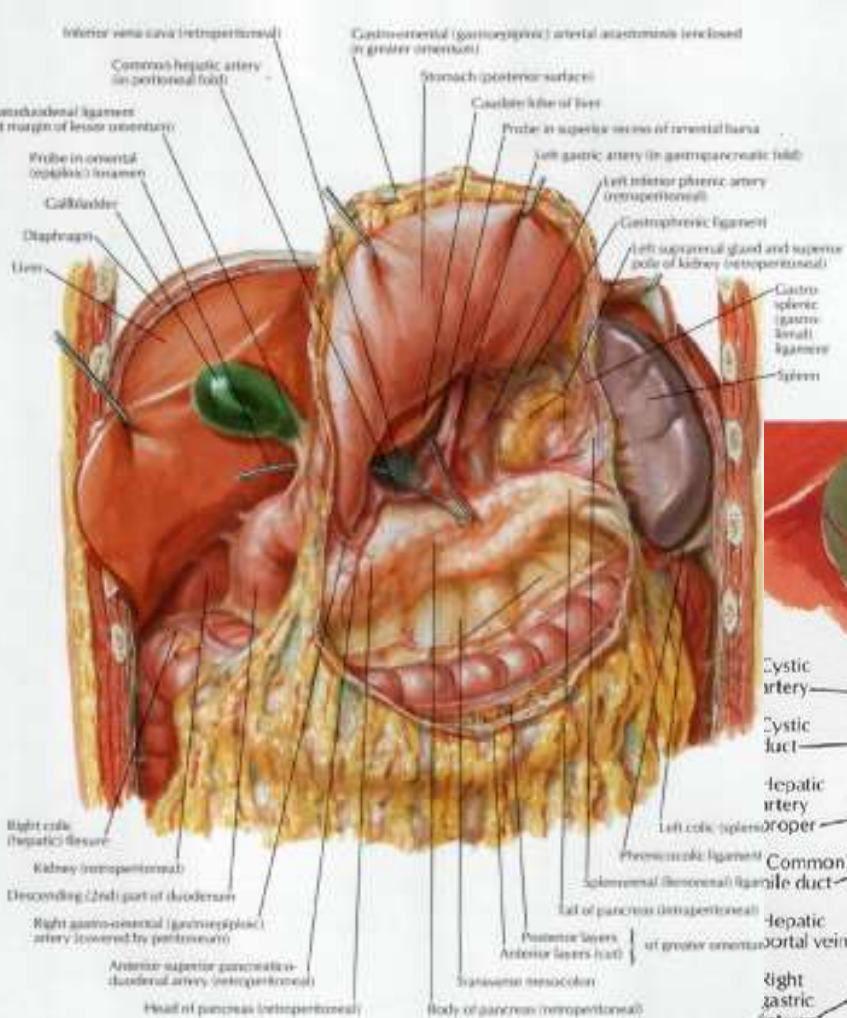

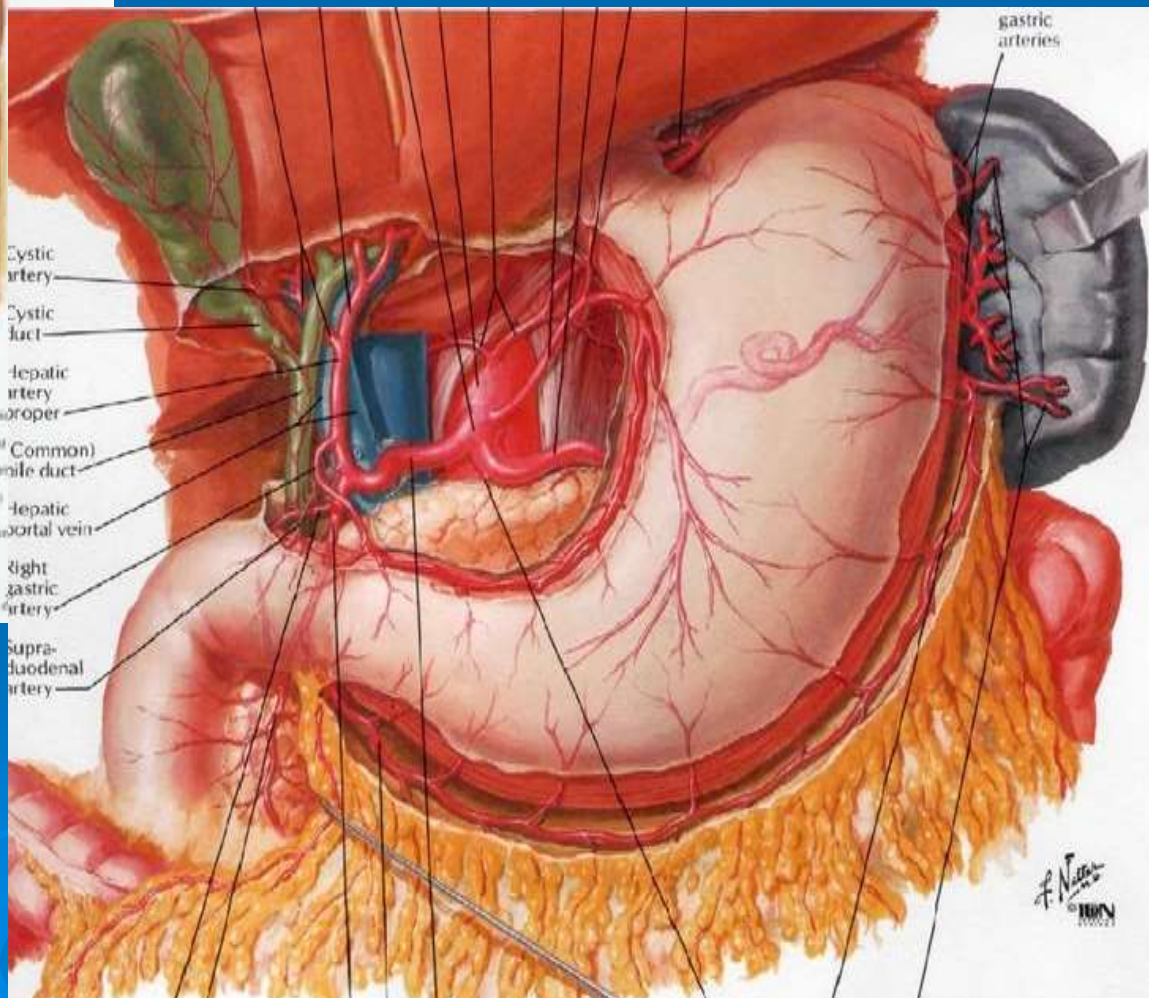

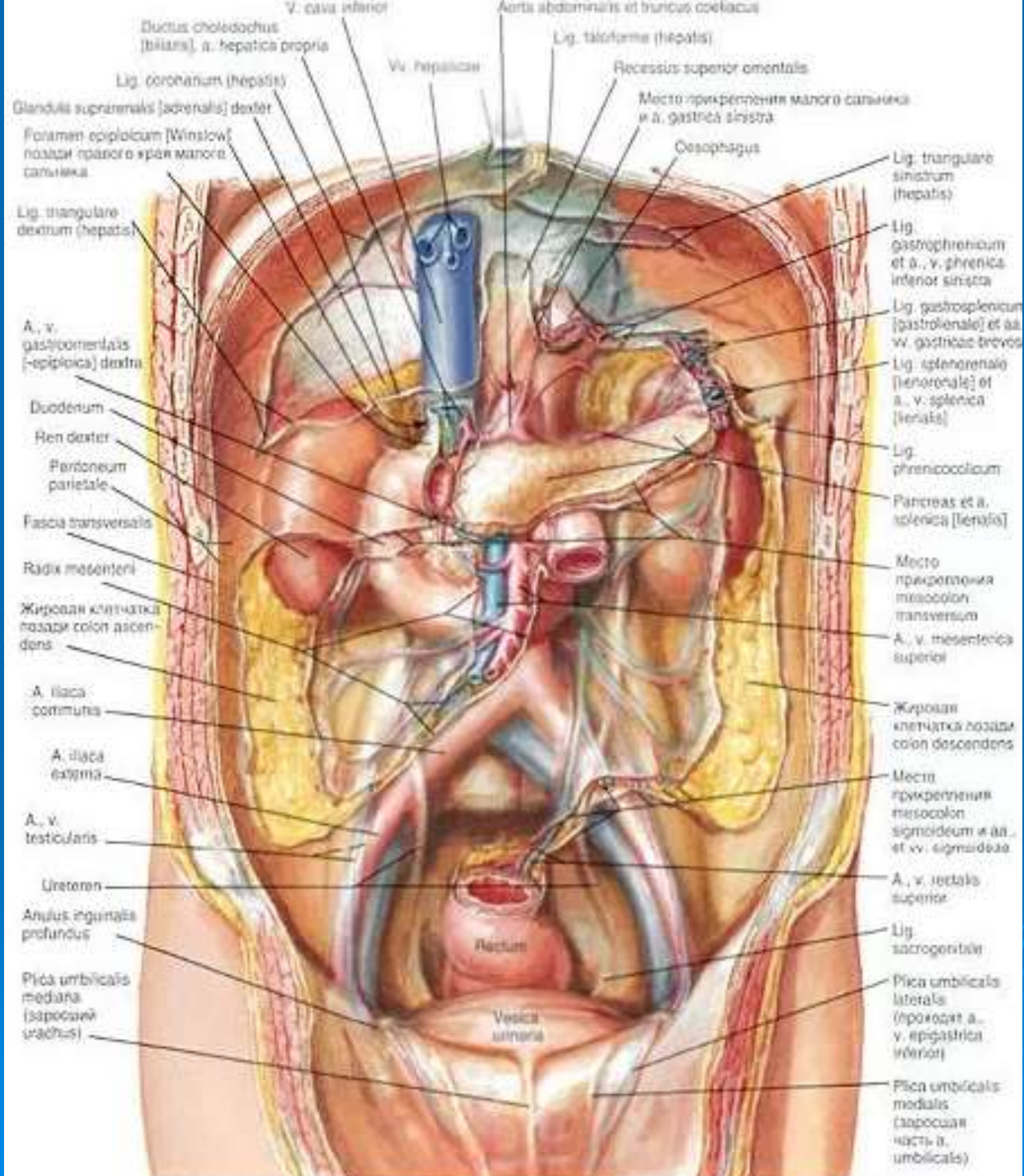

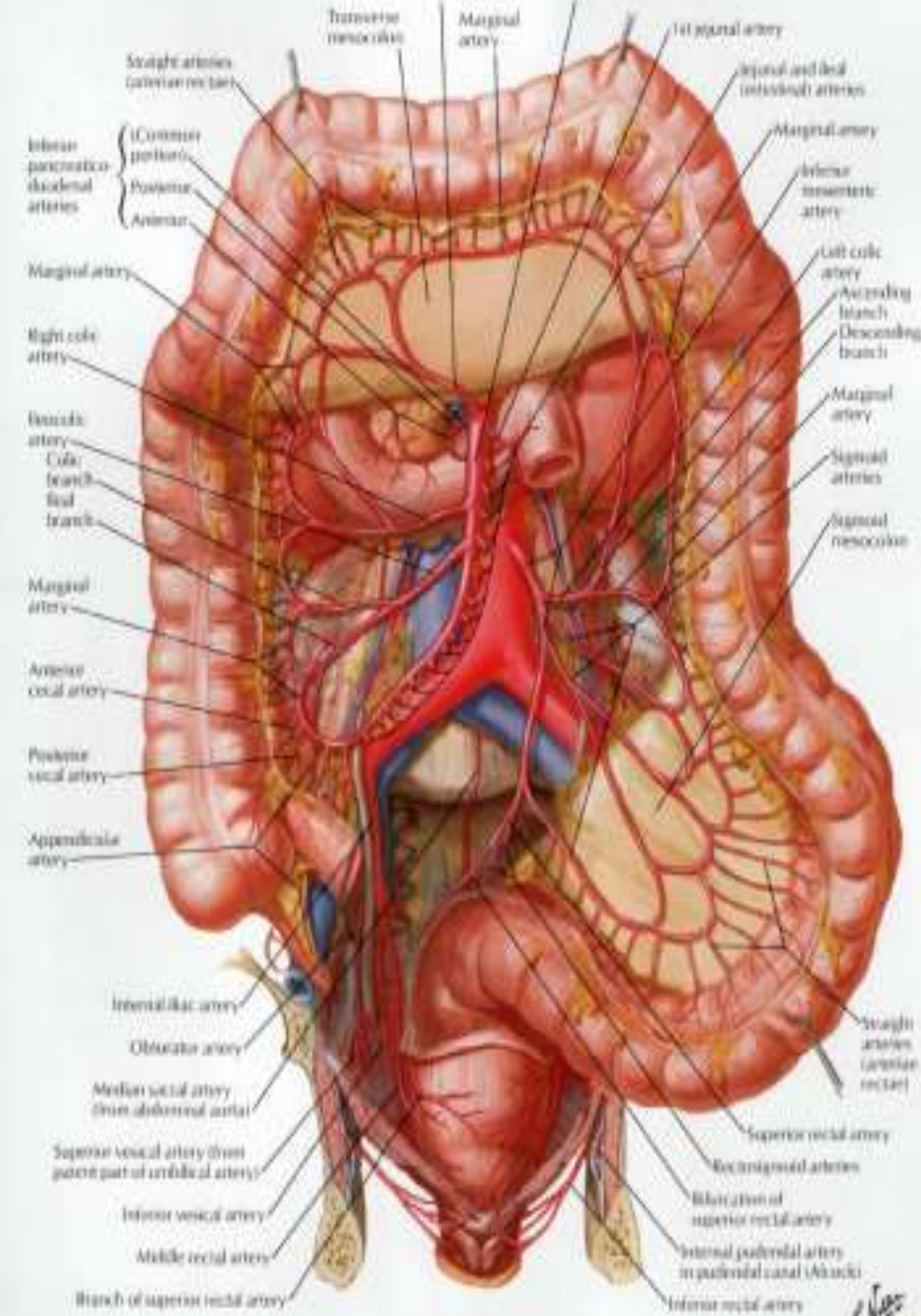

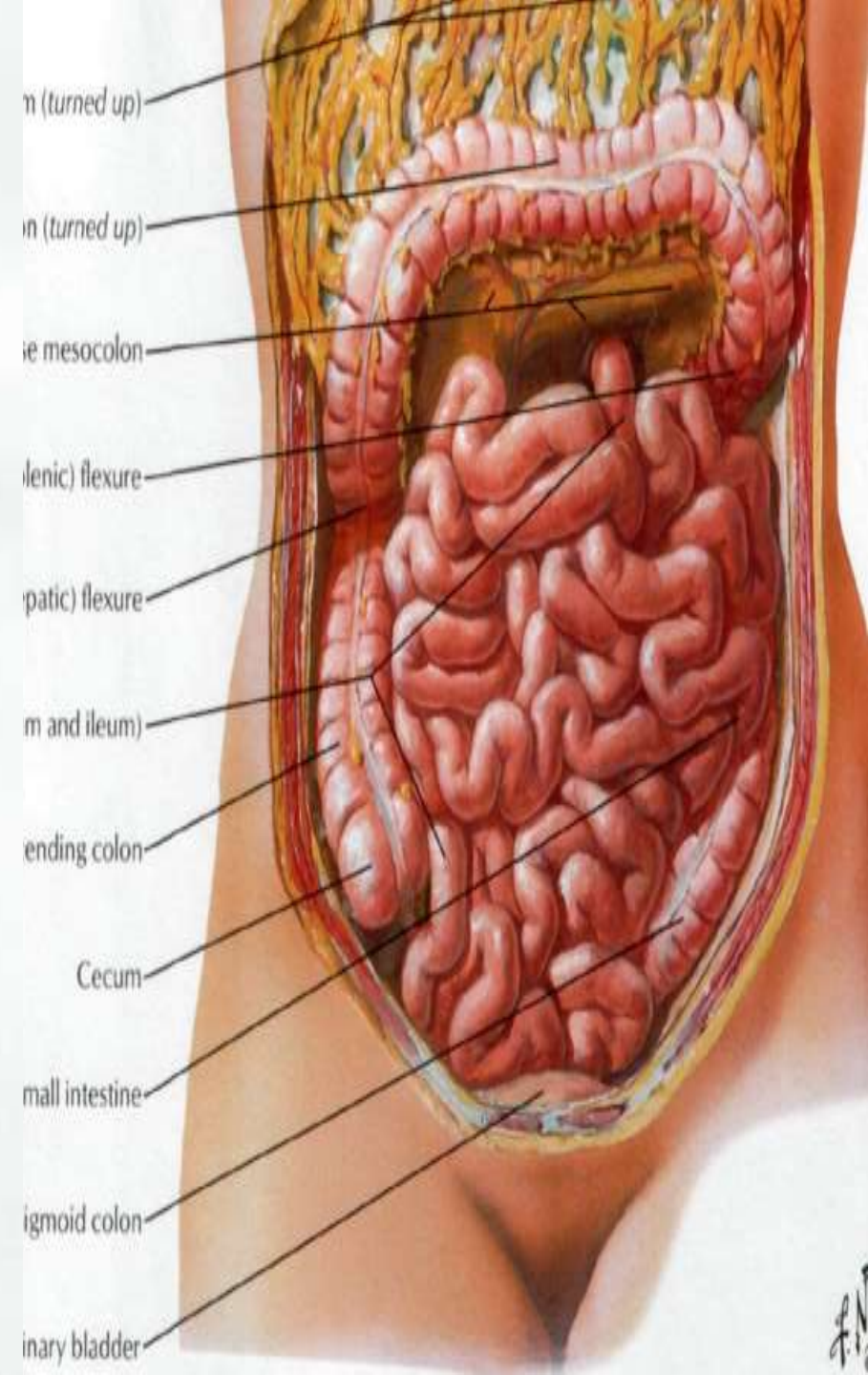

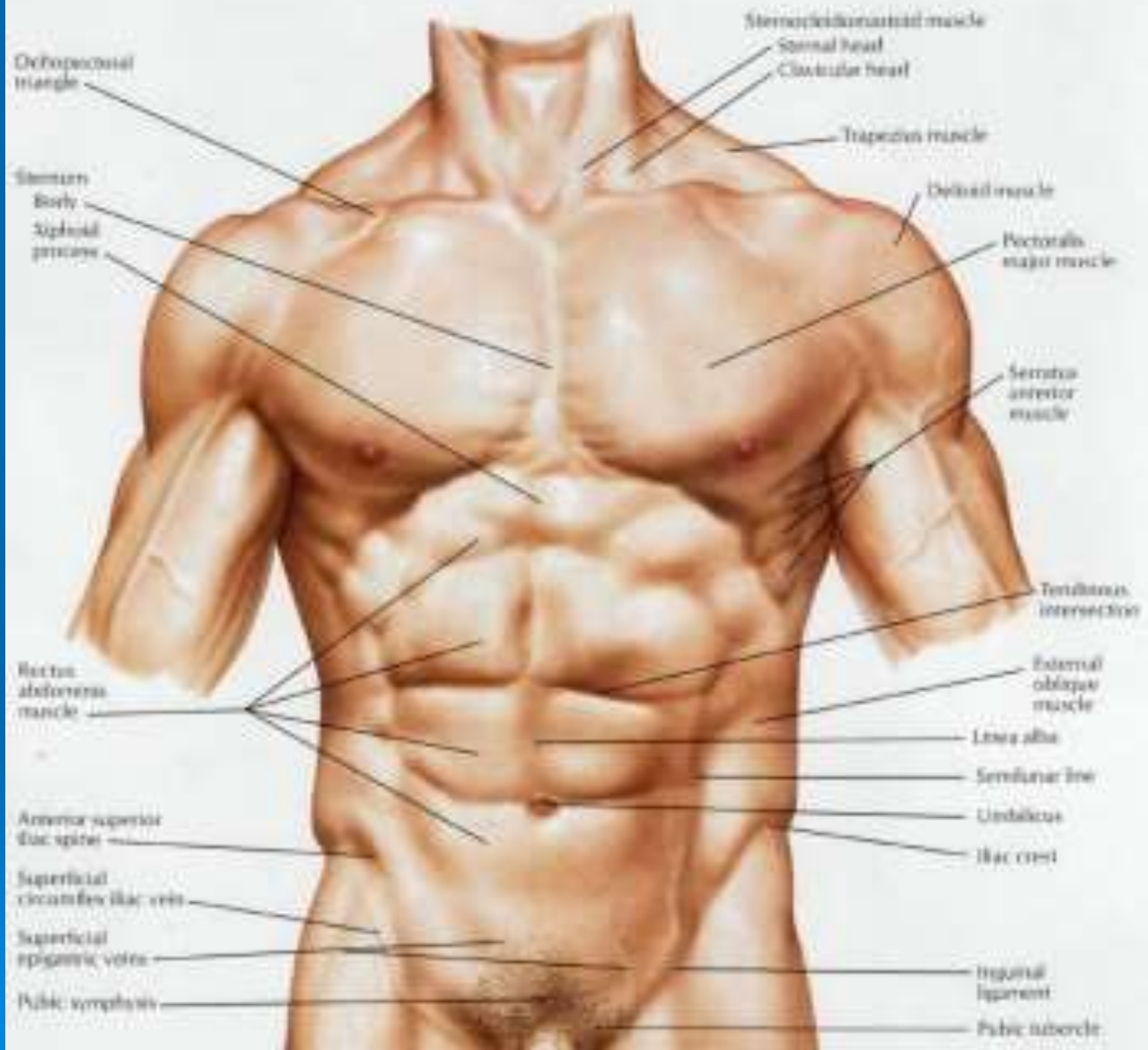

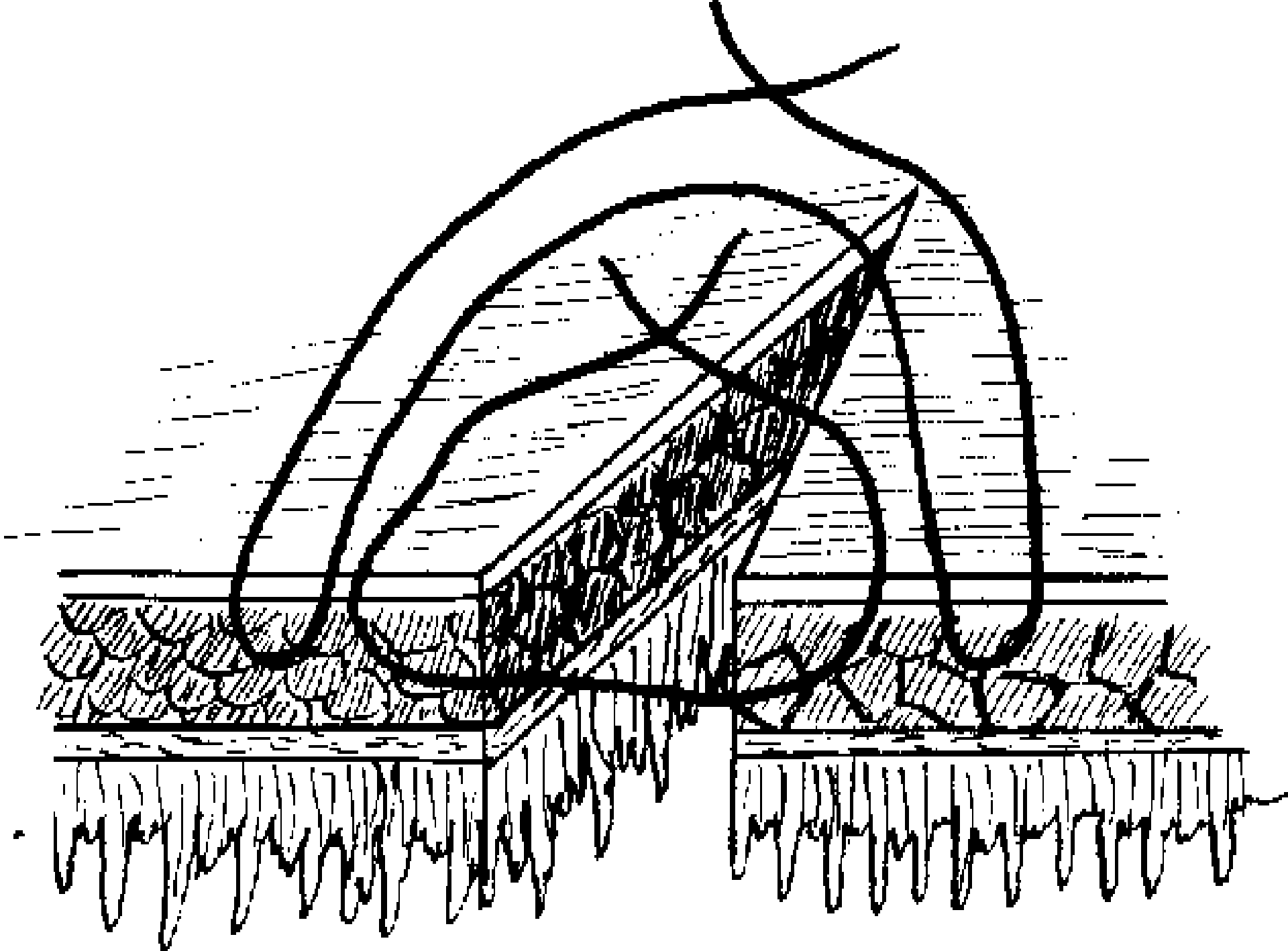

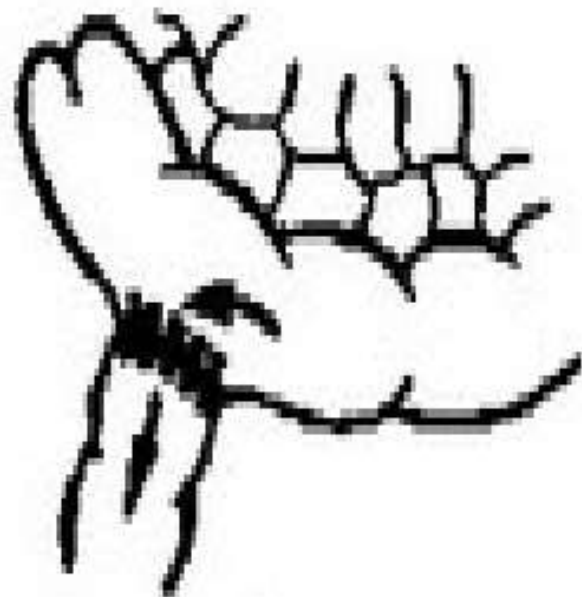

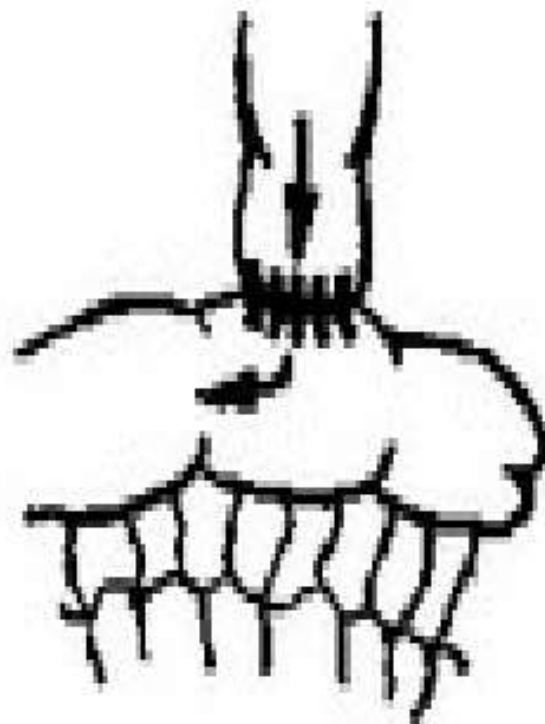

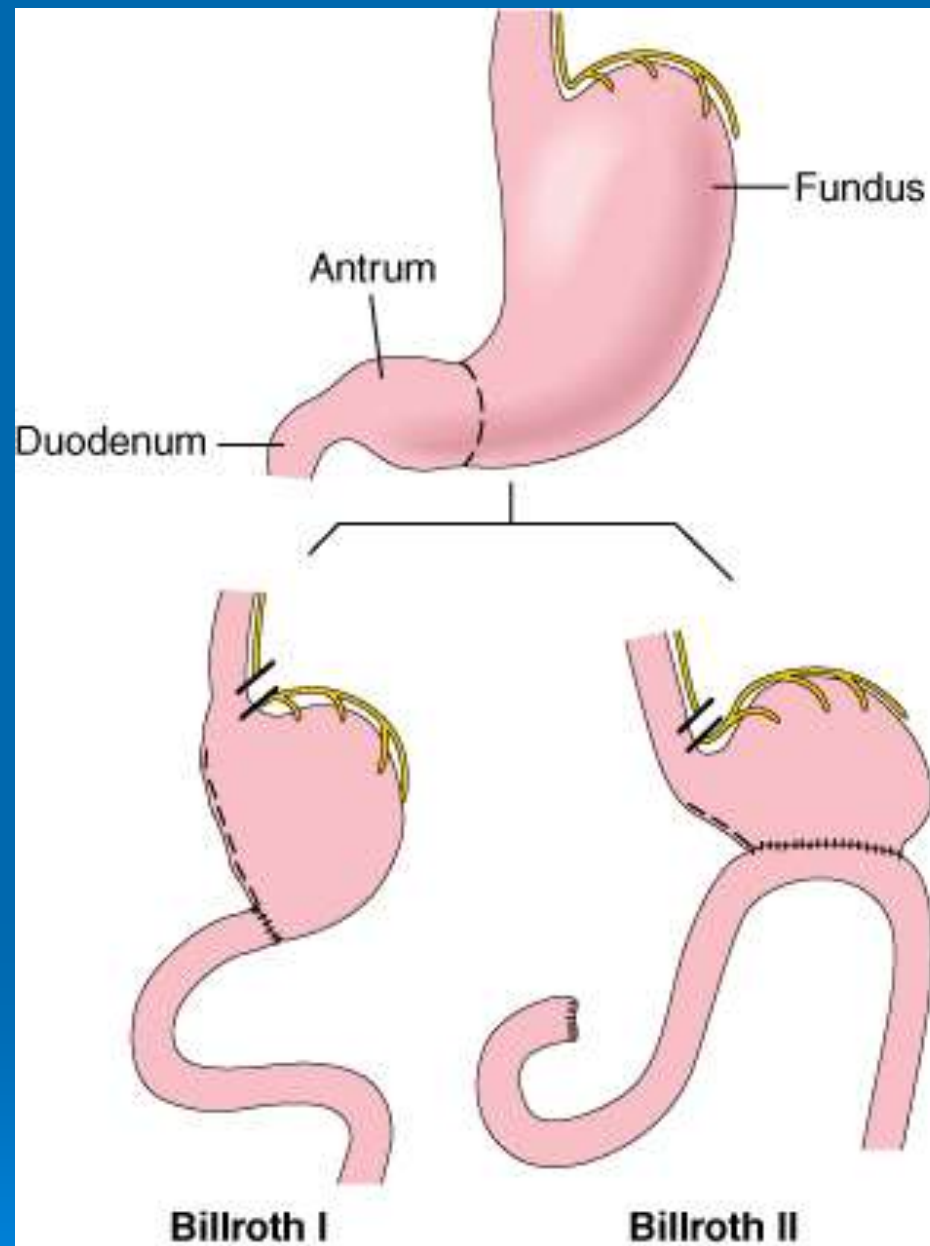

Source: Fauci AS, Kasper DL, Braunwald E, Hauser SL, Longo DL, Jameson JL, Loscalzo J: *Harrison's Principles of Internal Medicine*, 17th Edition: <http://www.accessmedicine.com>

Copyright © The McGraw-Hill Companies, Inc. All rights reserved.





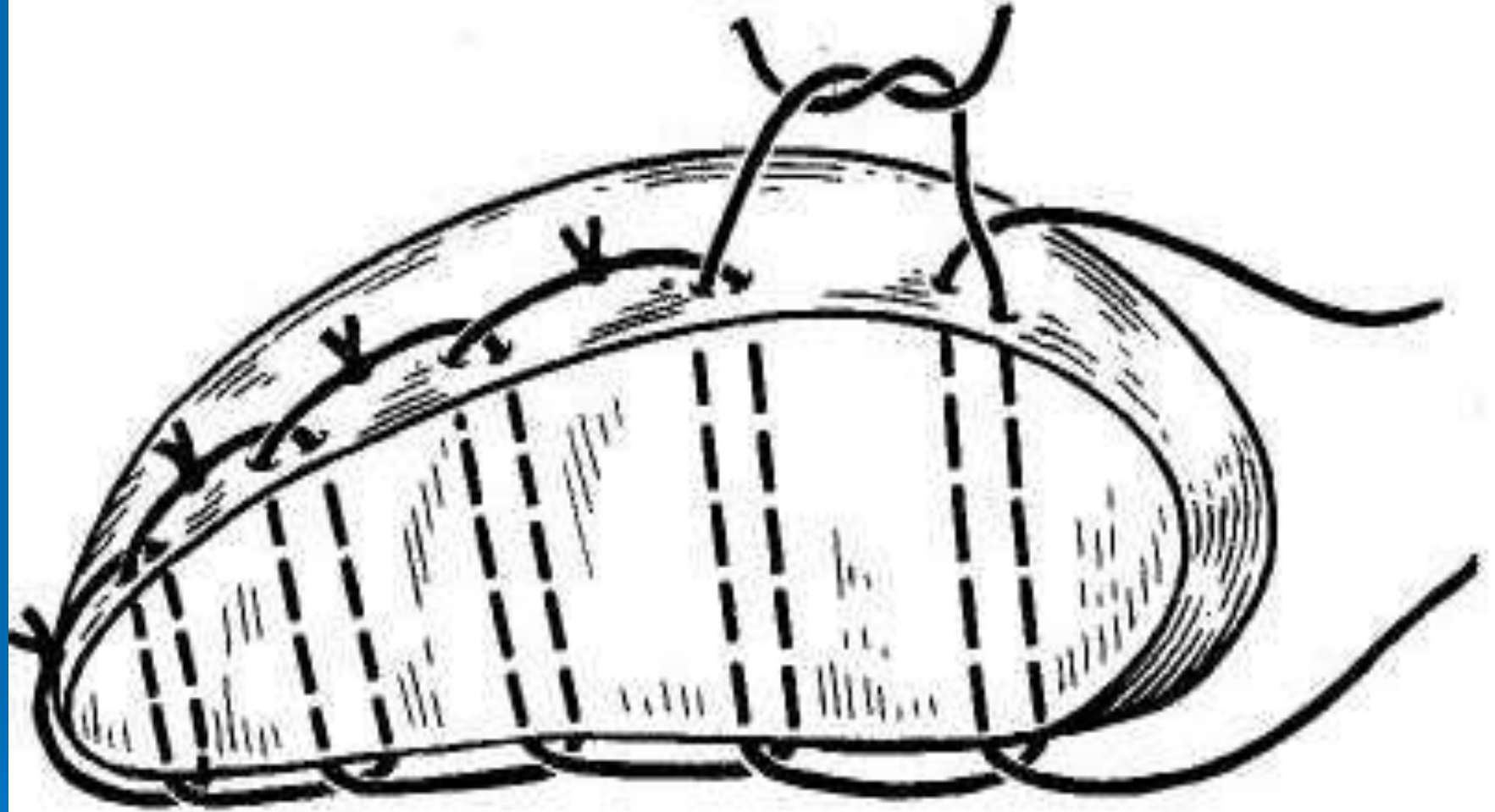

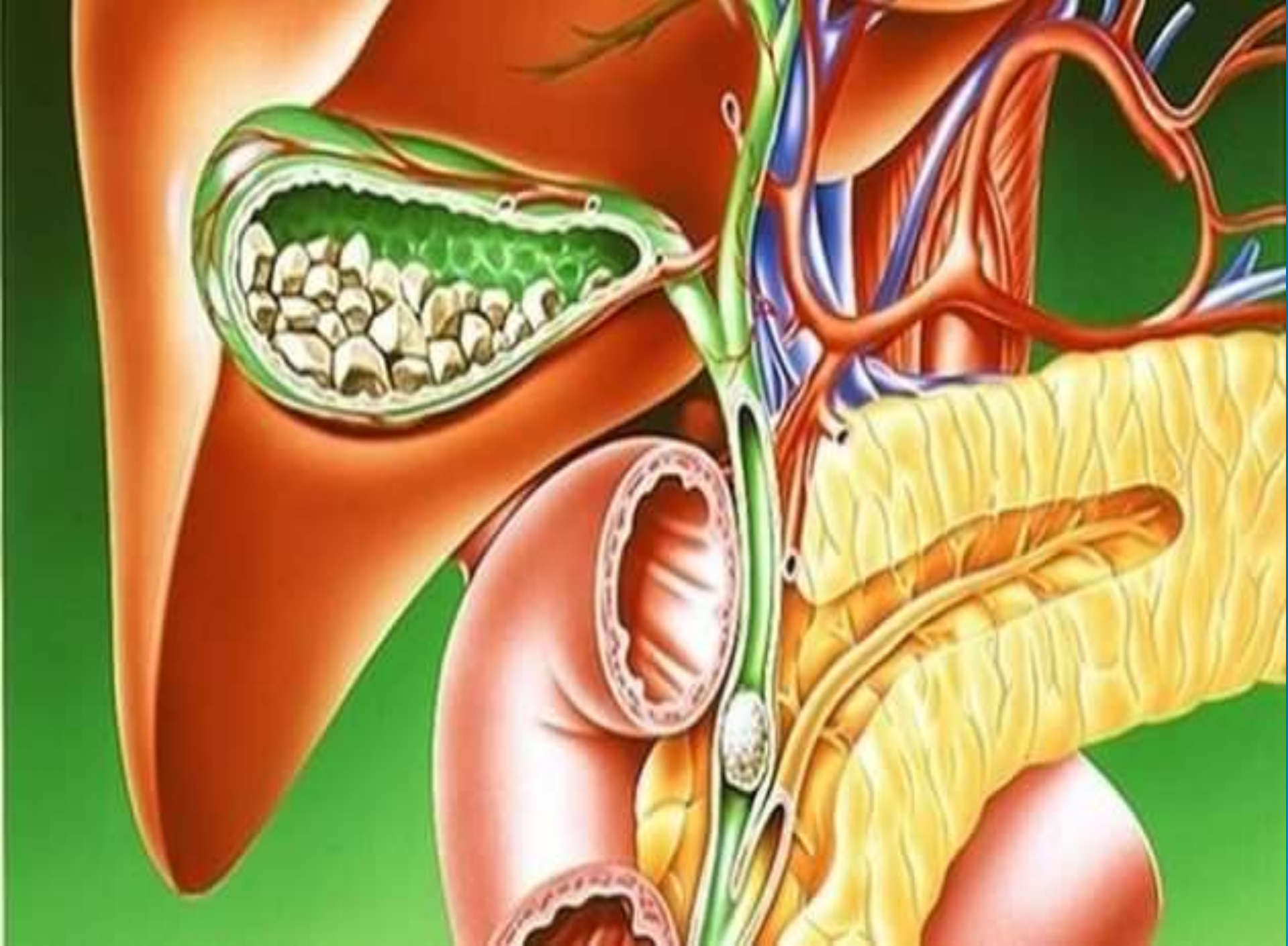

“Відкрита” апендектомія: перев’язка брижі апендикса



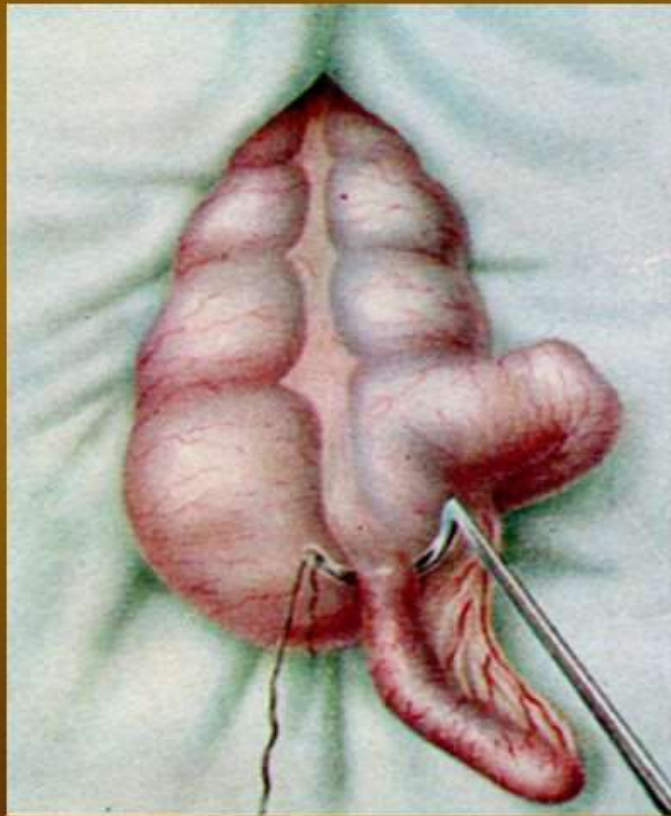

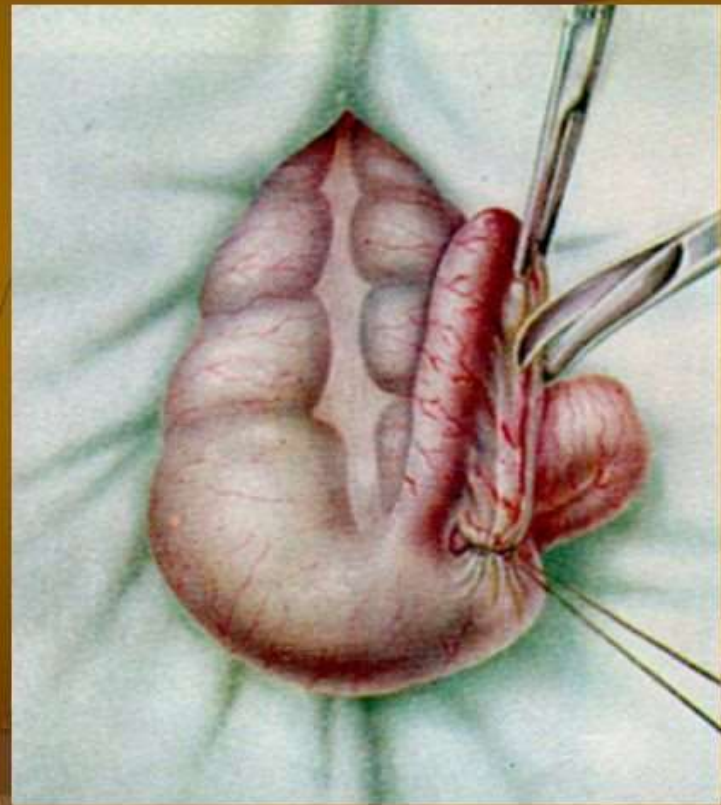

Література

- Оперативна хірургія і топографічна анатомія; за ред. М.С.Скрипнікова. — К.: Вища школа, 2000.
- Оперативна хірургія і топографічна анатомія; за ред. М.П.Ковальського. — К.: Медицина, 2010.
- Кованов В.В. Оперативная хирургия и топографическая анатомия / В.В.Кованов. — М.: Медицина, 1978.
- Оперативная хирургия и топографическая анатомия; под ред. Островерхова Г.Е. — Ростов-на-Дону, 1998.
- Елизаровский С.И. Оперативная хирургия и топографическая анатомия / С.И.Елизаровский, Р.Н.Калашников. — М., 1979.
- Вишневский А.В. Местное обезболивание по методу ползучего инфильтрата / Вишневский А.В. — М., 1956.
- Матюшин И.Ф. Введение в курс оперативной хирургии и топографической анатомии / И.Ф.Матюшин. — Горький, 1976.
- Томашук И.П. Руководство по оперативной технике для начинающих хирургов / И.П.Томашук, И.И.Томашук. — К.: Из-во Европейского университета, 2001. — 860 с.
- Оперативна хірургія і топографічна анатомія; за ред. К.І.Кульчицького. — К.: Вища школа, 1994. — 464 с.

СПАСИБІ

ЗА УВАГУ!

