ХІРУРГІЧНА



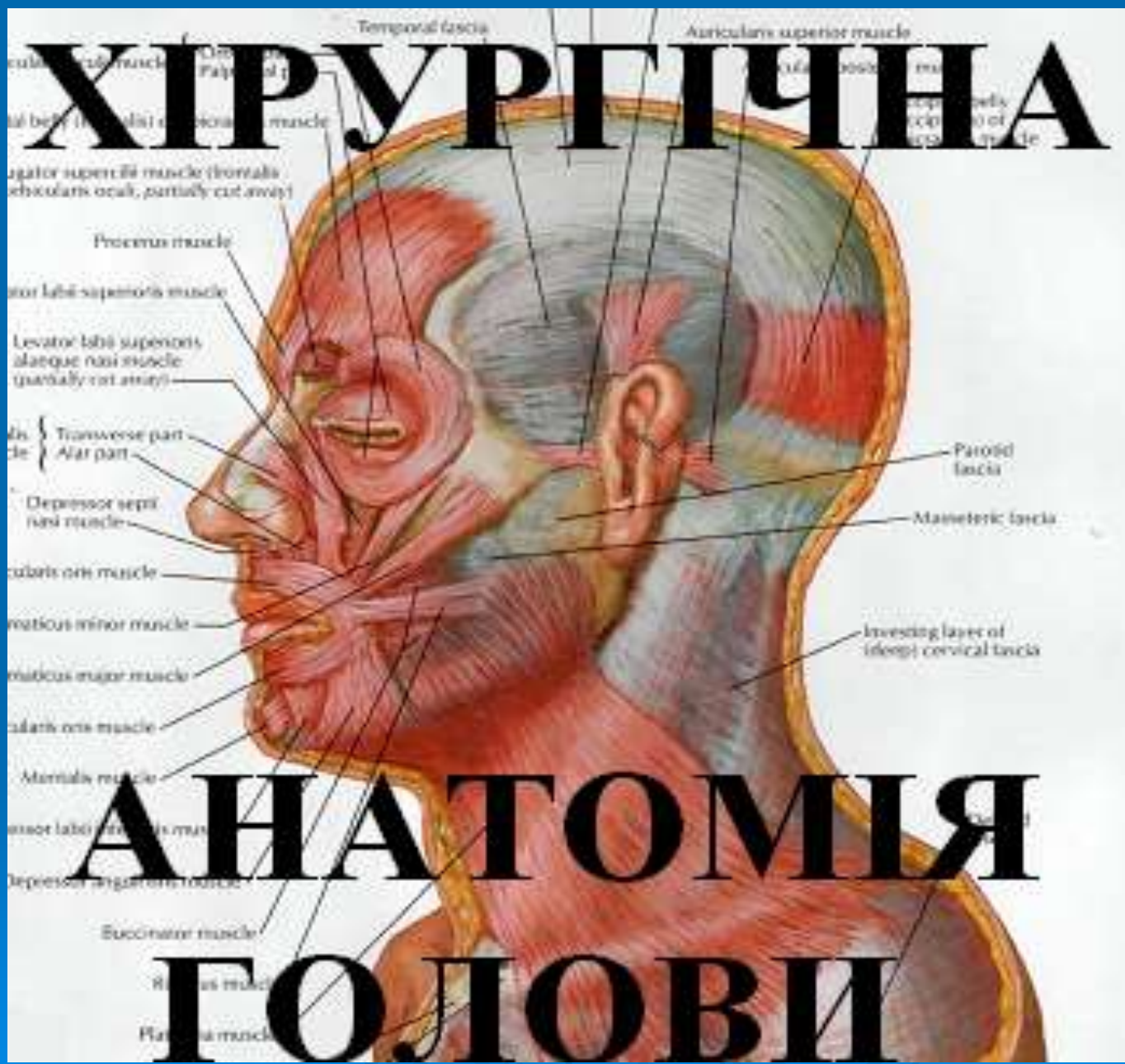

АНАТОМІЯ ГОЛОВИ

ПОЛТАВСЬКИЙ ДЕРЖАВНИЙ МЕДИЧНИЙ УНІВЕРСИТЕТ
КАФЕДРА АНАТОМІЇ З КЛІНІЧНОЮ АНАТОМІЄЮ ТА
ОПЕРАТИВНОЮ ХІРУРГІЄЮ

Лекція

Клінічна анатомія та оперативна хірургія лицевого відділу голови

Полтава-2023

План лекції

- Межі та розміри голови.
- Поділ голови на відділи і ділянки.
- Межі лицевого відділу голови, поділ на ділянки.
- Хірургічна анатомія судин і нервів обличчя.
- Окремі ділянки лицевого відділу голови.
- Операції на лицевому відділі черепа.

Клінічна анатомія та оперативна хірургія лицевого відділу голови

Межі, відділи та ділянки лицевого відділу голови



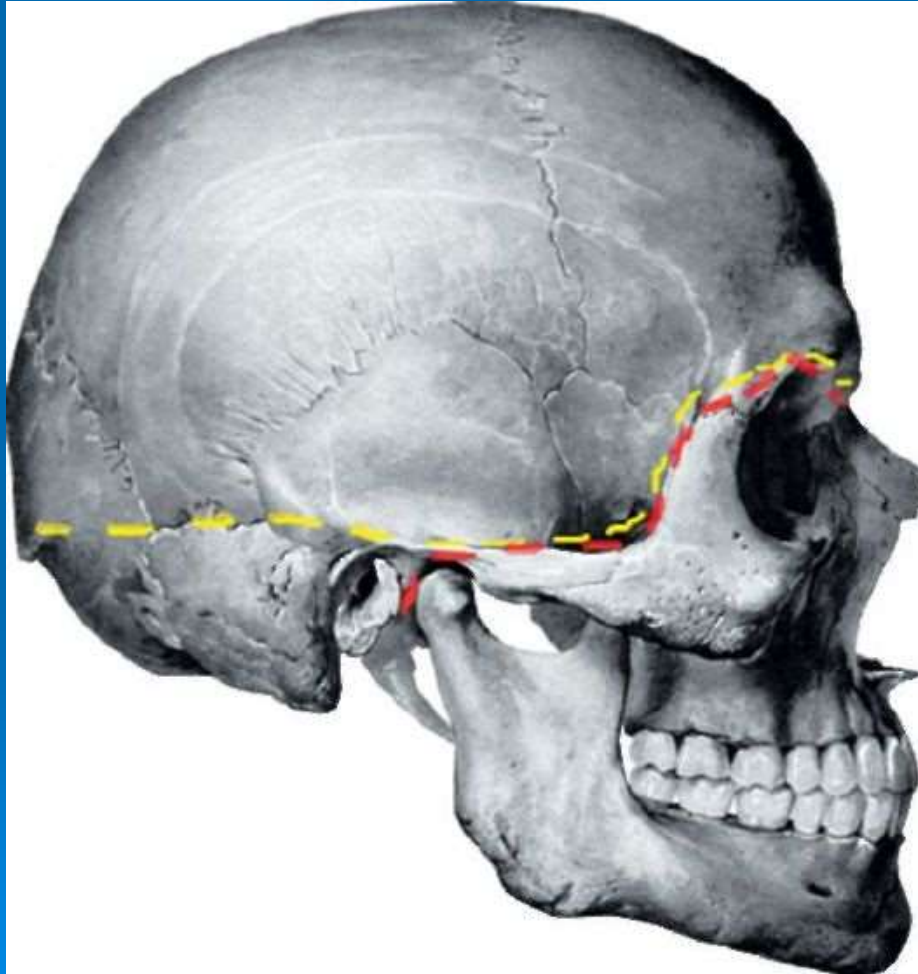

Межі, відділи та ділянки лицевого відділу голови

Верхня межа лиця проходить по верхньому краю очниці, очноямковій поверхні виличної кістки і виличній дузі до зовнішнього слухового отвору.

Нижня межа проходить по гілці нижньої щелепи і її основі (basis mandibulae).

Кістковий скелет лицевого відділу черепа складається з 14 кісток. Парних кісток 6: носові, слізні, виличні, верхньощелепні, нижні носові раковини, піднебінні.

Непарні кістки: нижня щелепа і леміш (vomer).

Всі кістки лицевого черепа з'єднані між собою нерухомо. Виняток становить лише нижня щелепа, яка зчленовується зі скроневиими кістками двома скронево-нижньощелепними суглобами (articulationes temporomandibularis).

На лиці закладені рецептори зорового, нюхового та смакового аналізаторів і знаходяться початкові відділи органів травлення і дихання.

Шкіра обличчя тонка, особливо в ділянці повік. Вона має значну кількість сальних і потових залоз; еластична і пружна. У більшості ділянок лиця шкіра легко зміщується; виняток становлять спинка і крила носа, верхня повіка і вушна раковина, де жирова клітковина відсутня. Добре кровопостачання і рухливість шкіри створюють сприятливі умови для викроювання і загоснення клаптів при пластичних операціях на обличчі.

Підшкірна клітковина добре виражена, що дозволяє порівняно вільно поширюватися гематомам і гнійним процесам.

Глибше, під фасціями лиця, знаходяться м'язи, які за своїм походженням, топографо-анатомічним положенням і функціями поділяються на дві групи: **мімічні і жувальні**.



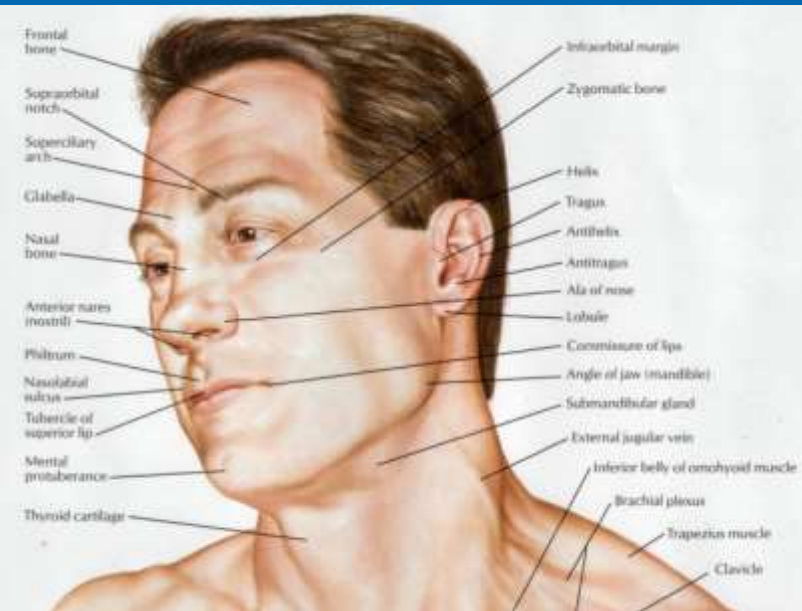

Неттер Ф. Атлас анатомії людини / Ф.Неттер. – Львів: Наутилус, 2004. – 592 с.

Бічний відділ лиця

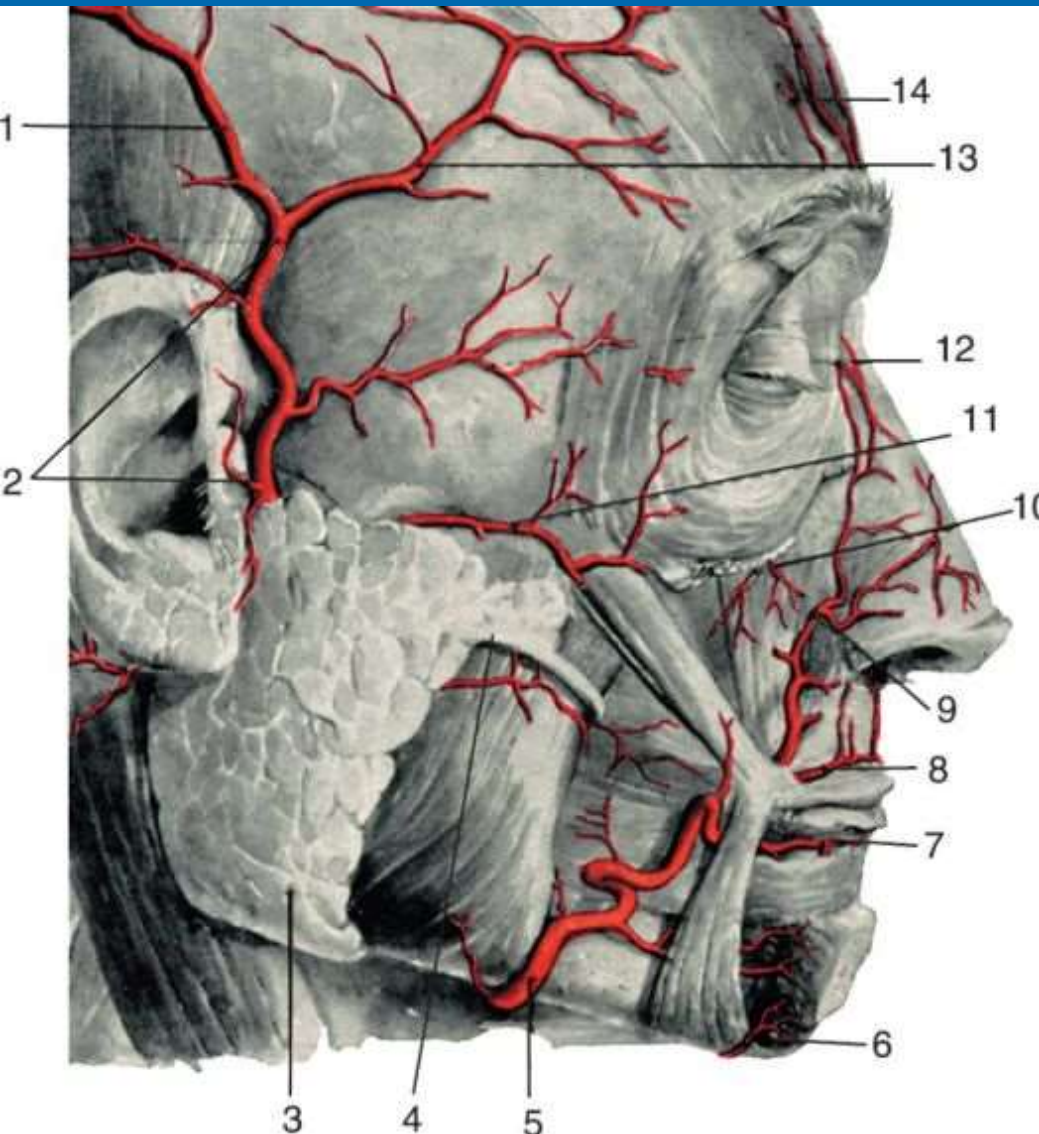

- 1 - ramus parietalis a. temporalis superficialis;
- 2 - a. temporalis superficialis;
- 3 - gl. parotidea;
- 4 - ductus parotideus;
- 5 - a. facialis;
- 6 - a. submentalis;
- 7 - a. labialis inferior;
- 8 - a. labialis superior;
- 9 - a. angularis;
- 10 - a. infraorbitalis;
- 11 - a. transversa faciei;
- 12 - a. dorsalis nasi;
- 13 - ramus frontalis a. temporalis superficialis;
- 14 - a. supraorbitalis

Глибока ділянка лиця

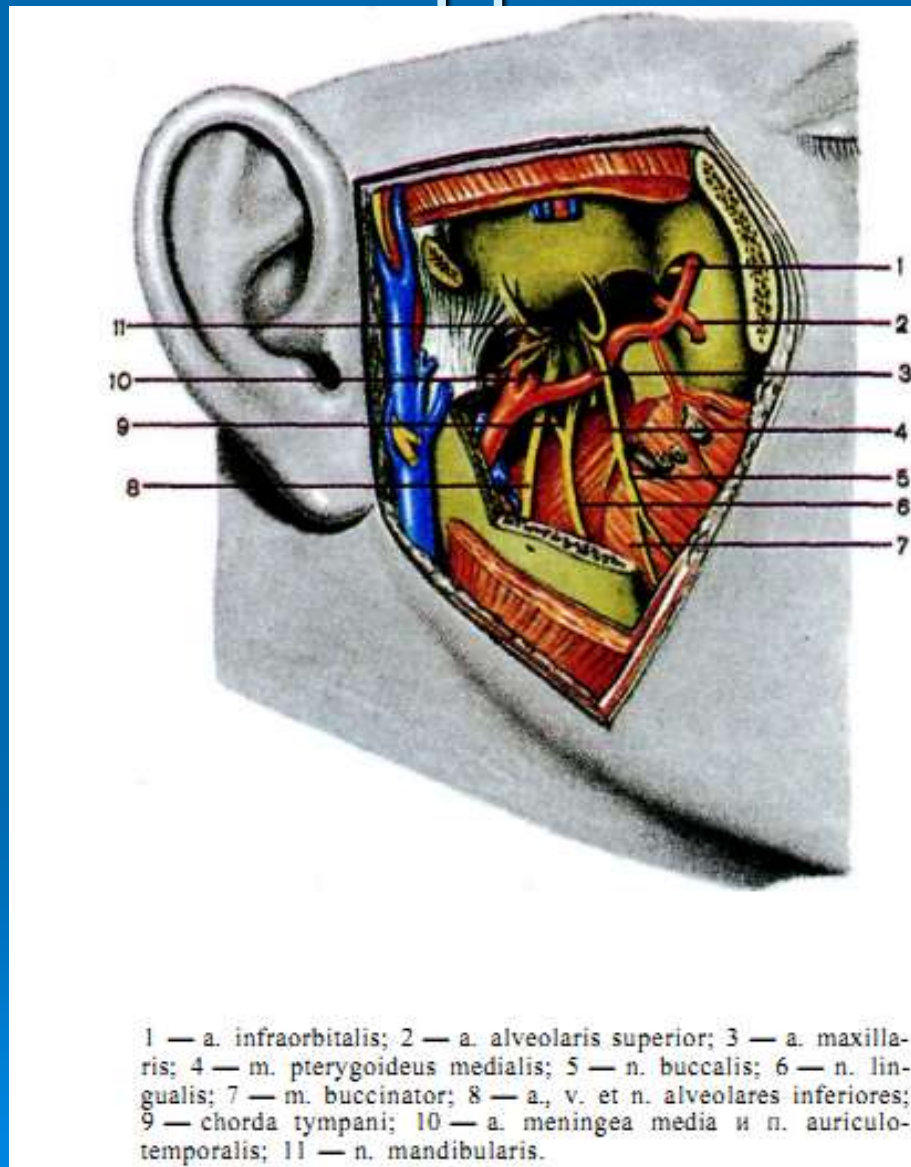

ПРИГЛОТКОВИЙ ТА ЗАГЛОТКОВИЙ ПРОСТОРИ

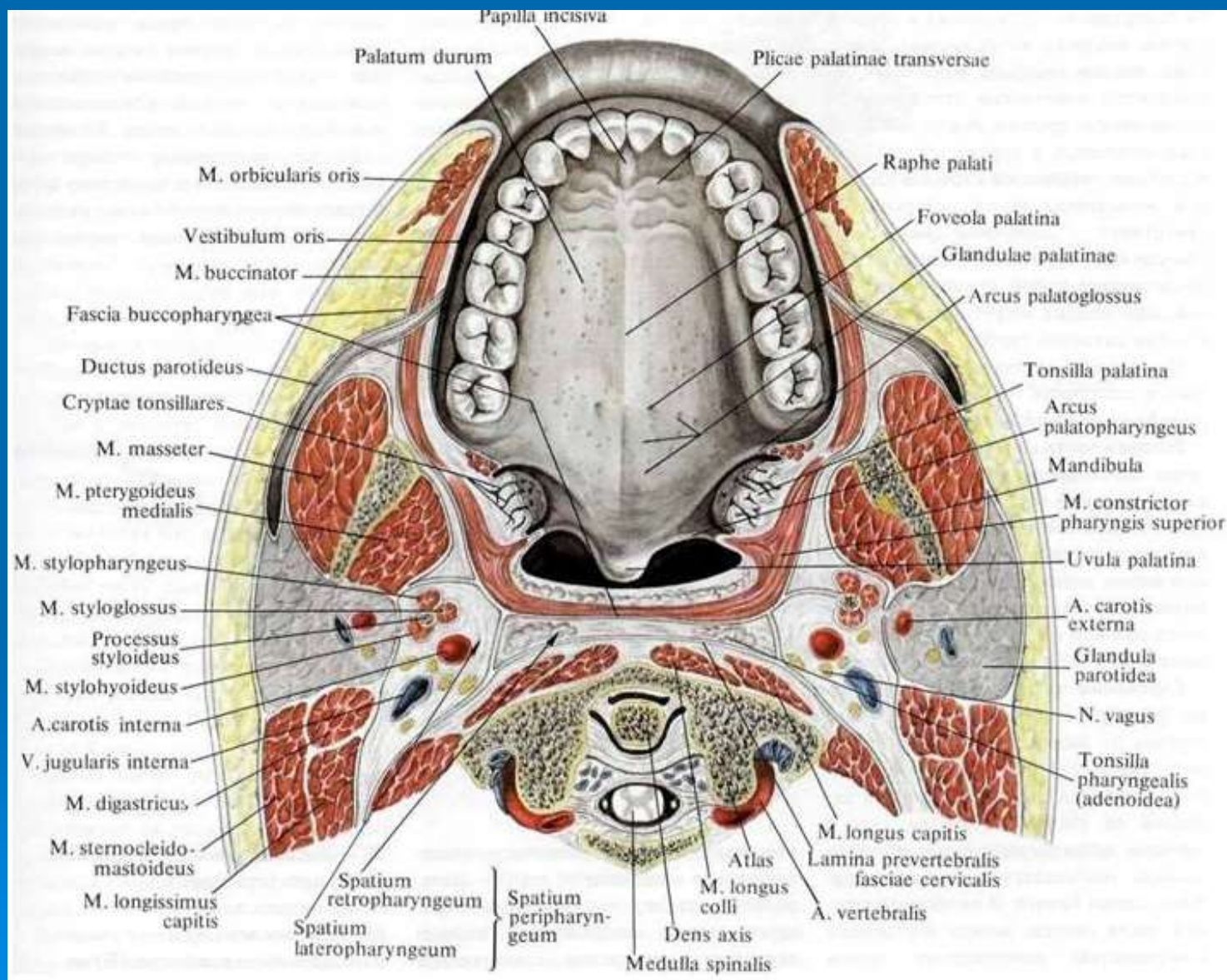

ДІЛЯНКА

ОКА



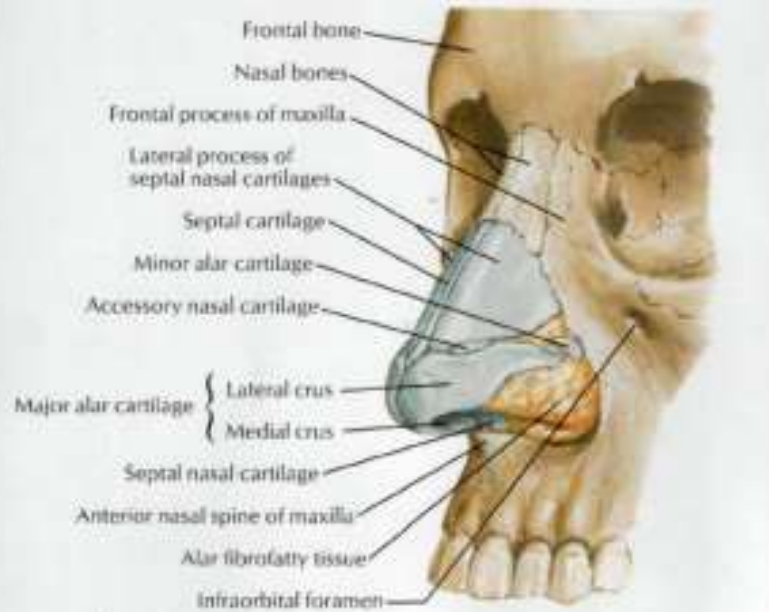

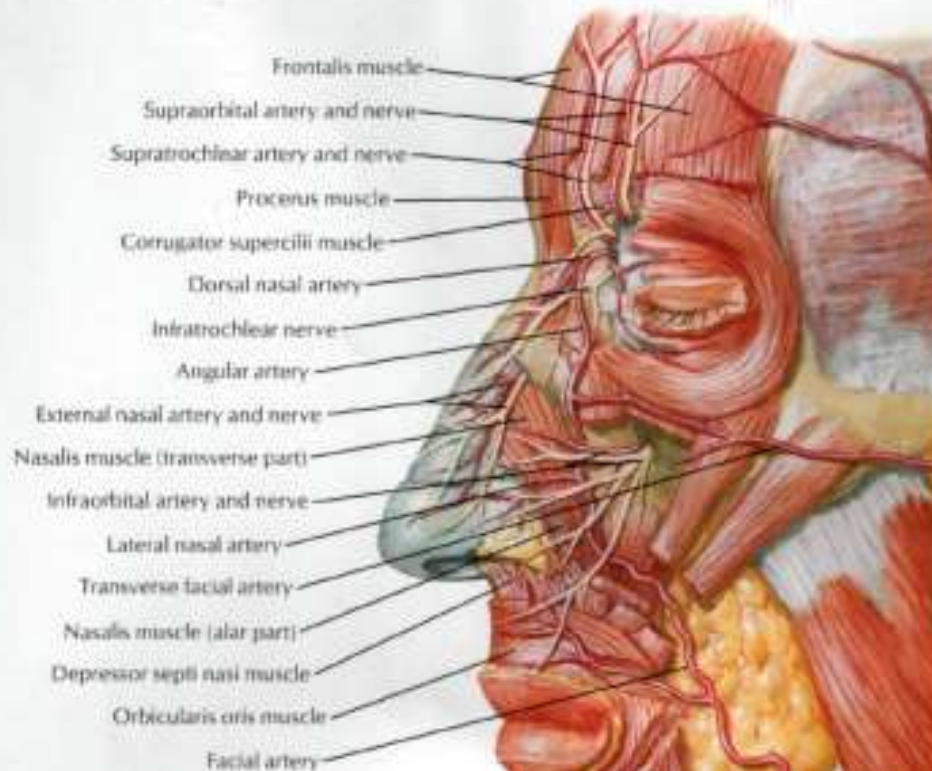

ДІЛЯНКА НОСА

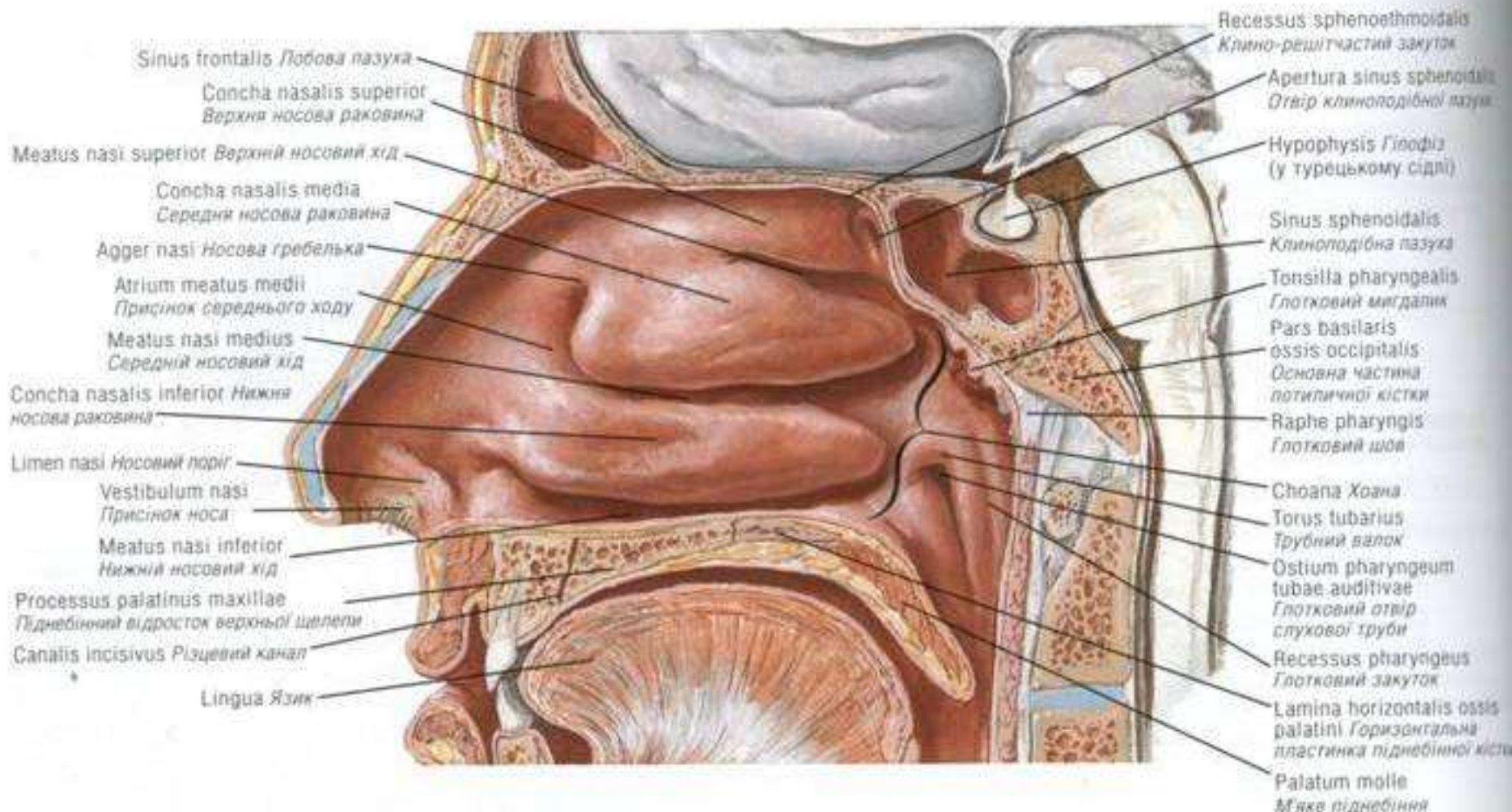

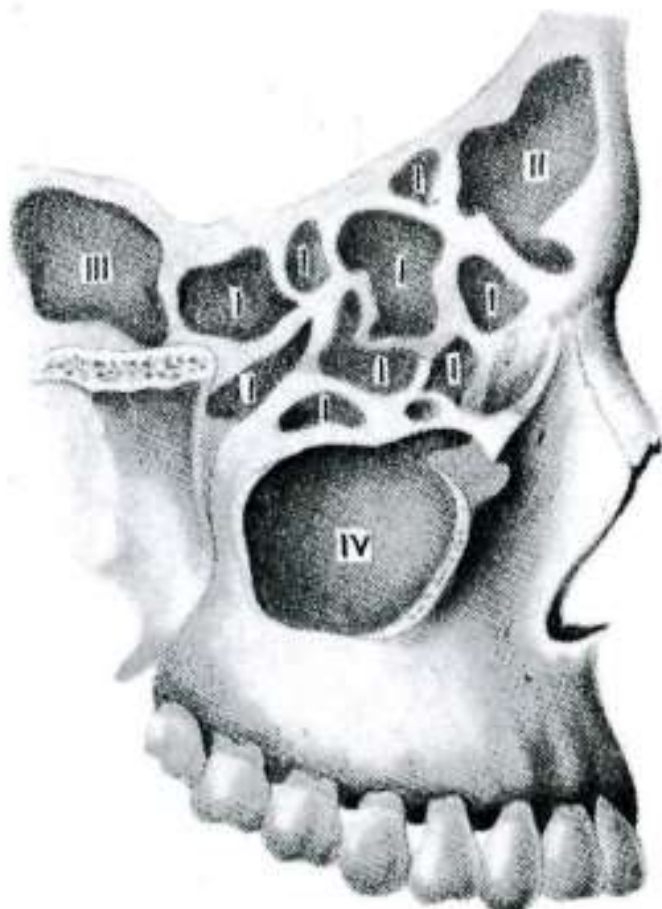

I — cellulae ethmoidales; II — sinus frontalis; III — sinus sphenoidalis; IV — sinus maxillaris.

Приносові пазухи

Ділянка рота





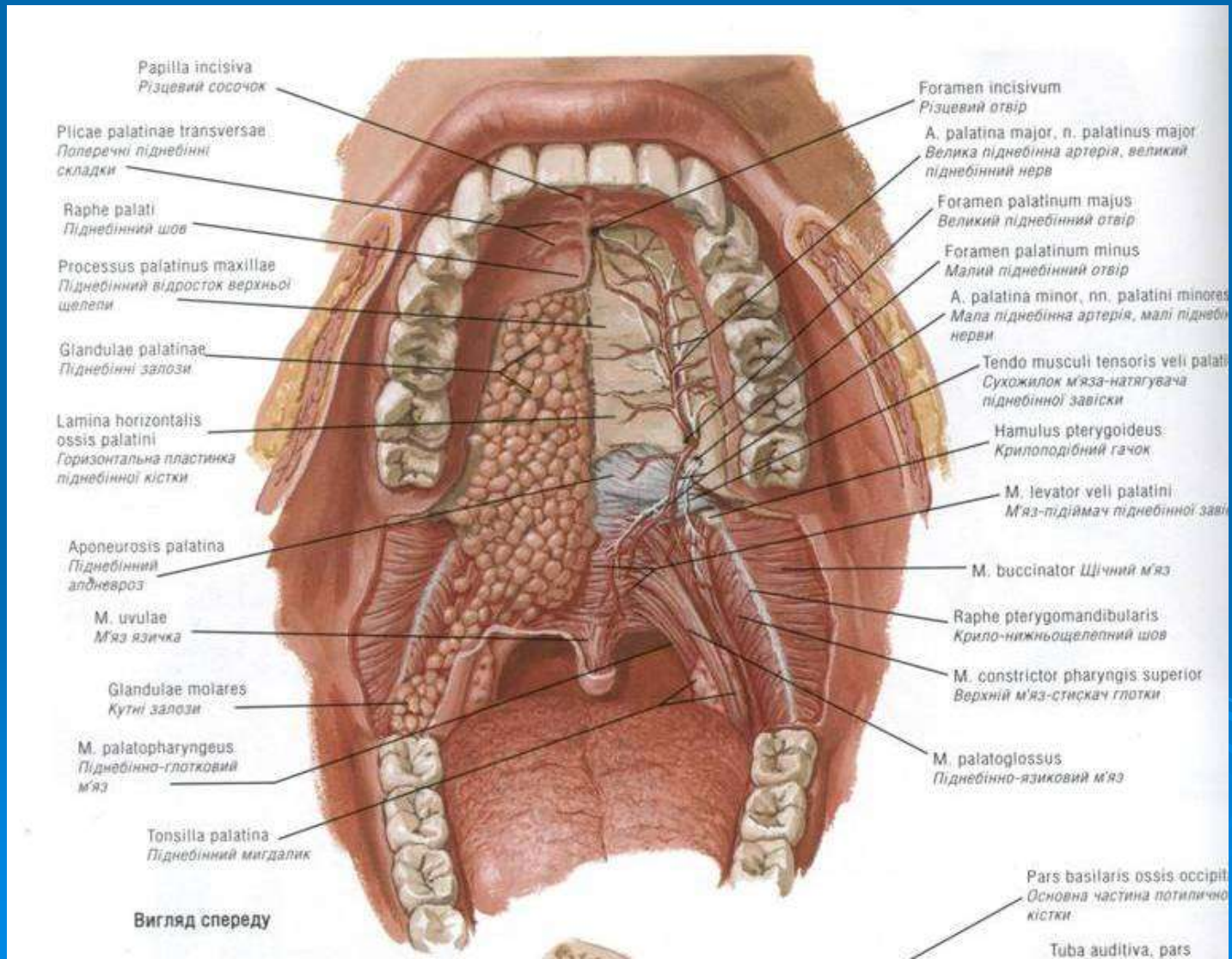

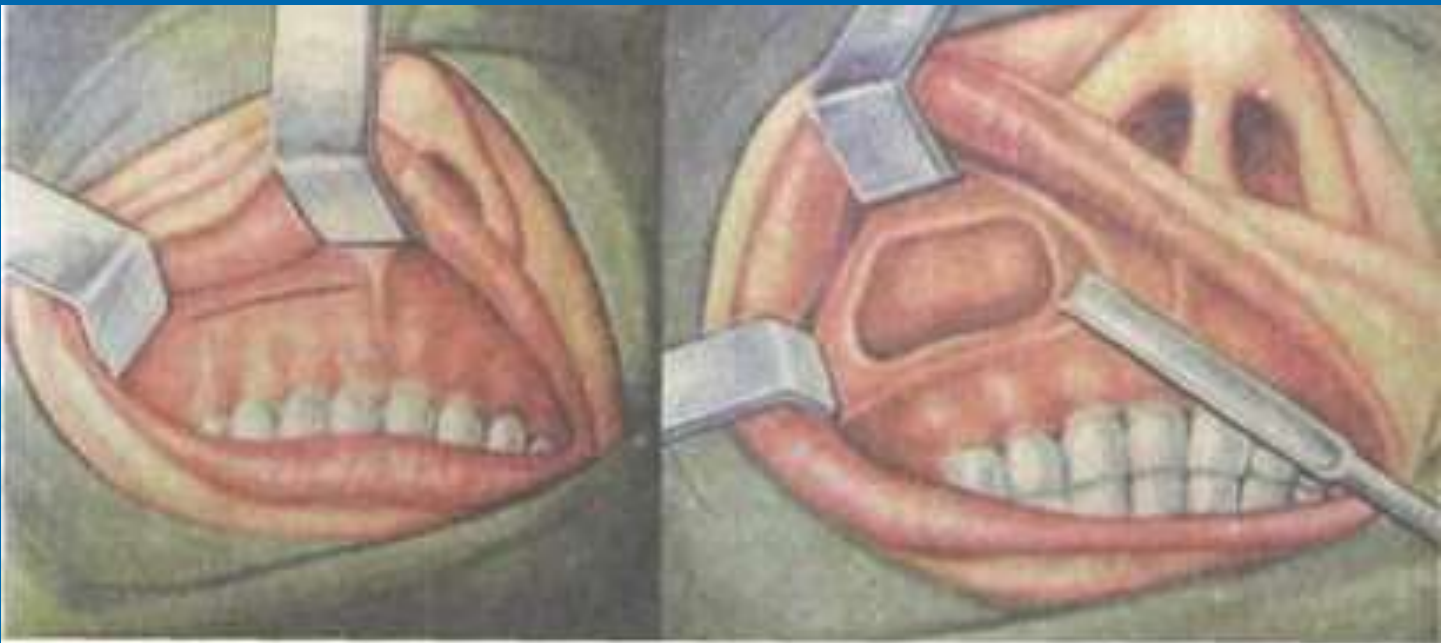

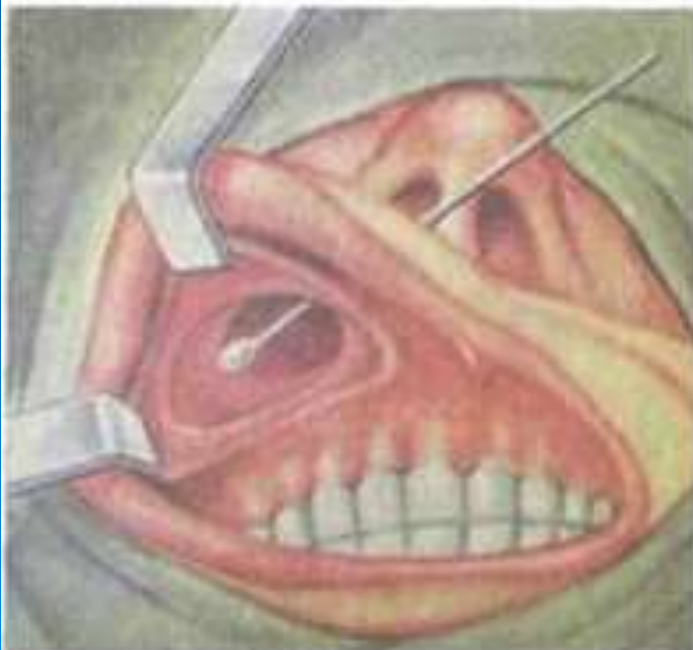

ГАЙМОРОТОМІЯ

ФРОНТОТОМИЯ



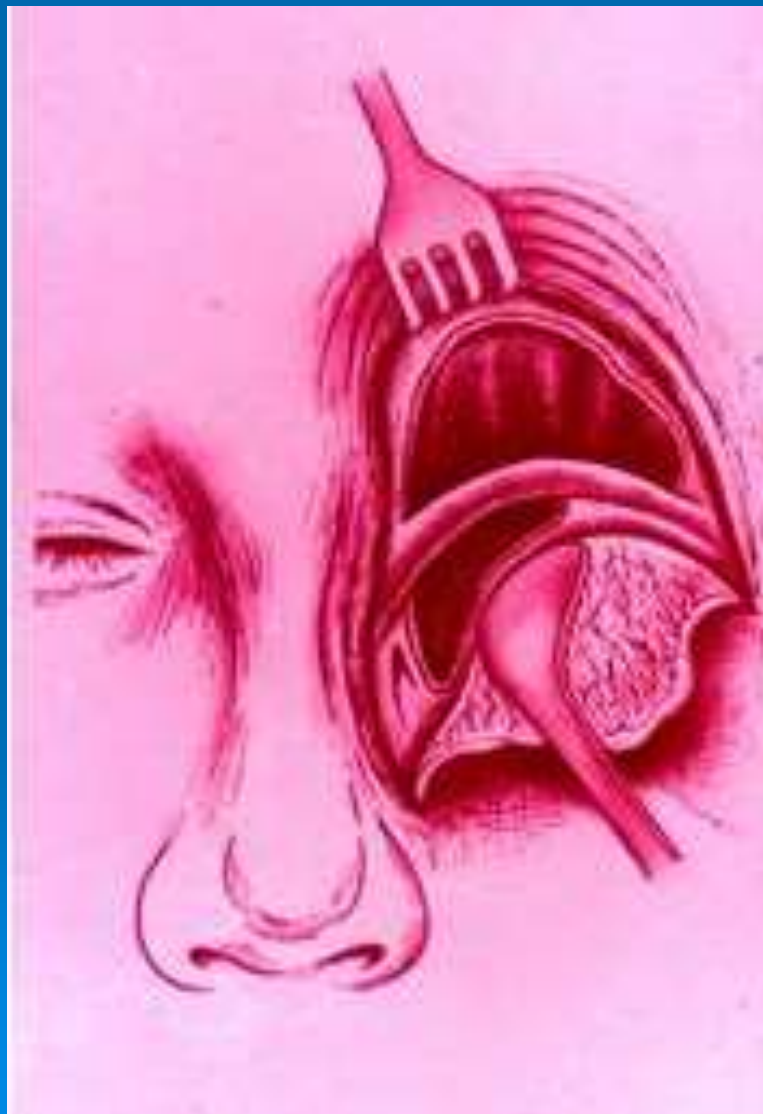

Література:

1. Клінічна анатомія та оперативна хірургія. Том 1; за ред. В.І.Півторака, О.Б.Кобзаря. – Вінниця: Нова книга, 2021. – 568 с.
2. Оперативна хірургія і топографічна анатомія; за ред. М.П.Ковальського. – К.: Медицина, 2010. – 504 с.
3. Оперативна хірургія і топографічна анатомія голови та шиї; за ред. В.І.Півторака, О.М.Проніної. – Вінниця, 2016. – 312 с.
4. Білаш С.М. Клінічна анатомія та оперативна хірургія ділянок і органів голови, шиї, грудей та живота. Навчально-методичний посібник для підготовки фахівців другого (магістерського) рівня вищої освіти галузі знань 22 «Охорона здоров'я» спеціальність 222 «Медицина» / С.М.Білаш, О.М.Проніна, М.М.Комтев, А.В.Пирог-Заказникова. – Полтава: Друкарський салон «Копір сервіс», 2017. – 170 с.
5. Міжнародна анатомічна термінологія; за ред. проф. В. Г. Черкасова. –Вінниця : Нова Книга, 2010. – 392 с.
6. Неттер Ф. Атлас анатомії людини. Авторизоване українське видання другого англійського видання / Ф.Неттер, під ред. Ю.Б.Чайковського. – Львів: Наутікус, 2004. – 592 с.
7. [Tsyhykalo O.V.](#) Topographic Anatomy and Operative Surgery / O.V.Tsyhykalo. – Vinnytsia, 2011. – 528 p.
8. Netter F. H. Atlas of Human Anatomy / Frank H. Netter. – East Hannover, New Jersey, 1990. – 592 p.
9. Hnatyuk M.S. Operative surgery and topographical anatomy (lectures) / M.S.Hnatyuk, O.B.Slabuj. – Ternopil, 2004. – 212 p.
10. Bernard C. Illustrated Manual of Operative Surgery and Surgical Anatomy / C. Bernard – 1991.-330 p.

СПАСИБІ

ЗА УВАГУ!

