АНАТОМІЯ ПЕРИФЕРІЙНОЇ НЕРВОВОЇ СИСТЕМИ

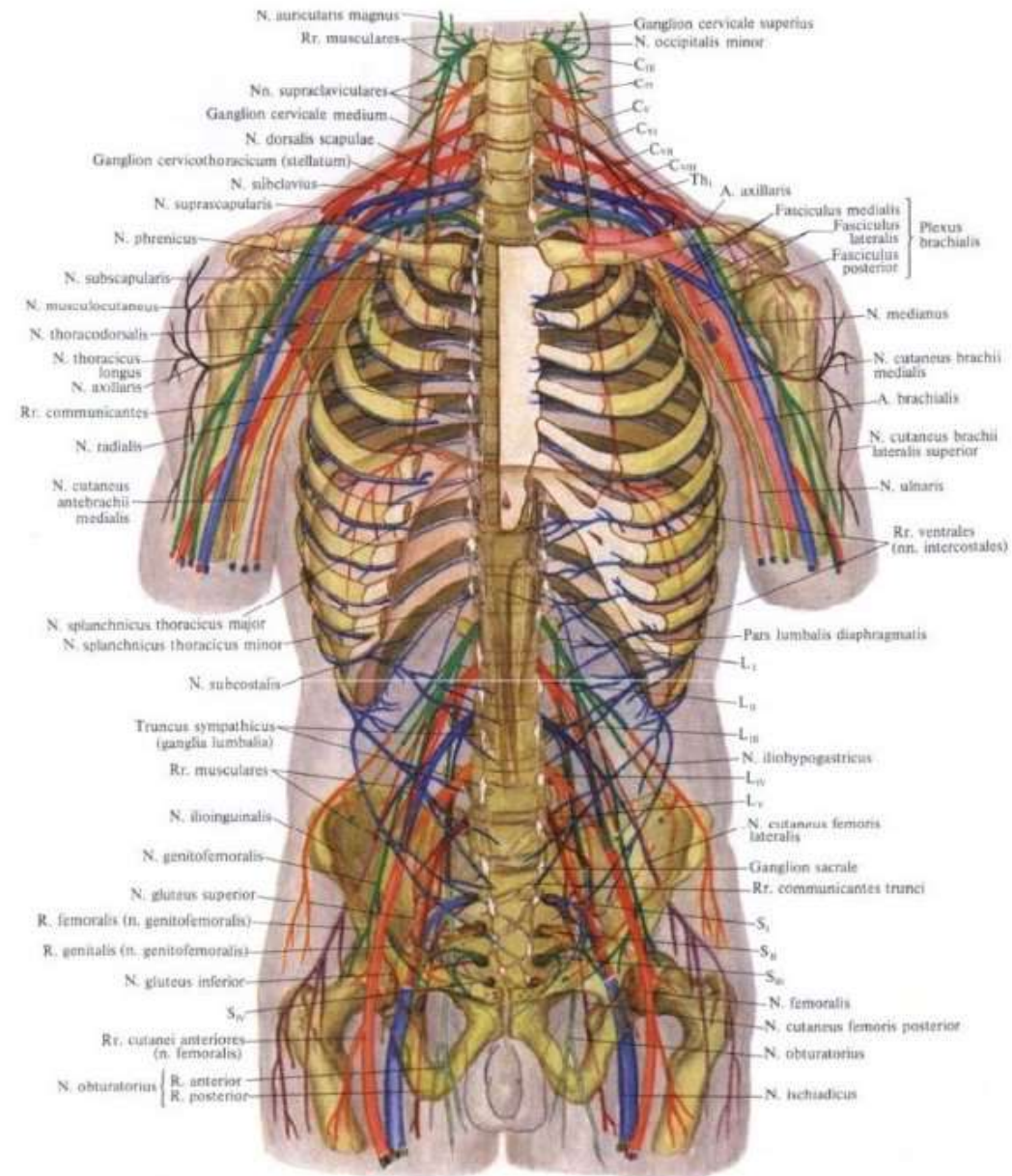

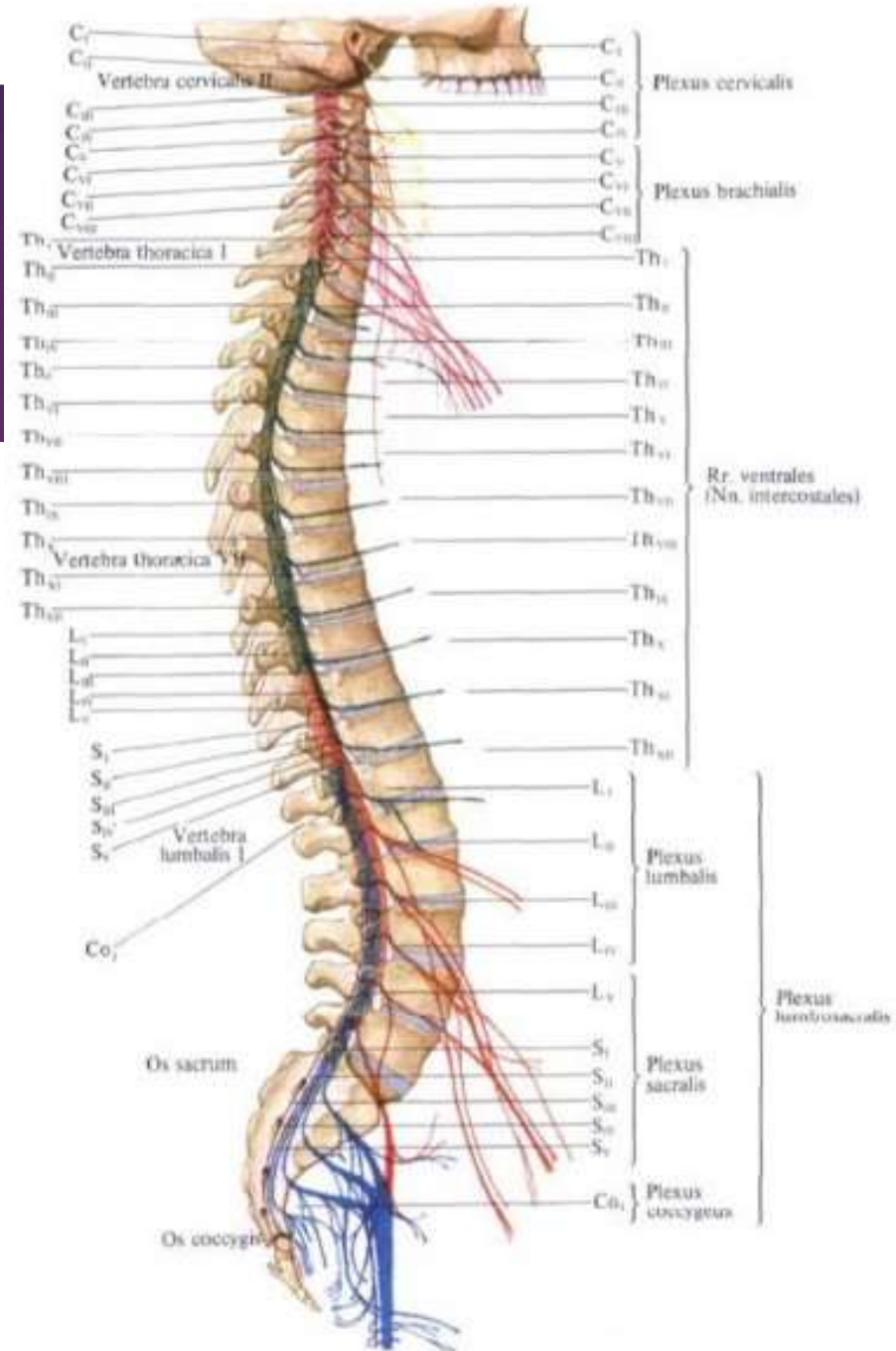

R. muscularis (κ m. rectus capitis anterior)











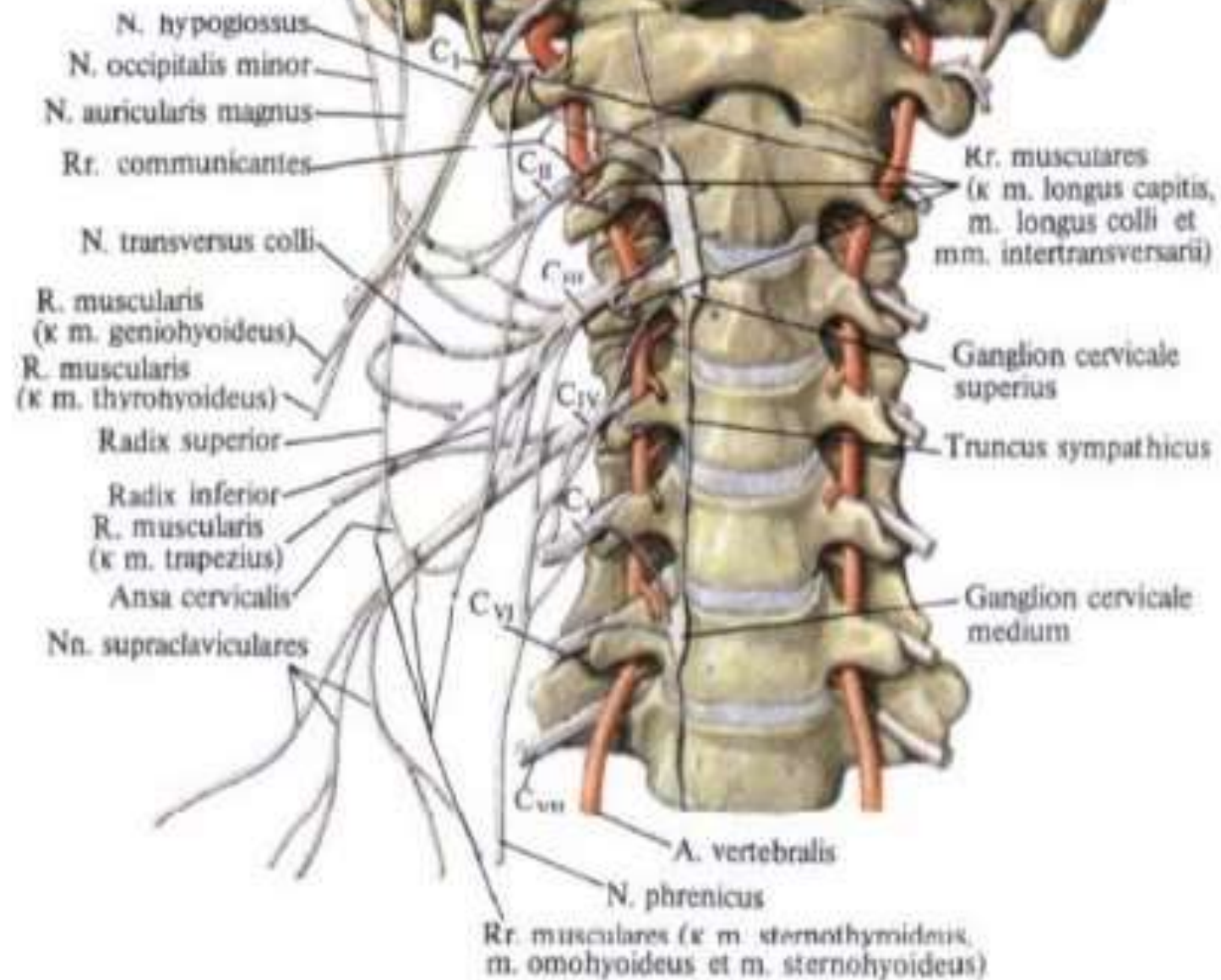

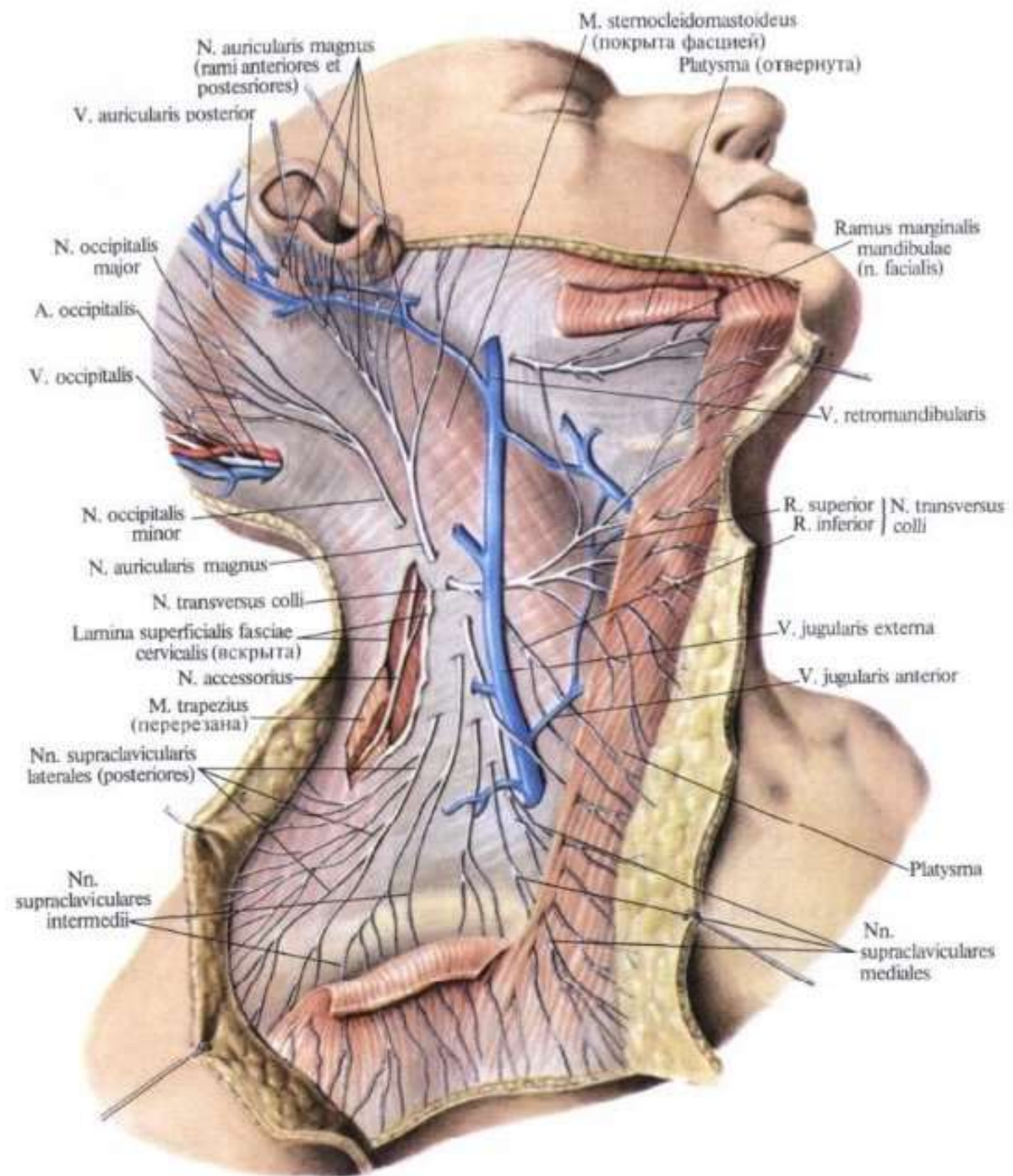

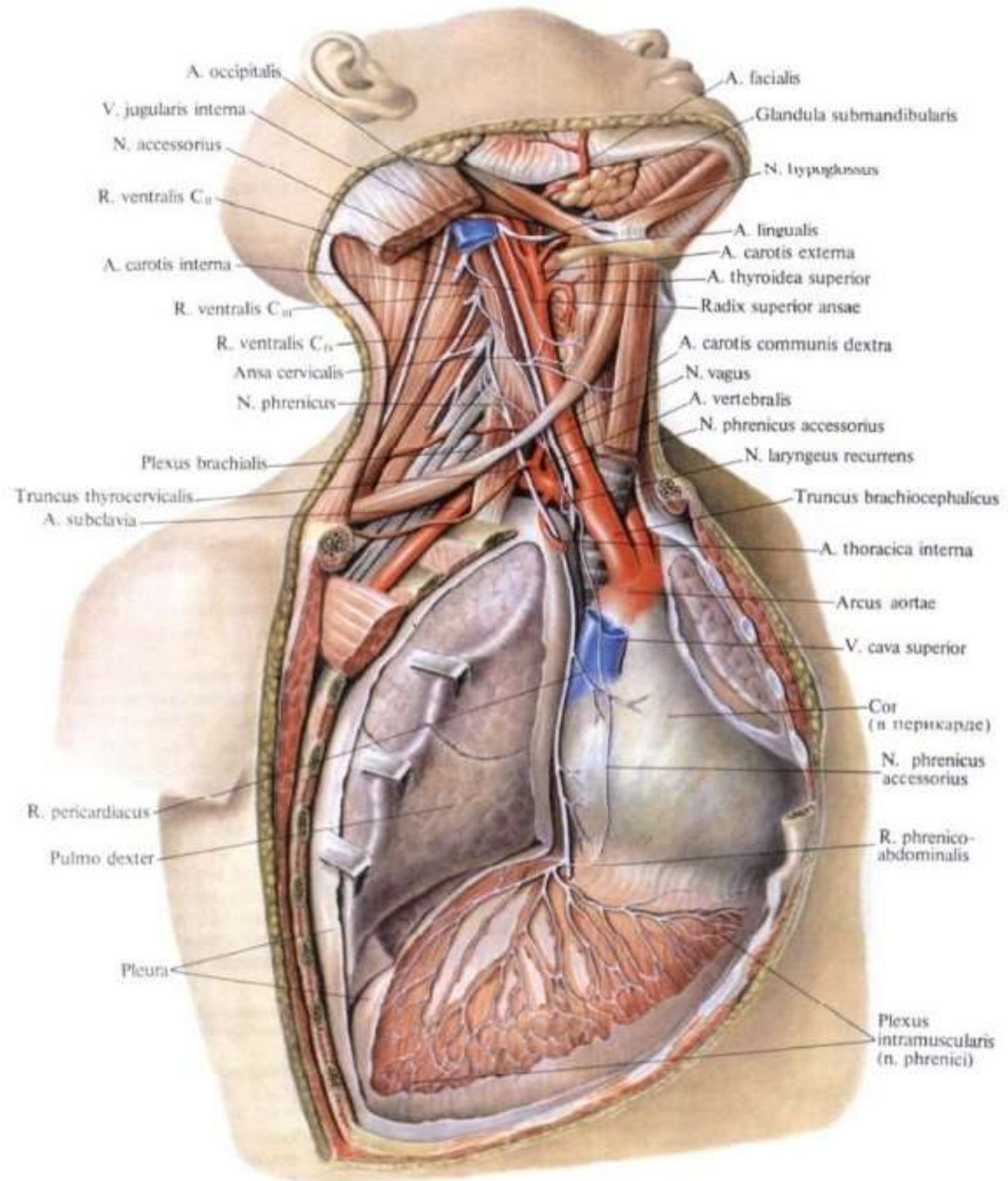

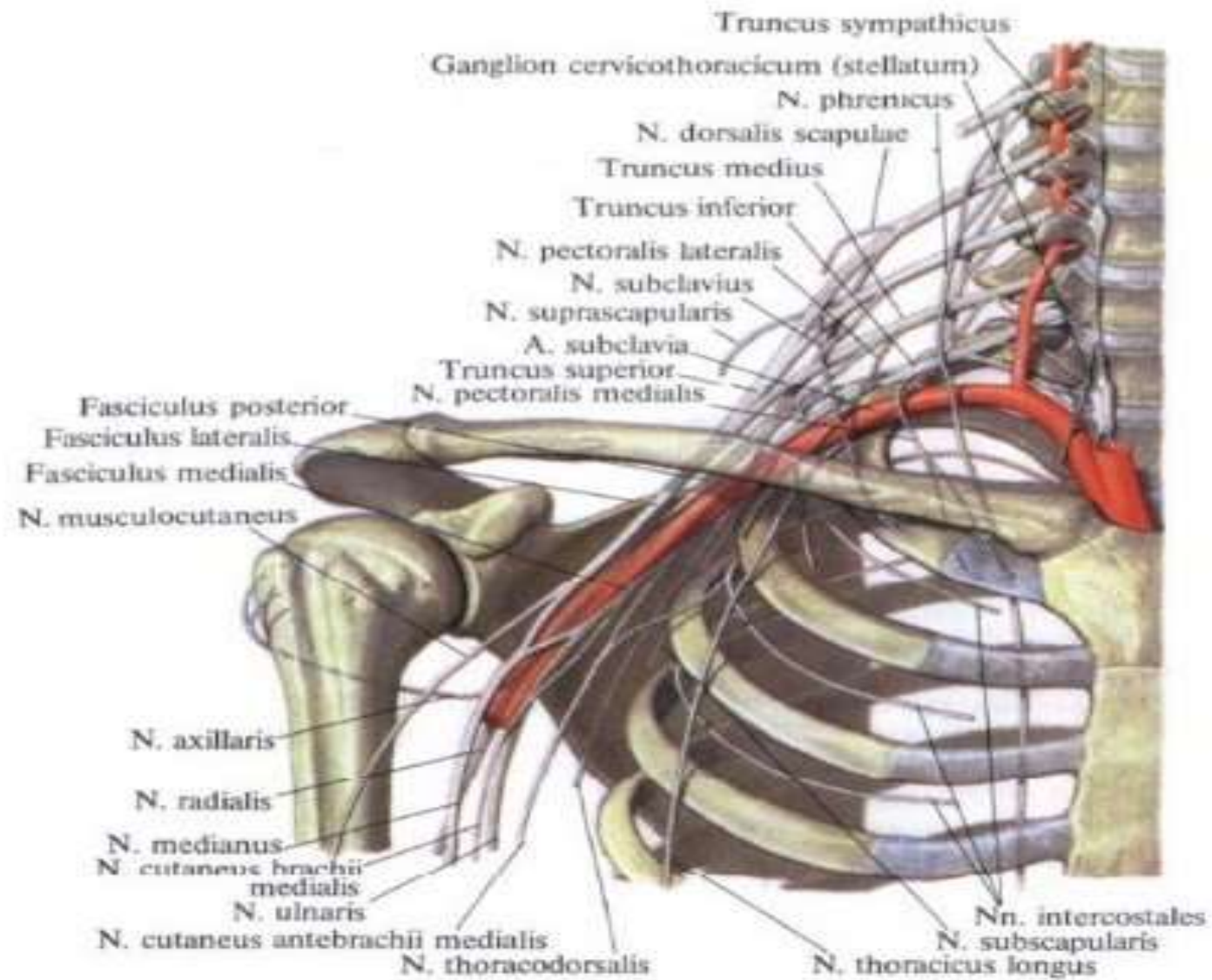

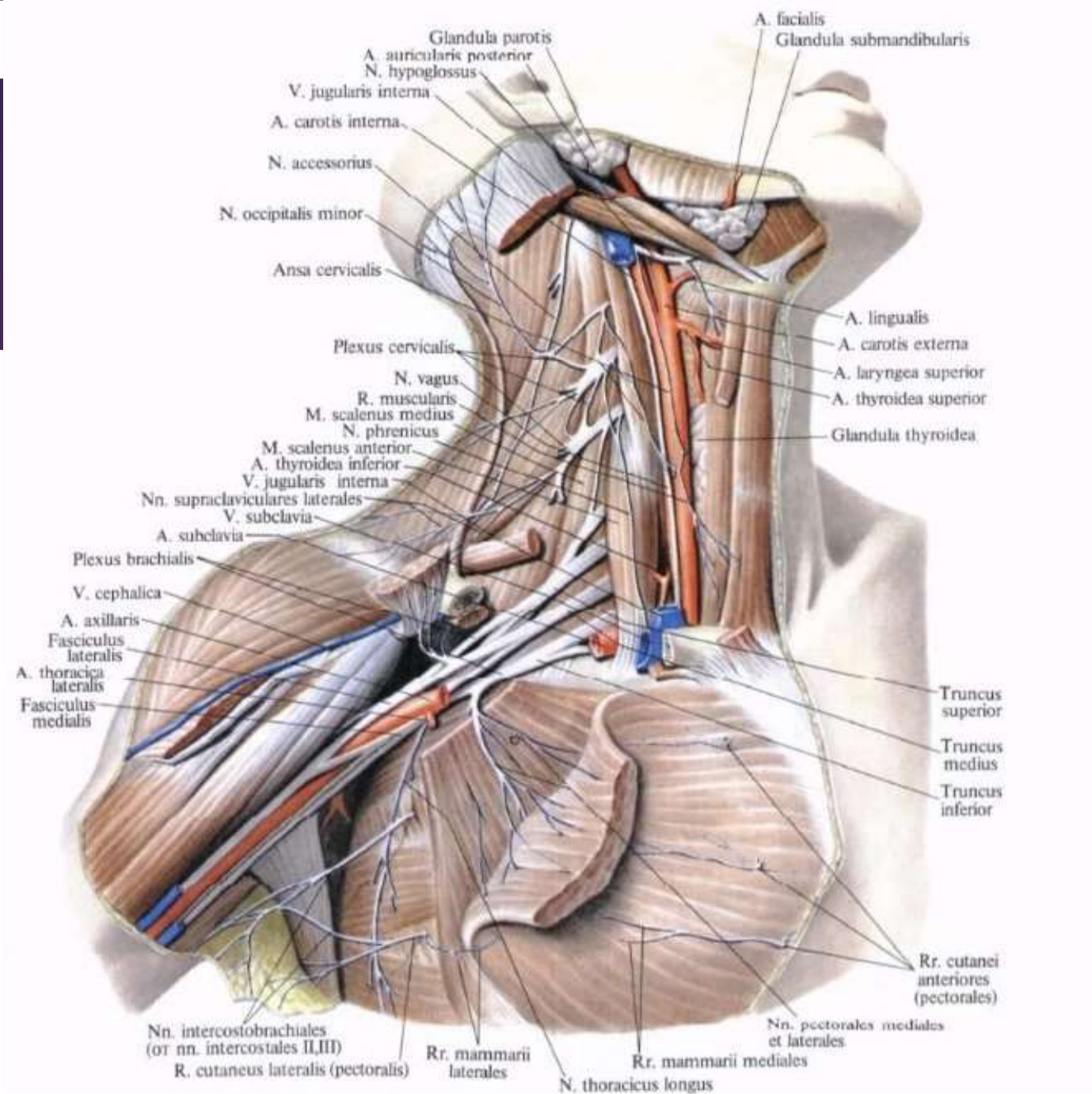

N. cutaneus antebrachii posterior (n. radialis)

Fascia antebrachii

Retinaculum extensorum

R. dorsalis n. ulnaris

Fascia dorsalis manus

Nn. digitales dorsales (n. ulnaris)

Nn. digitales palmares proprii (n. ulnaris)

Nn. digitales palmares proprii (n. medianus)

N. cutaneus antebrachii lateralis (n. musculocutaneus)

R. superficialis n. radialis

R. communicans ulnaris

Nn. digitales dorsales (n. radialis)



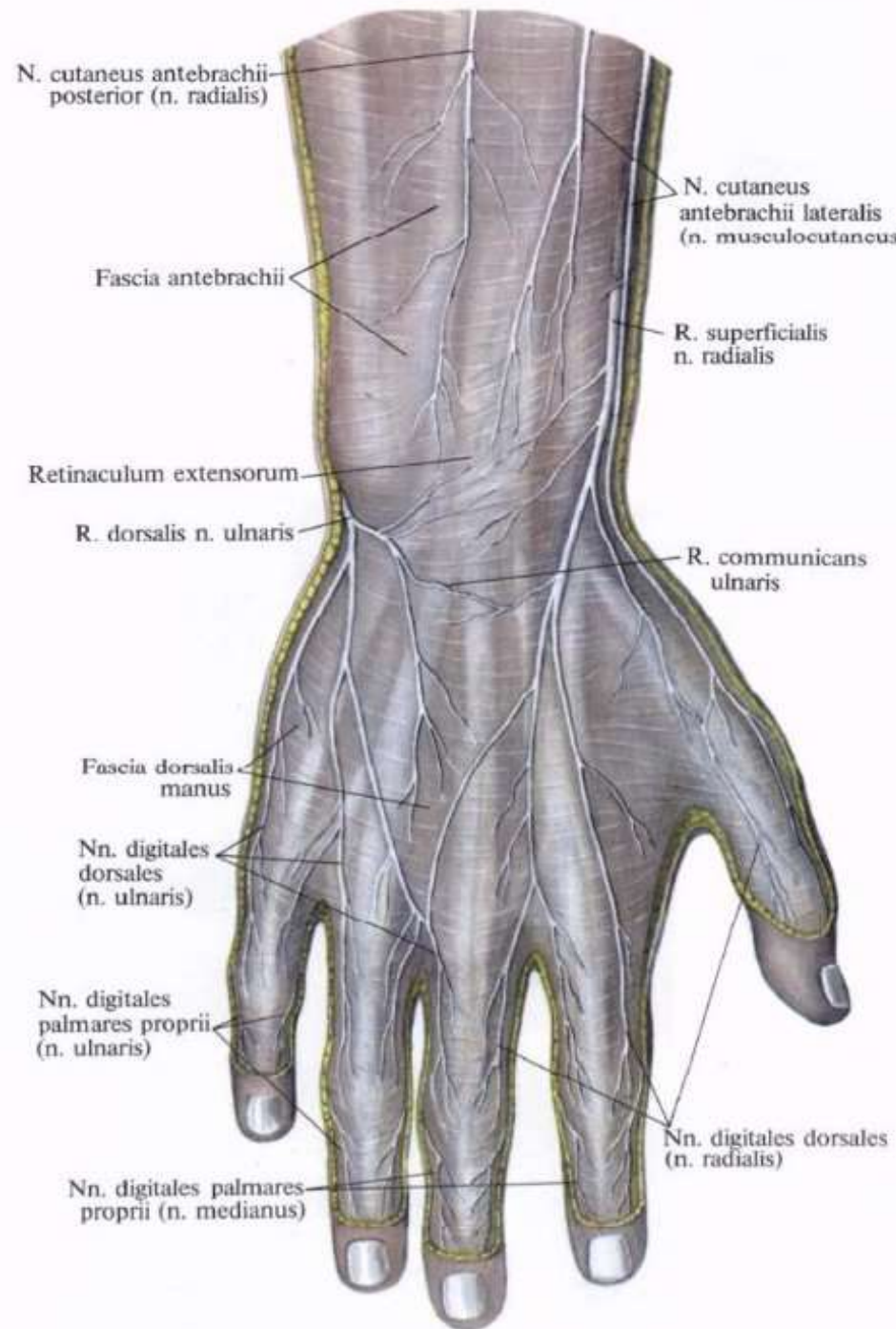

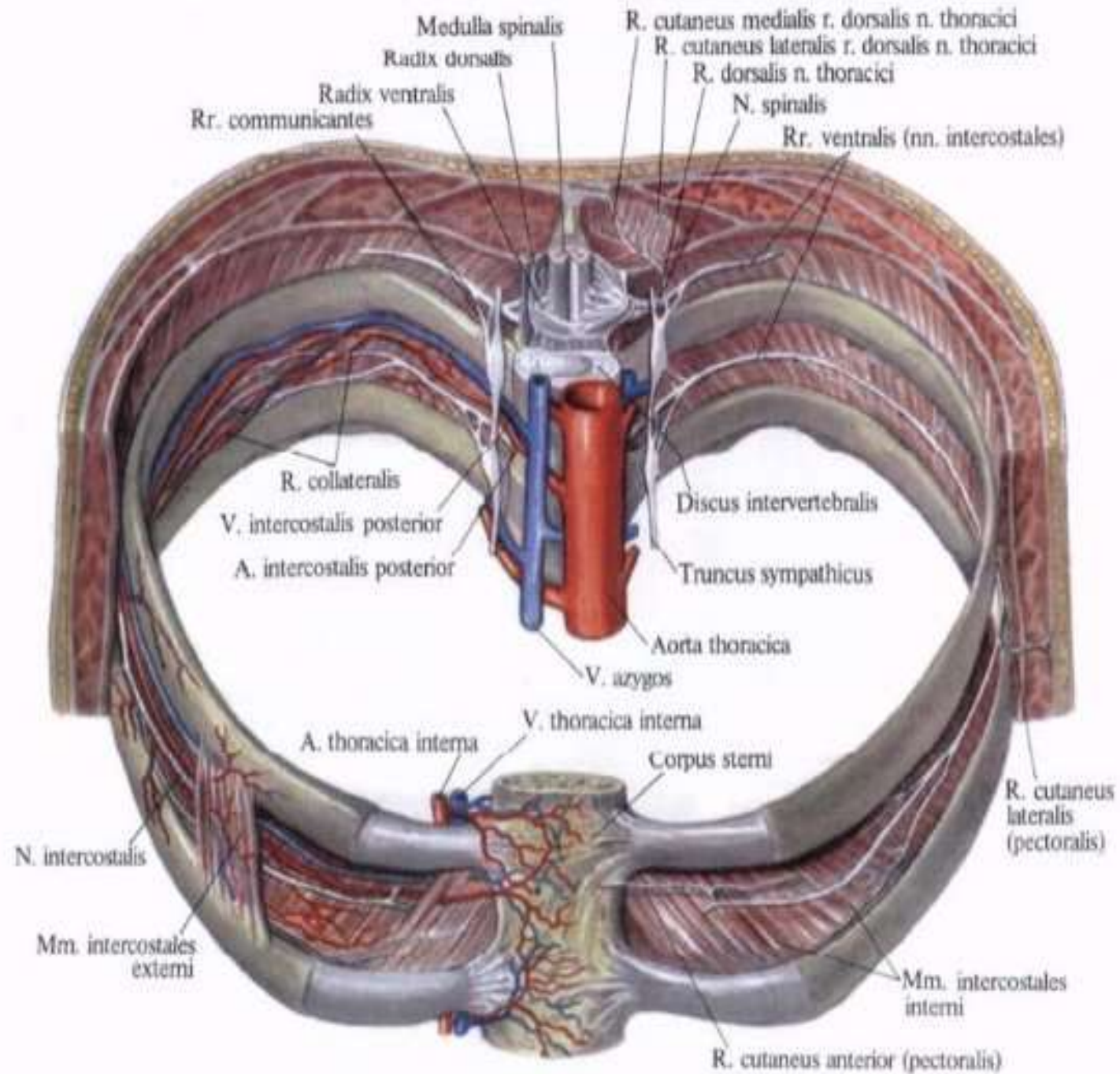

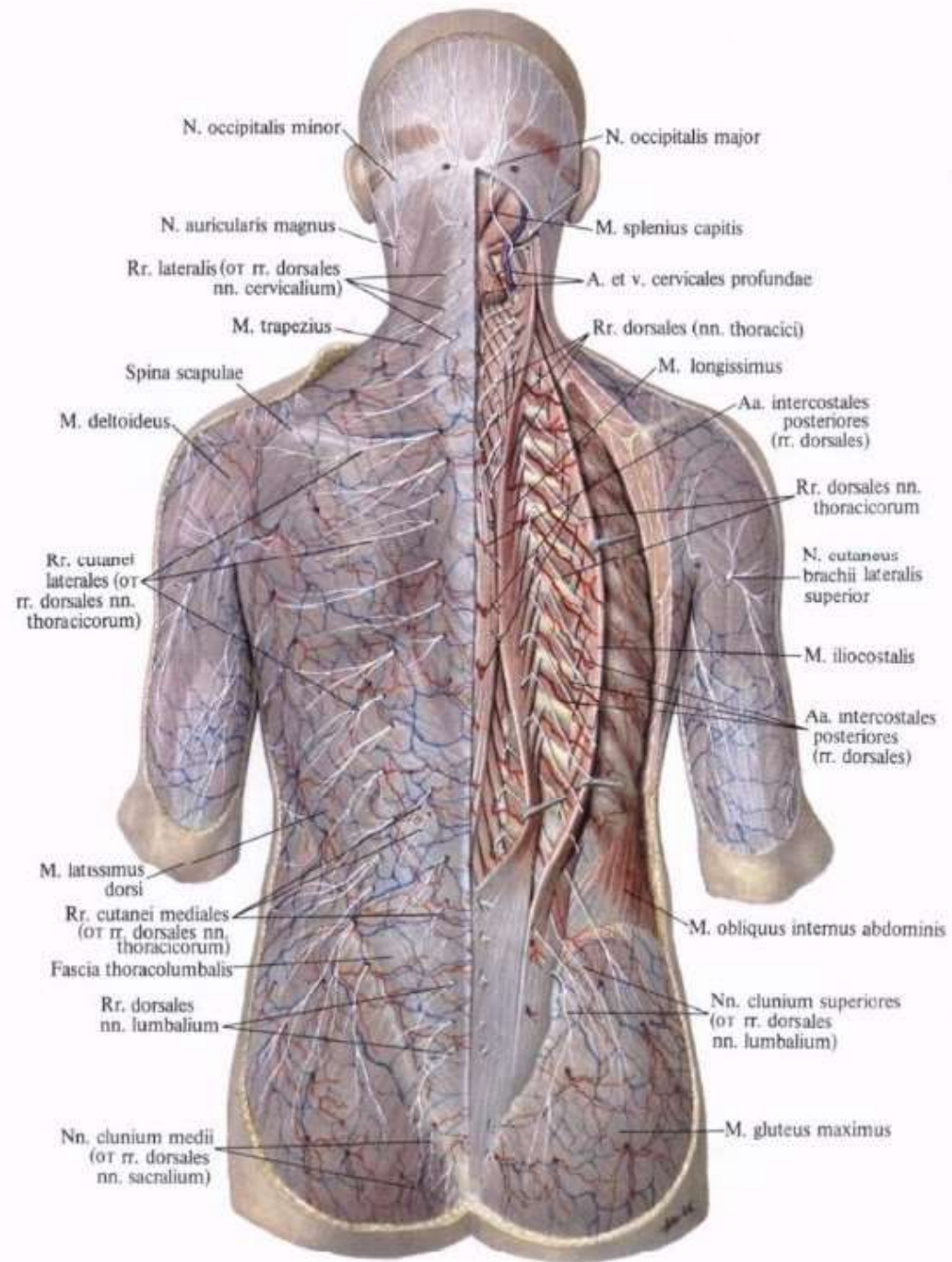

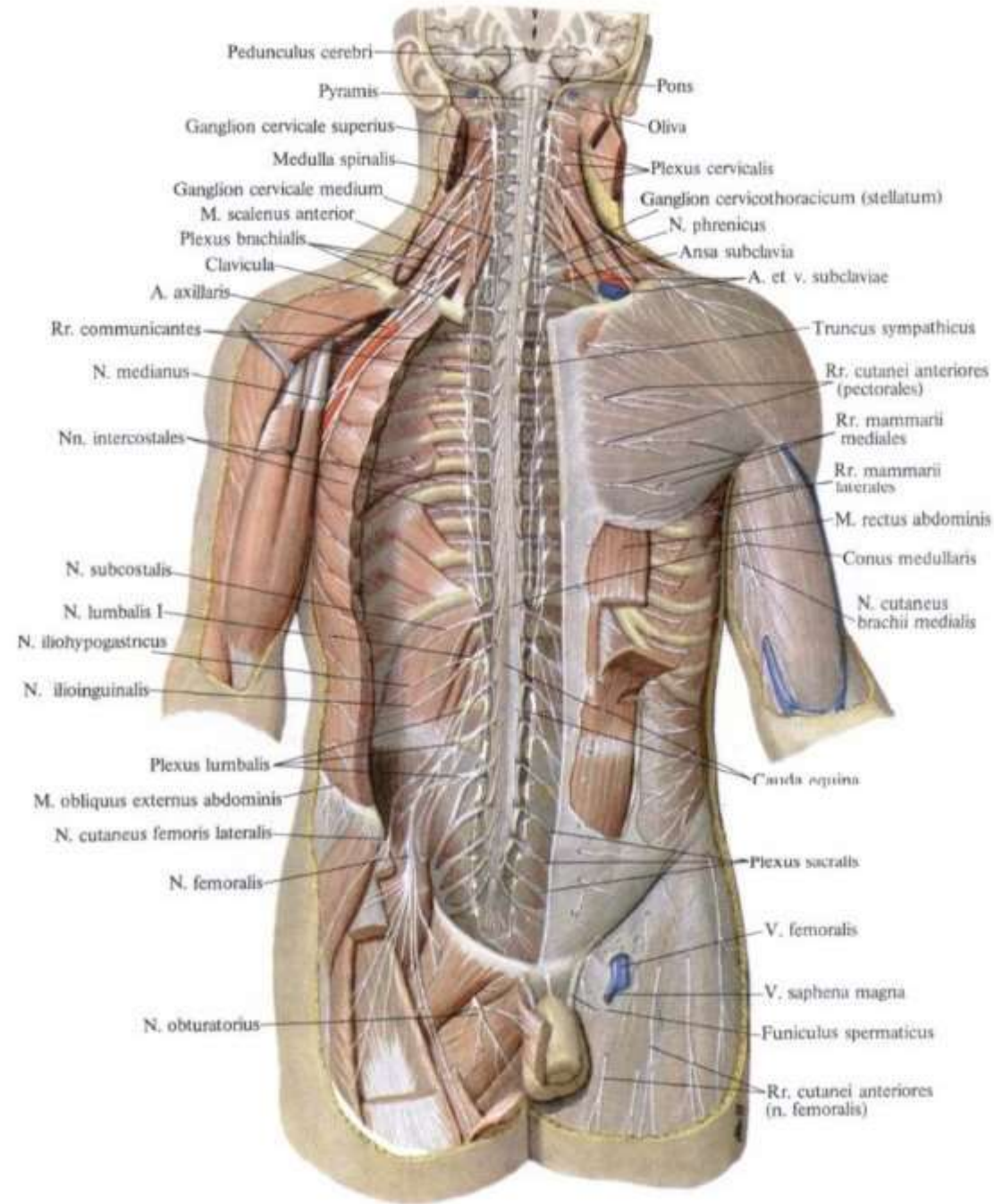

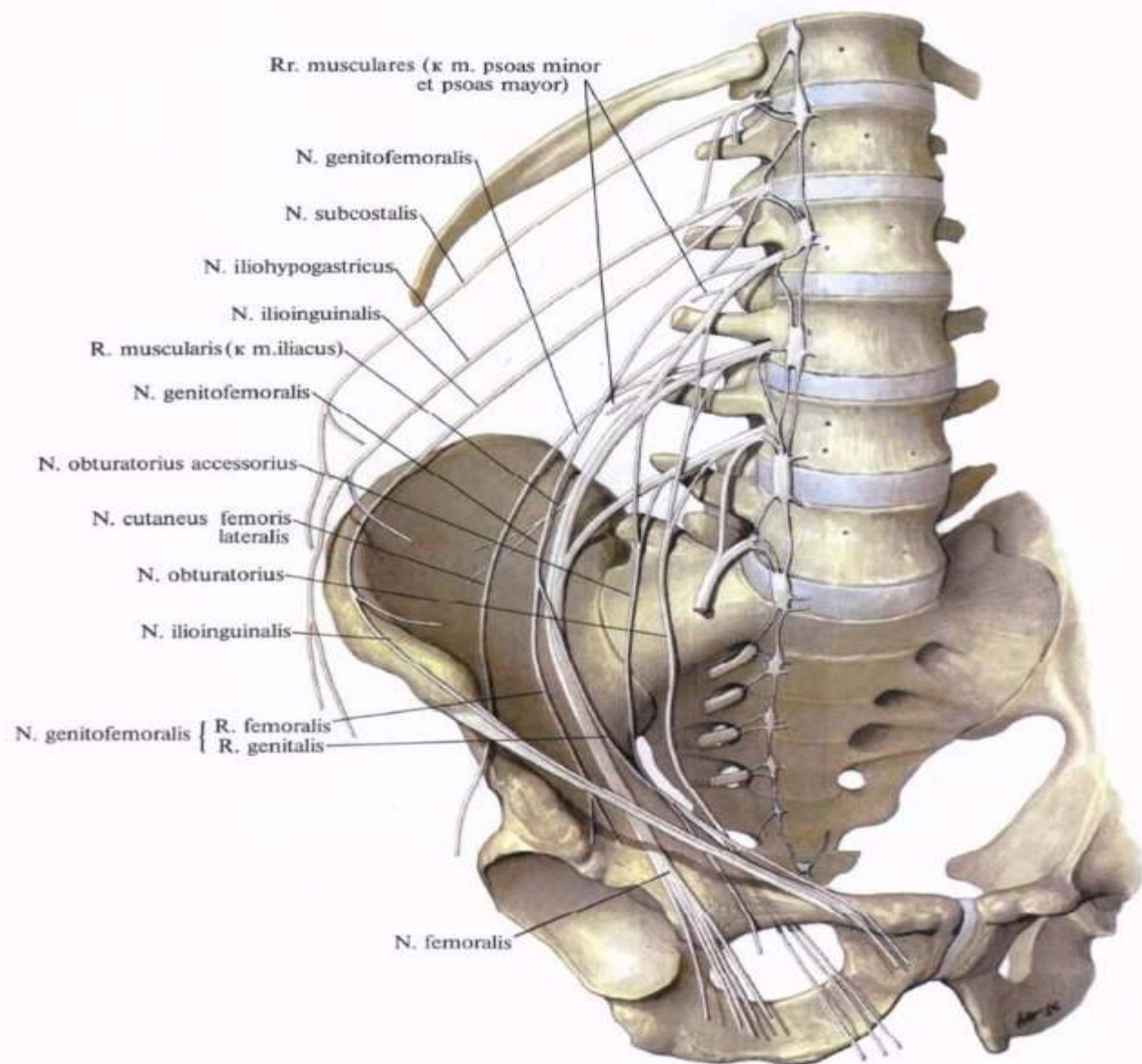

1033. Поясничное сплетение, plexus lumbalis (полусхематично).









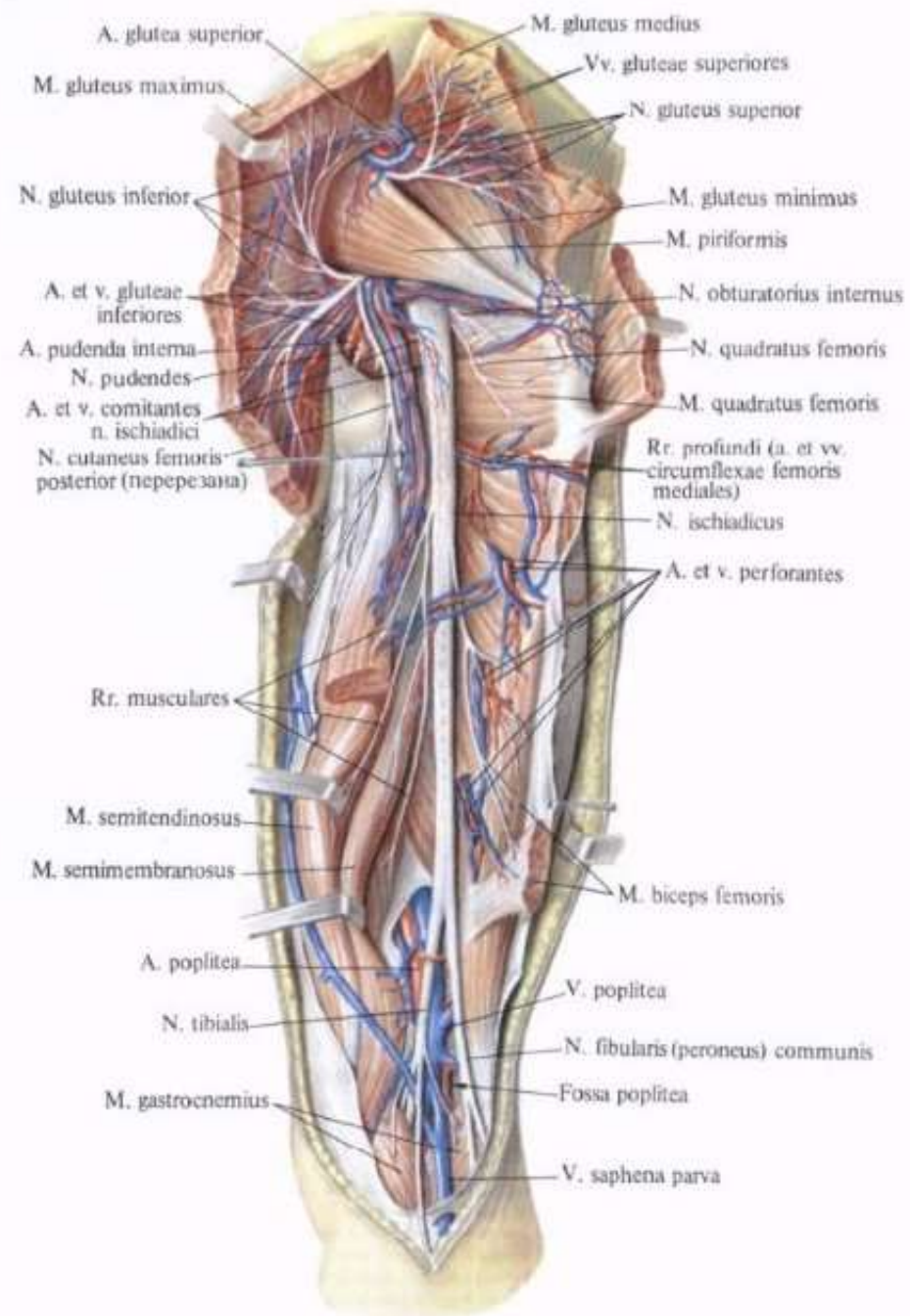

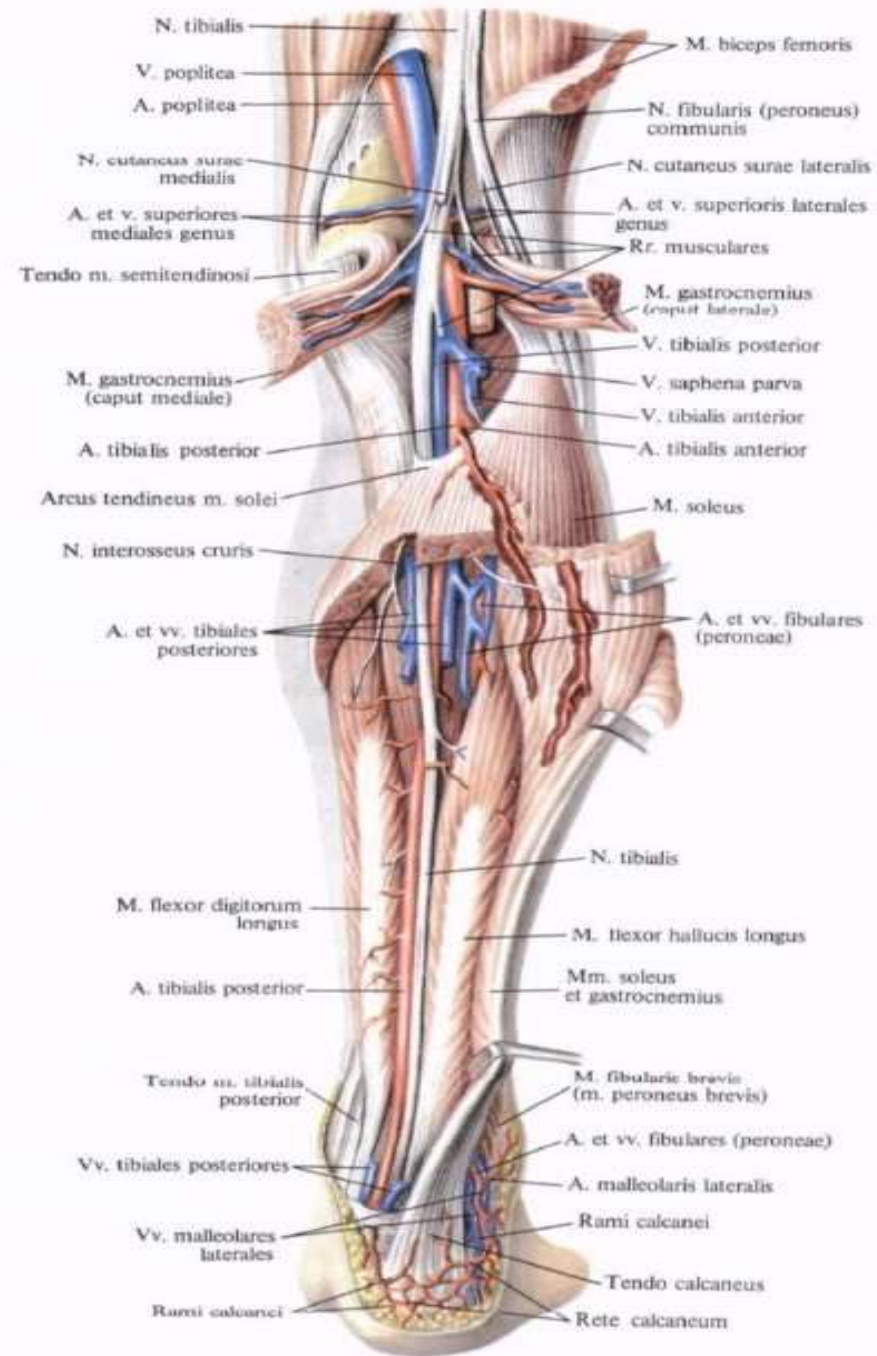

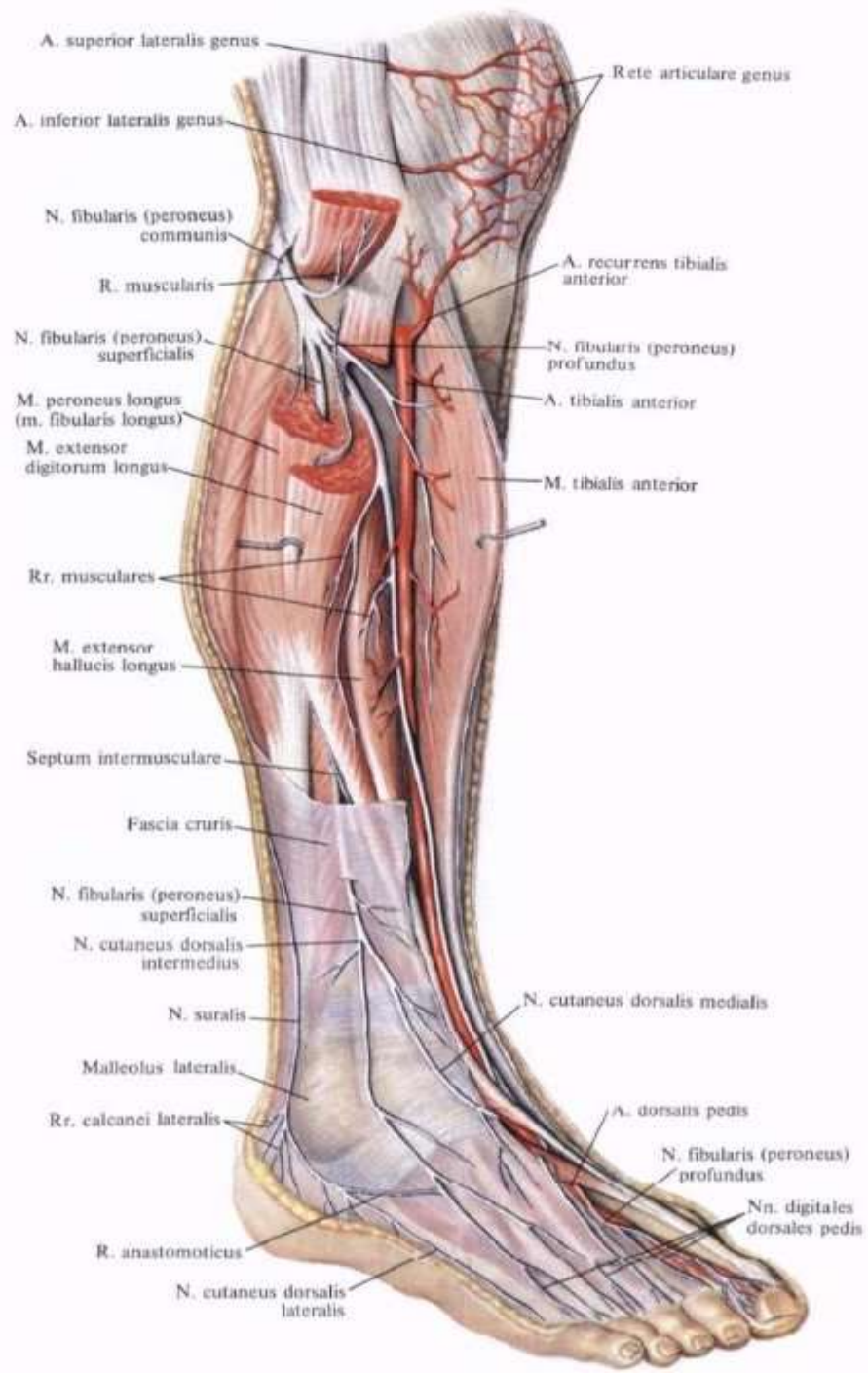

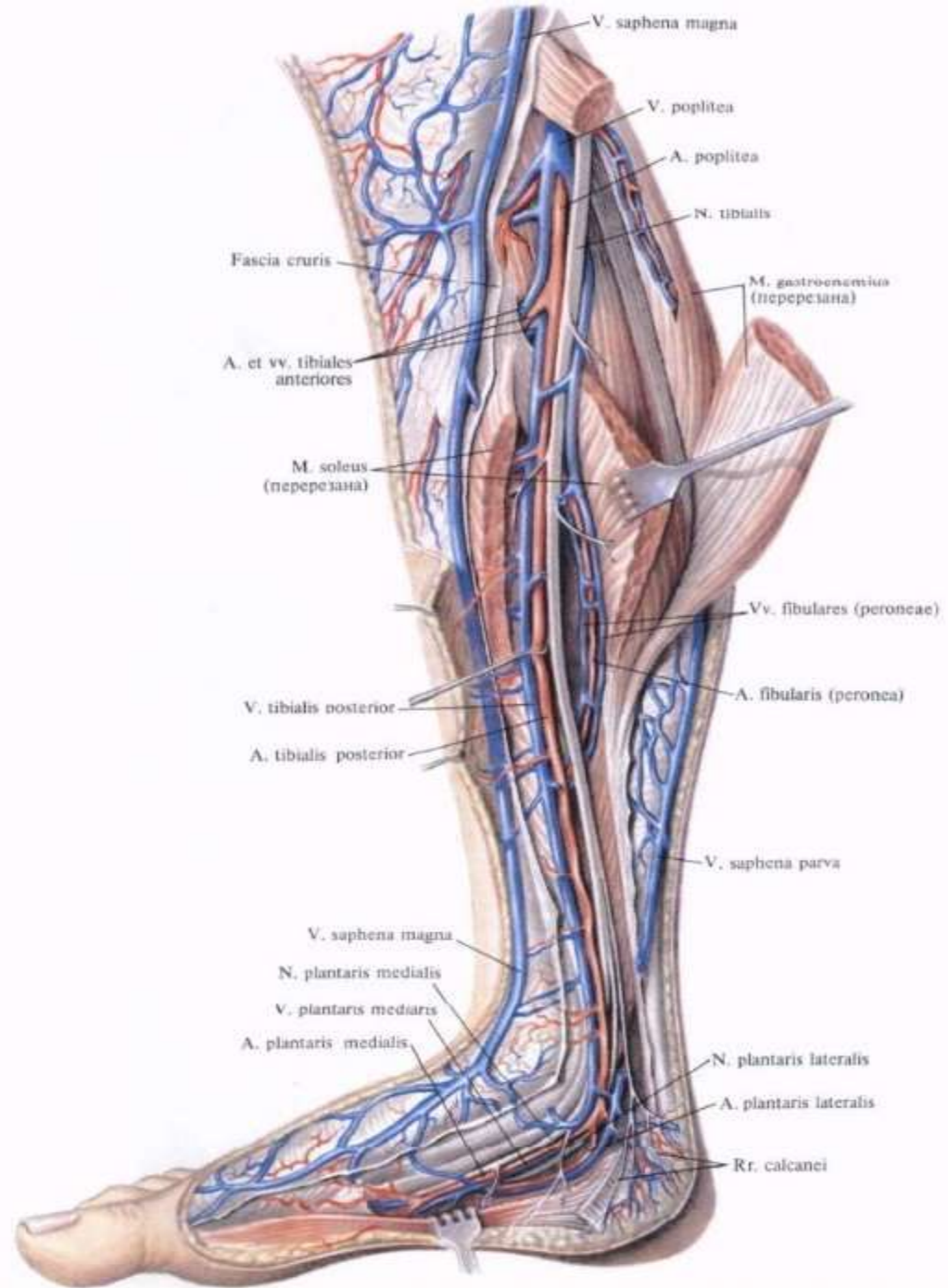

Література

Основна:

1. В.Г.Ковешников «Анатомія людини» Луганськ, 2005, Т.1.
2. М.Р.Сапин «Анатомия человека» , Москва, «Медицина», 1986, Т.1.
3. М.Г.Привес «Анатомия человека» , С.П. издательство «Гиппократ», 1998.
4. Синельников Р.Д. Атлас «Анатомия человека», Т.1.
5. А. С. Головацький, В.Г. Черкасов, М.Р. Сапін, А.І. Парахін, О.І. Ковальчук «Анатомія людини», Вінниця, «Нова книга», 2019, Т.1 – 368с.

Додаткова:

1. Матешук-Вацеба Л.Р. Нормальна анатомія. – Львів: Поклик сумління, 1997.
2. Бобрик И.И., Одинцова Л.А., Давиденко Л.М., Стеценко С.В. и др.
Методические разработки практических занятий по анатомии опорно-двигательного аппарата. Ч. I. Остеология. Артрология.- К.: РМК МЗ УССР.- 1982.- 156 с.