

МІНІСТЕРСТВО ОХОРОНИ ЗДОРОВ'Я УКРАЇНИ  
ПОЛТАВСЬКИЙ ДЕРЖАВНИЙ МЕДИЧНИЙ УНІВЕРСИТЕТ  
КАФЕДРА АНАТОМІЇ З КЛІНІЧНОЮ АНАТОМІЄЮ  
ТА ОПЕРАТИВНОЮ ХІРУРГІЄЮ

## Лекція

# Анатомія ротової порожнини

Полтава-2023

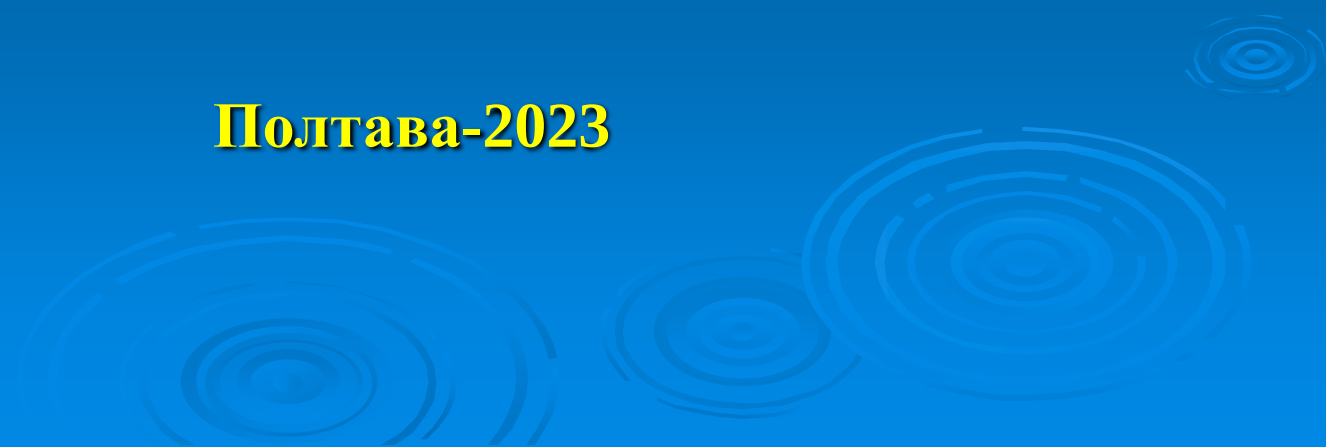

The background of the slide features several faint, concentric circles in a lighter shade of blue, resembling ripples in water, positioned in the lower right and bottom center areas.

# Загальна характеристика будови травної системи людини



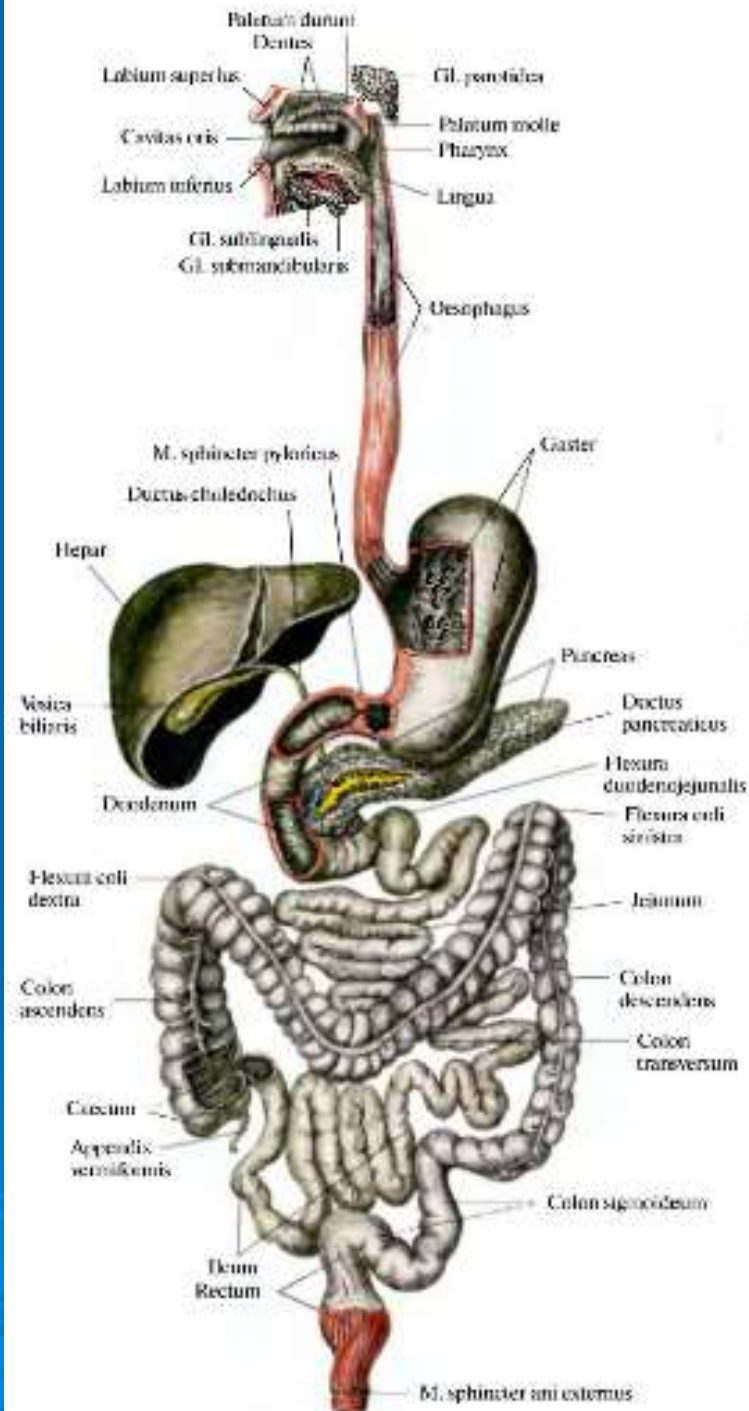

# Ділянка рота

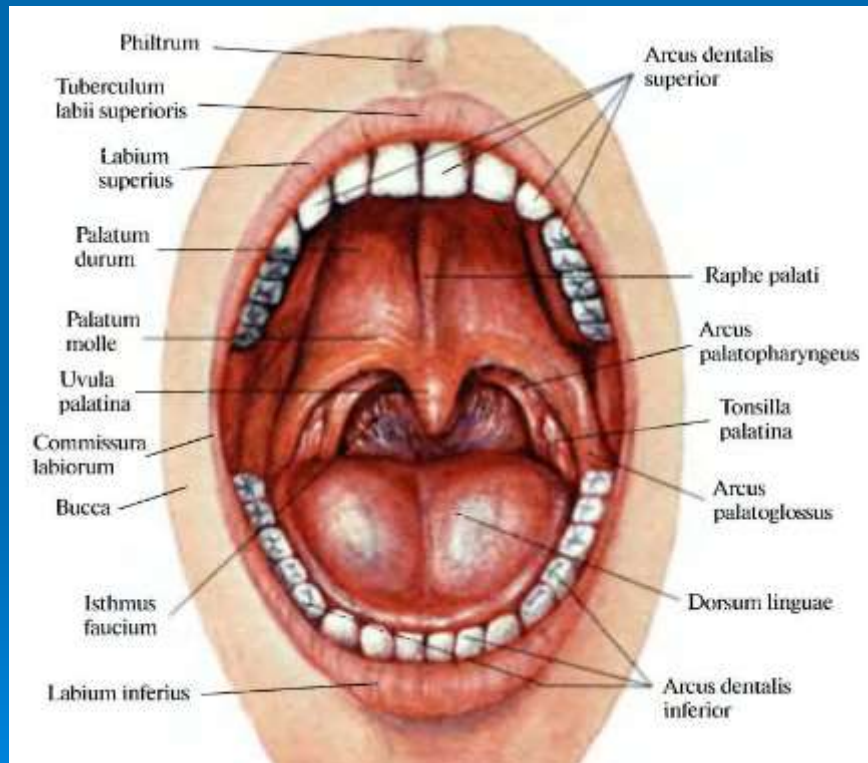

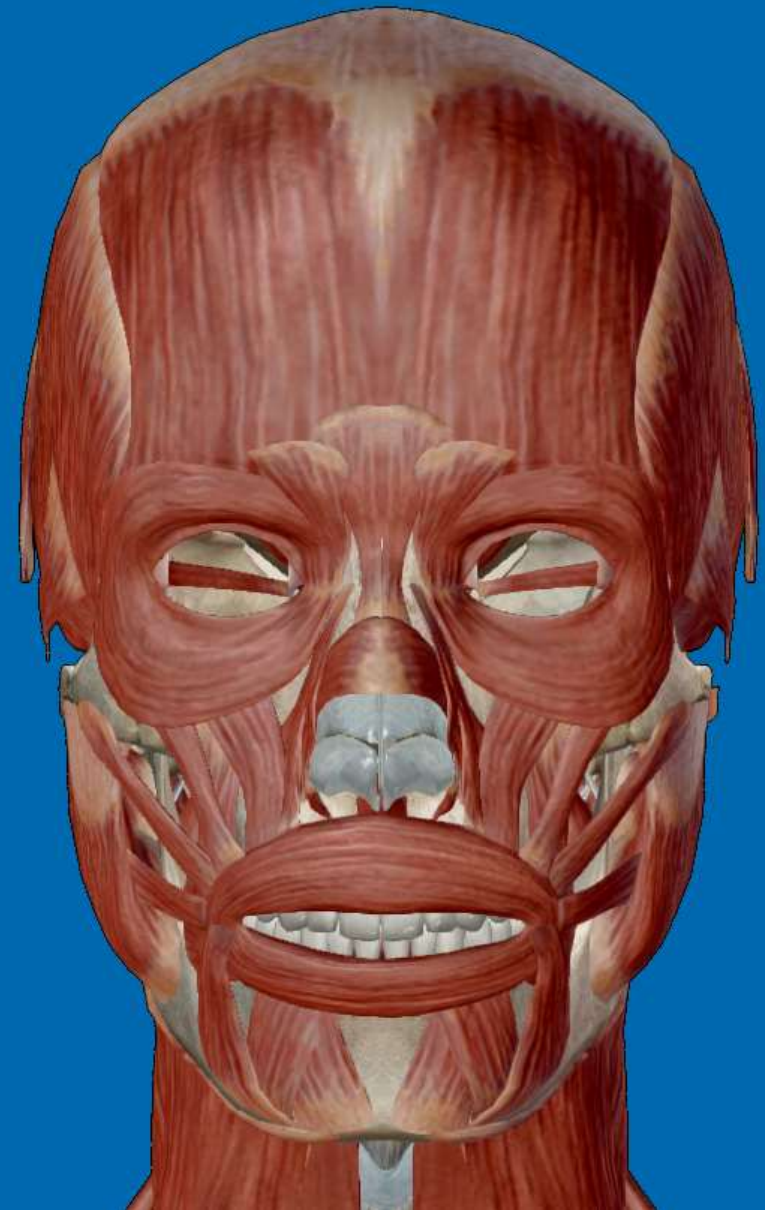

# ПОРОЖНИНА РОТА

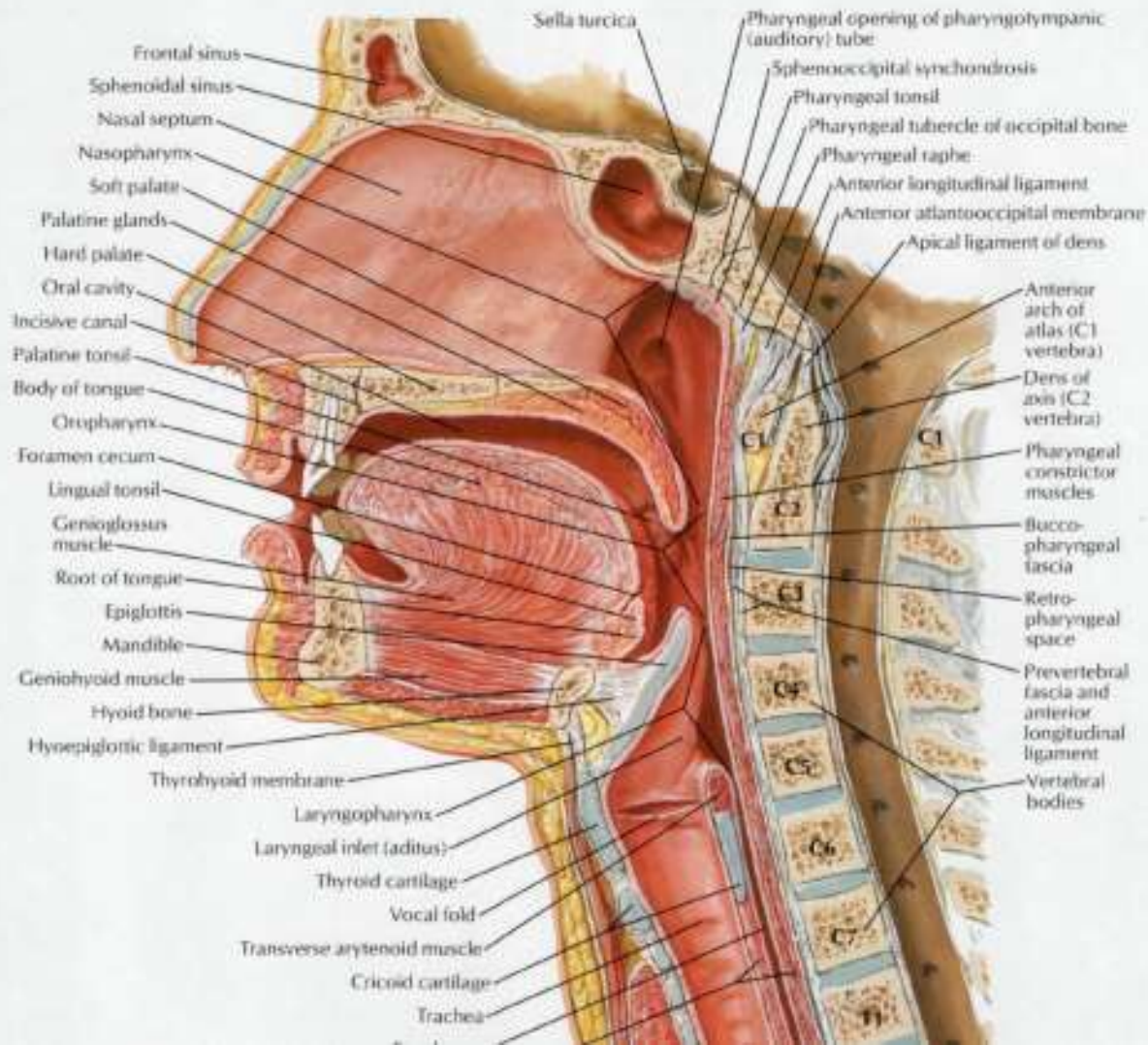

# ПІДНЕБІННЯ



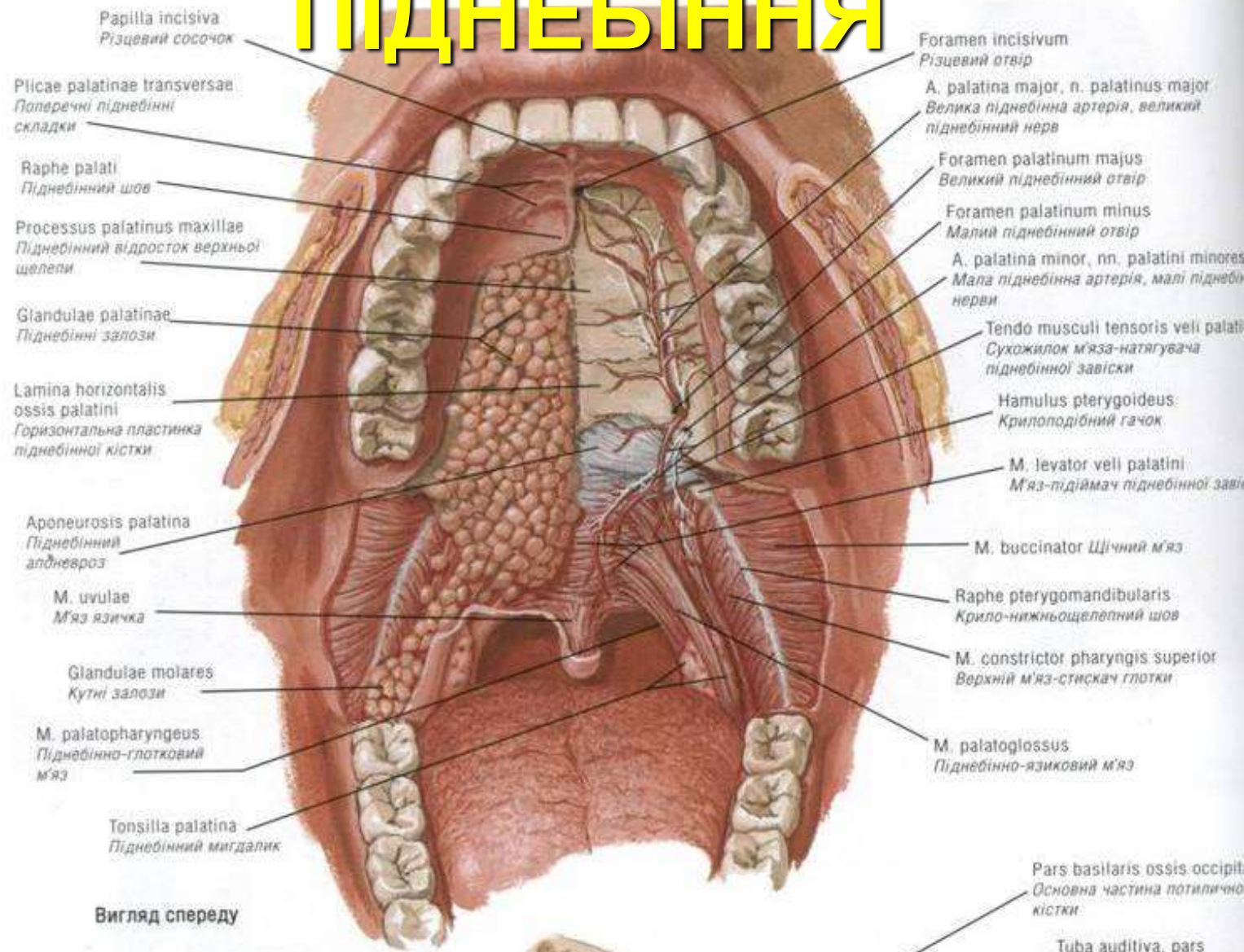

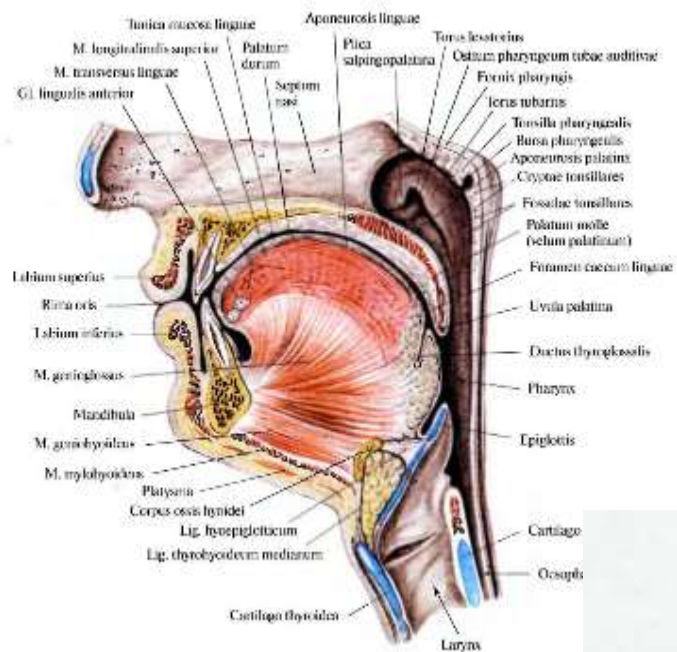

# ЯЗИК

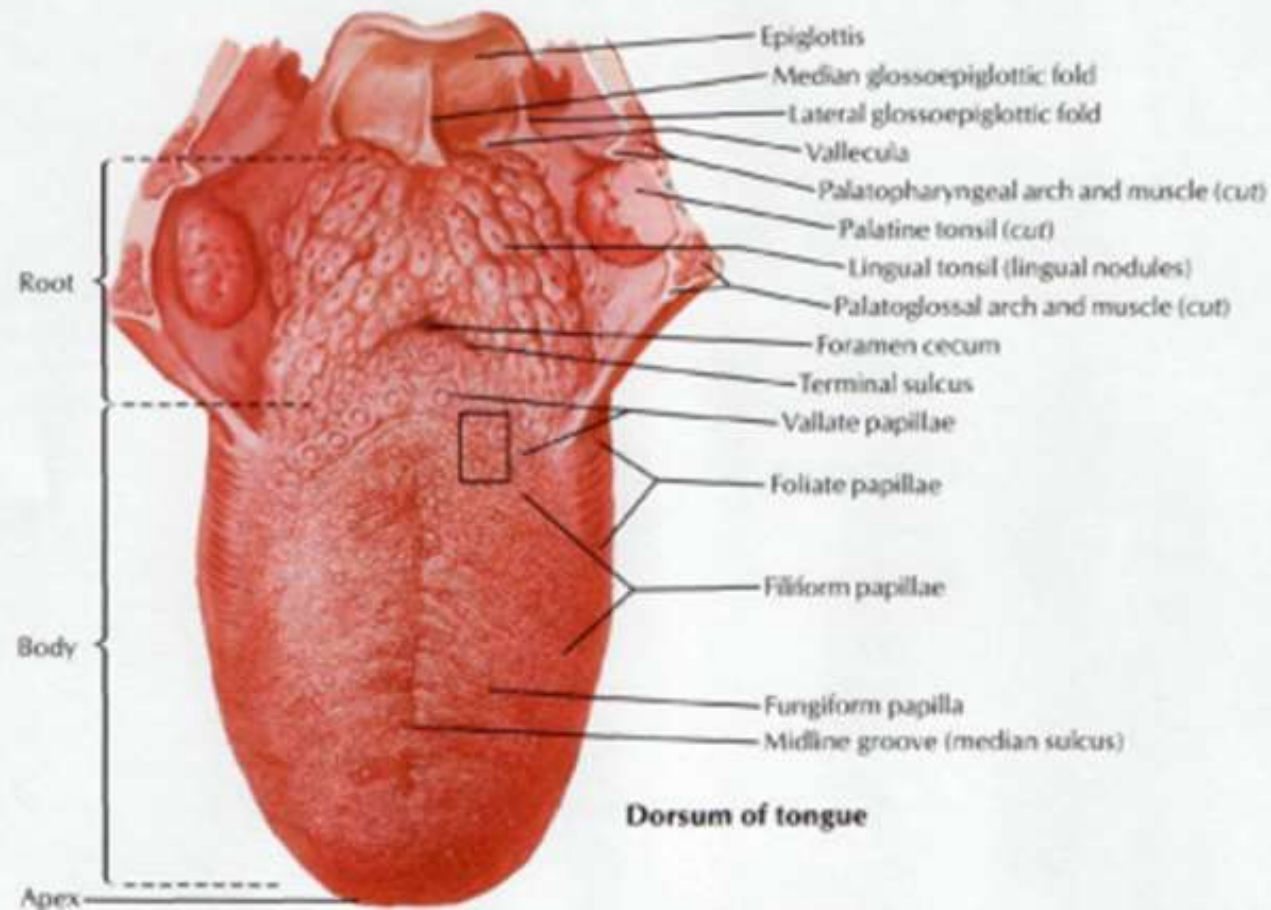

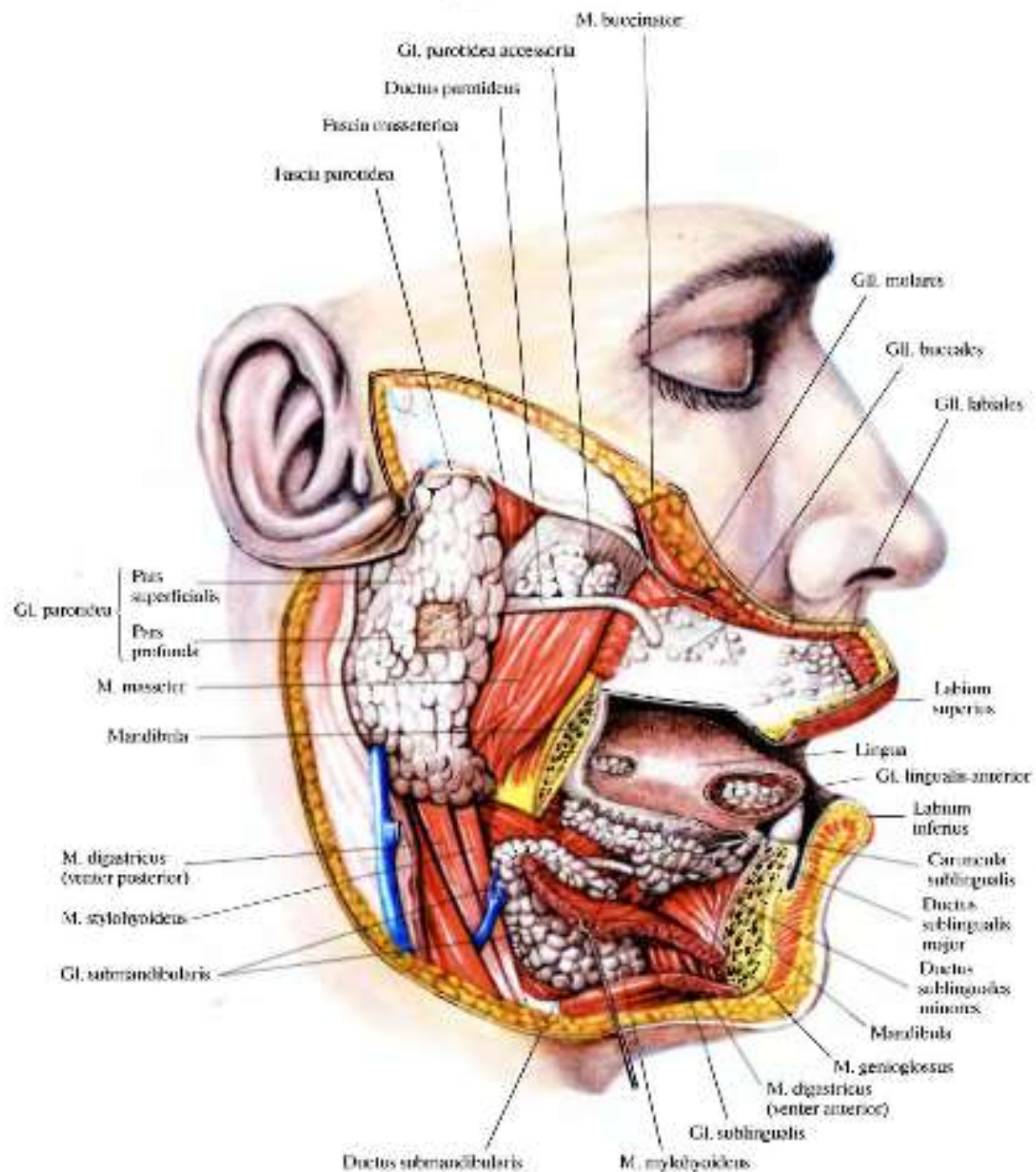

# Будова зуба



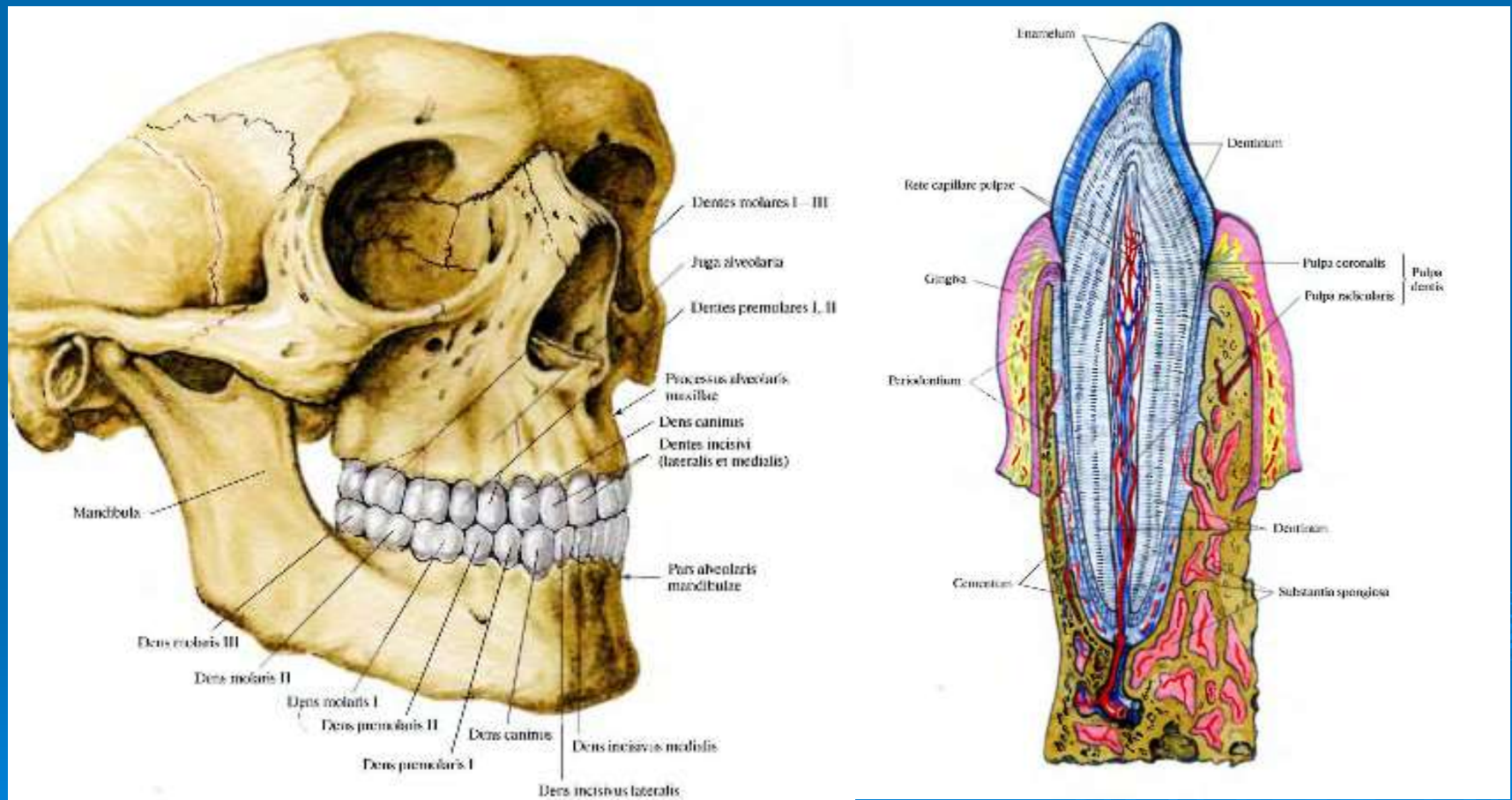

# ЗУБИ МОЛОЧНОГО ТА ПОСТІЙНОГО ПРИКУСУ

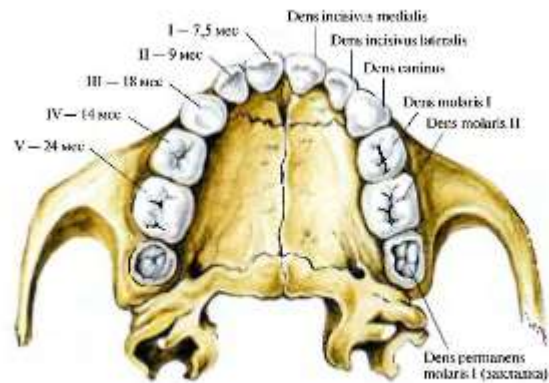

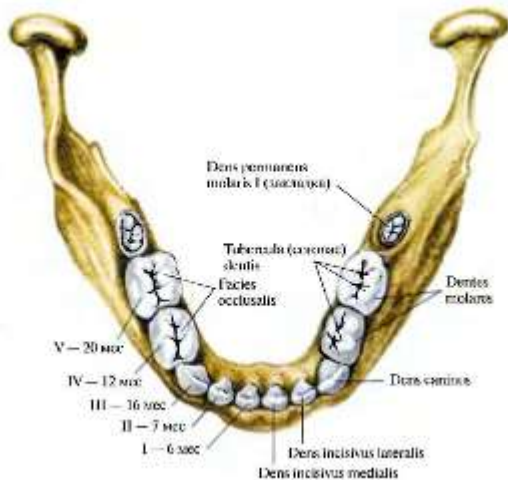

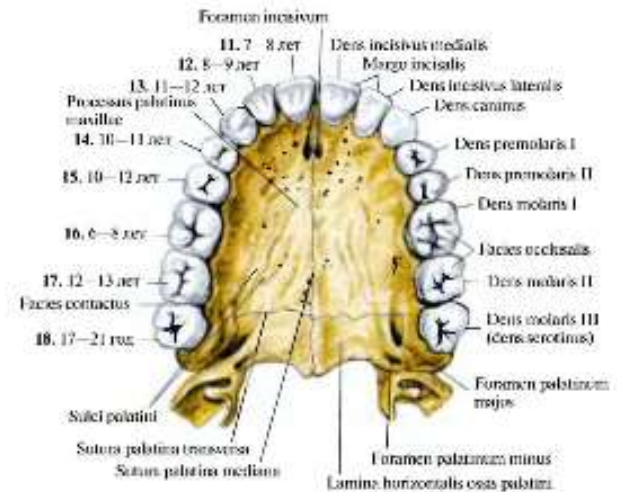

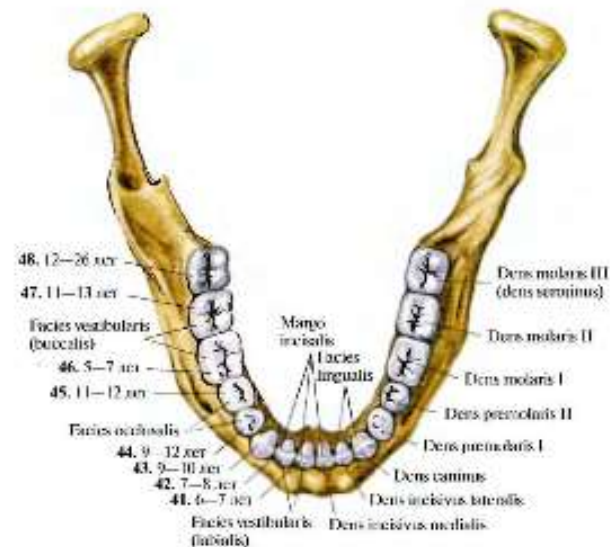

## Середні терміни прорізування молочних зубів

|                         |             |
|-------------------------|-------------|
| <u>Присередні різці</u> | 6-7 міс.    |
| Бічні різці             | 7-8 міс.    |
| Перші кутні зуби        | 12-15 міс.  |
| Ікла                    | 17-20 міс.  |
| Другі кутні             | 21 -24 міс. |

| Зуби                 | Термін прорізування (роки) |               |
|----------------------|----------------------------|---------------|
|                      | Нижня щелепа               | Верхня щелепа |
| Медіальний різець    | 6-7                        | 7-8           |
| Латеральний різець   | 7-8                        | 8-9           |
| Ікло                 | 9-10                       | 11-12         |
| 1 малий кутній зуб   | 10-12                      | 10-11         |
| 2 малий кутній куб   | 11-12                      | 10-12         |
| 1 великий кутній зуб | 6-7                        | 6-7           |
| 2 великий кутній зуб | 11-13                      | 12-13         |
| 3 великий кутній зуб | 12-26                      | 17-21         |

# КРОВОПОСТАЧАННЯ РОТА

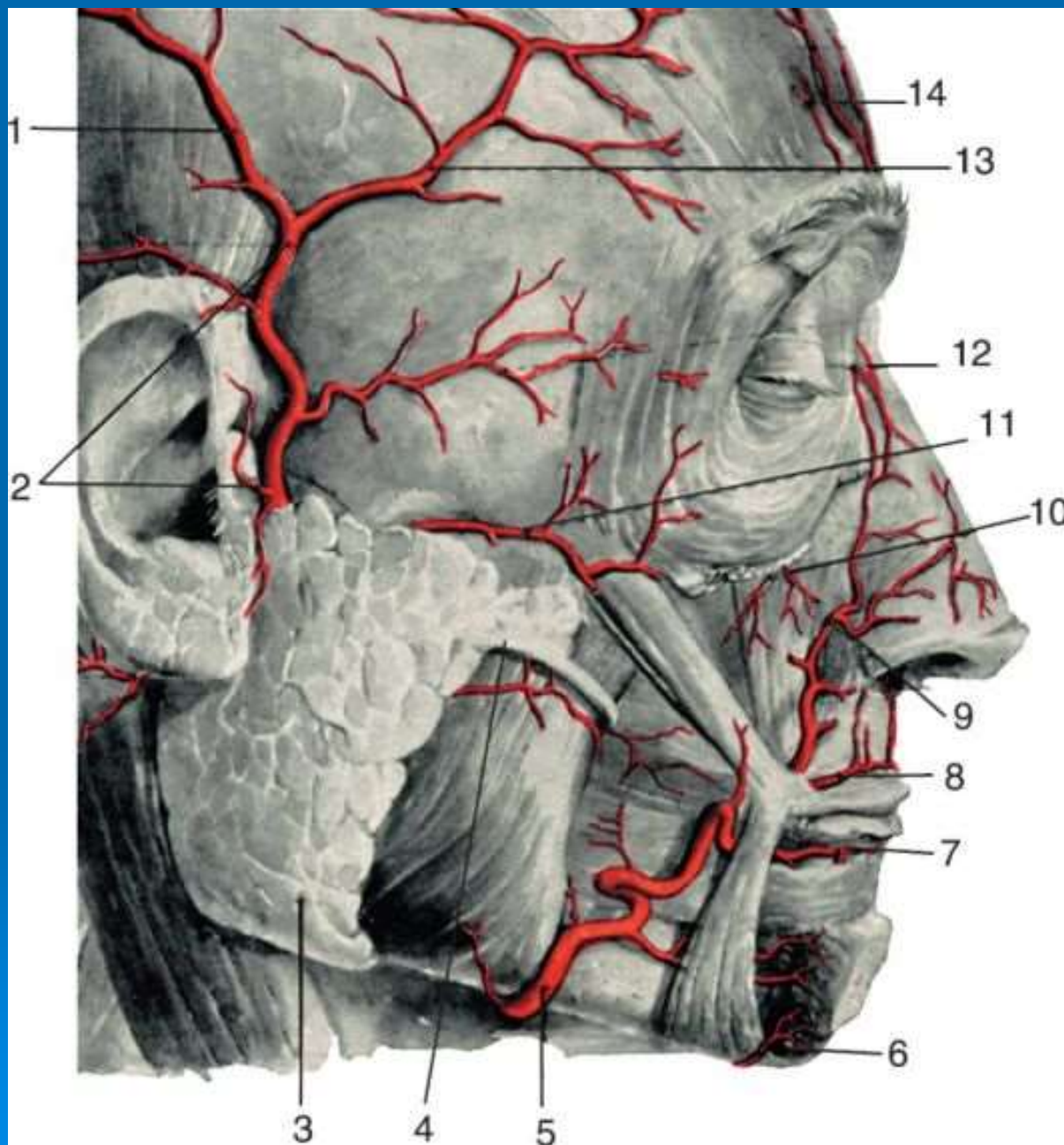

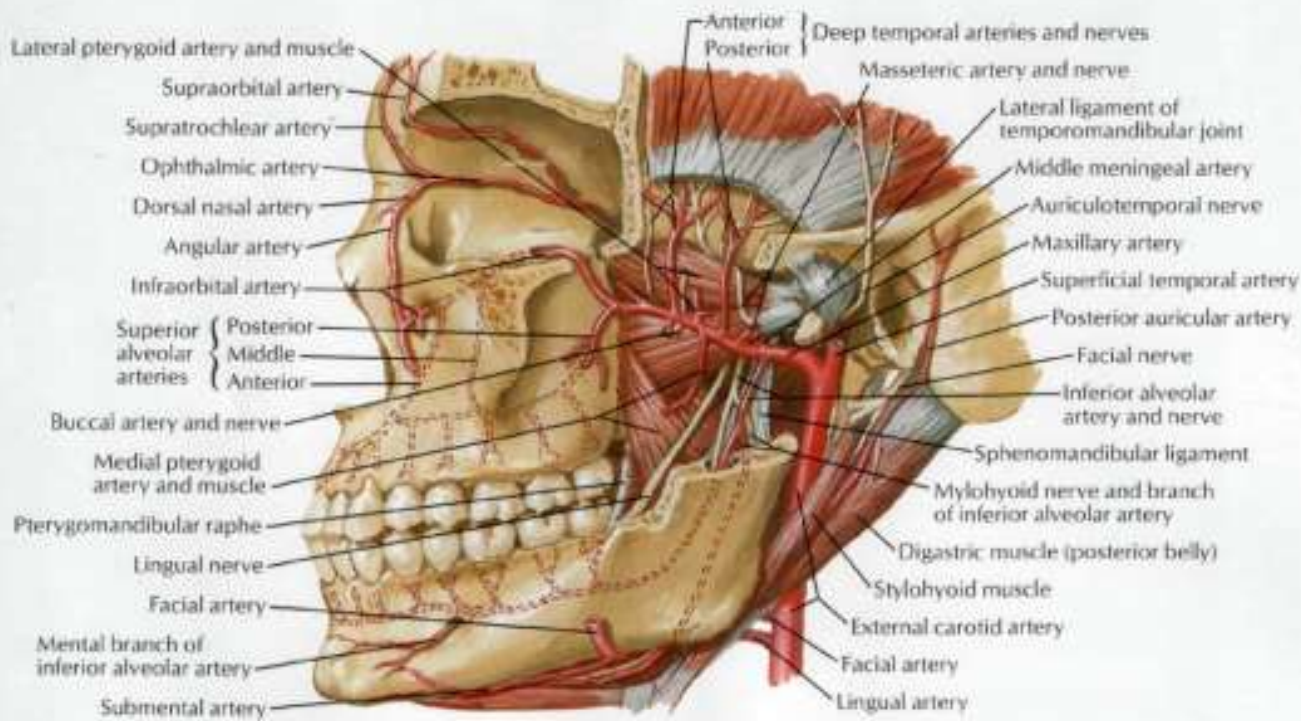

## КРОВОПОСТАЧАННЯ РОТА



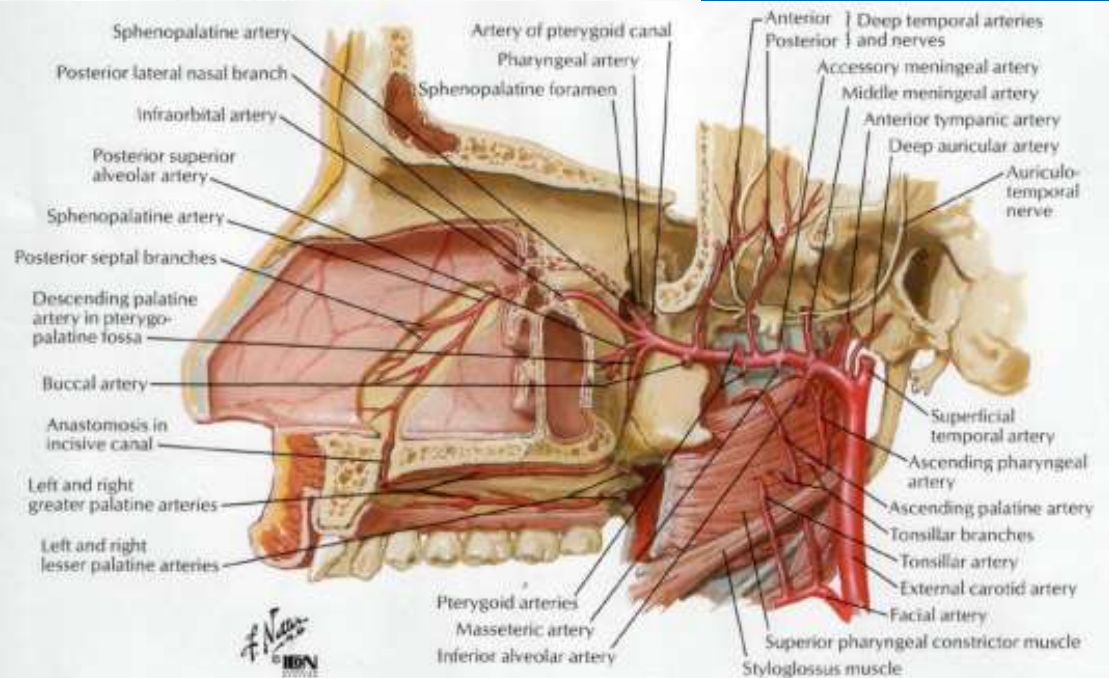

# ІННЕРВАЦІЯ РОТА



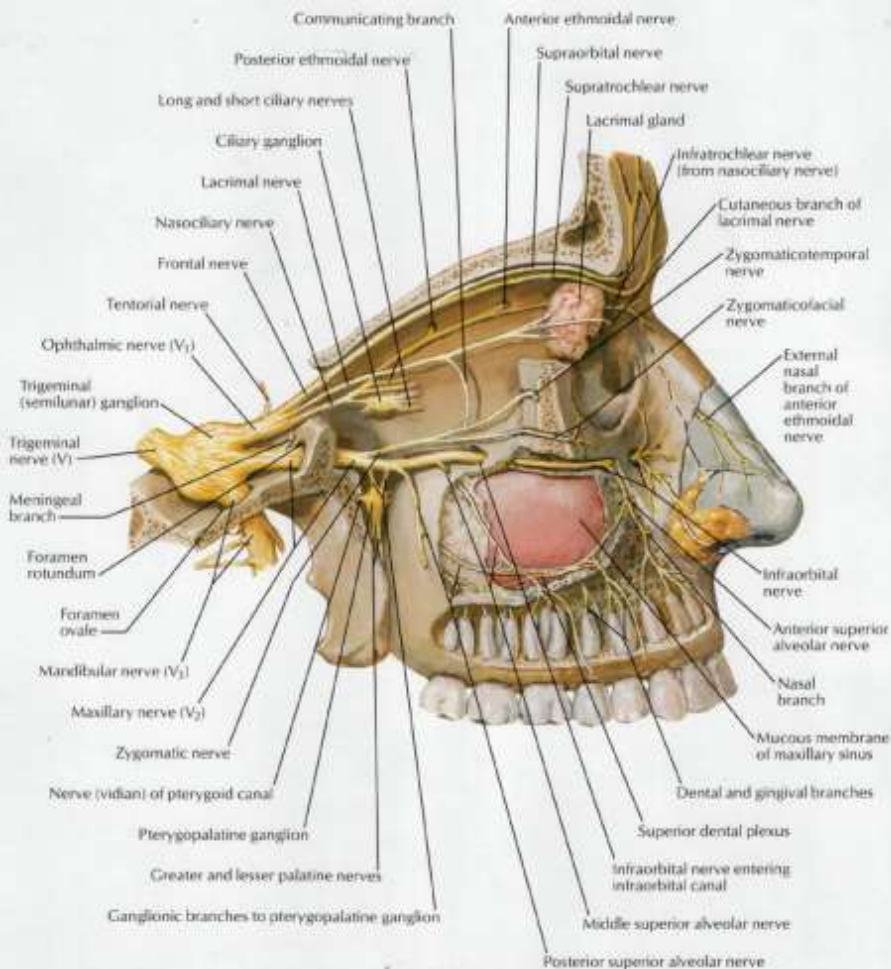

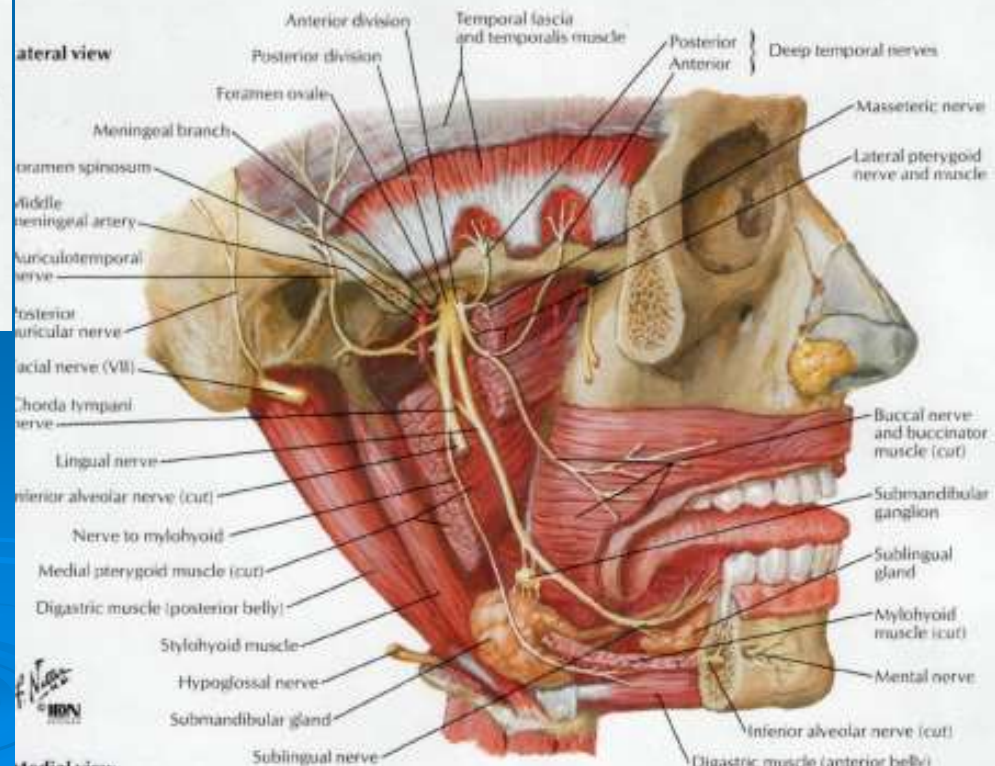

## Література

### Основна:

1. В.Г.Ковешников «Анатомія людини» Луганськ, 2005, Т.1.
2. М.Р.Сапин «Анатомия человека» , Москва, «Медицина», 1986, Т.1.
3. М.Г.Привес «Анатомия человека» , С.П. издательство «Гиппократ», 1998.
4. Синельников Р.Д. Атлас «Анатомия человека», Т.1.
5. А. С. Головацький, В.Г. Черкасов, М.Р. Сапін, А.І. Парахін, О.І. Ковальчук «Анатомія людини», Вінниця, «Нова книга», 2019, Т.1 – 368с.

### Додаткова:

1. Матешук-Вацеба Л.Р. Нормальна анатомія. – Львів: Поклик сумління, 1997.
2. Бобрик И.И., Одинцова Л.А., Давиденко Л.М., Стеценко С.В. и др. Методические разработки практических занятий по анатомии опорно-двигательного аппарата. Ч. I. Остеология. Артрология.- К.: РМК МЗ УССР.- 1982.- 156 с.

**СПАСИБІ**

**ЗА УВАГУ!**

