

An anatomical illustration of the human abdominal cavity, viewed from the front. The illustration shows the abdominal wall, the liver, the stomach, the pancreas, the spleen, the kidneys, the adrenal glands, the aorta, the inferior vena cava, and the abdominal cavity containing the small and large intestines. The text is overlaid in the center of the image.

ХІРУРГІЧНА АНАТОМІЯ ЧЕРЕВНОЇ ПОРОЖНИНИ

МІНІСТЕРСТВО ОХОРОНИ ЗДОРОВ'Я УКРАЇНИ
ПОЛТАВСЬКИЙ ДЕРЖАВНИЙ МЕДИЧНИЙ УНІВЕРСИТЕТ
КАФЕДРА АНАТОМІЇ З КЛІНІЧНОЮ АНАТОМІЄЮ ТА
ОПЕРАТИВНОЮ ХІРУРГІЄЮ

Лекція

Хірургічна анатомія черевної порожнини

Полтава-2023



➤ План лекції

- Топографічна анатомія органів черевної порожнини. Топографія черевної порожнини, очеревини (синуси, сумки, заутки, зв'язки).
- Топографія печінки, шлунка, селезінки, тонкої і товстої кишок.
- Принципи черевної хірургії. Кишкові шви. Види співусть. Операції на кишках.
- Операції на шлунку, печінці, позапечінкових жовчних шляхах.
- Видалення червоподібного відростка. Накладання штучного відхідника.

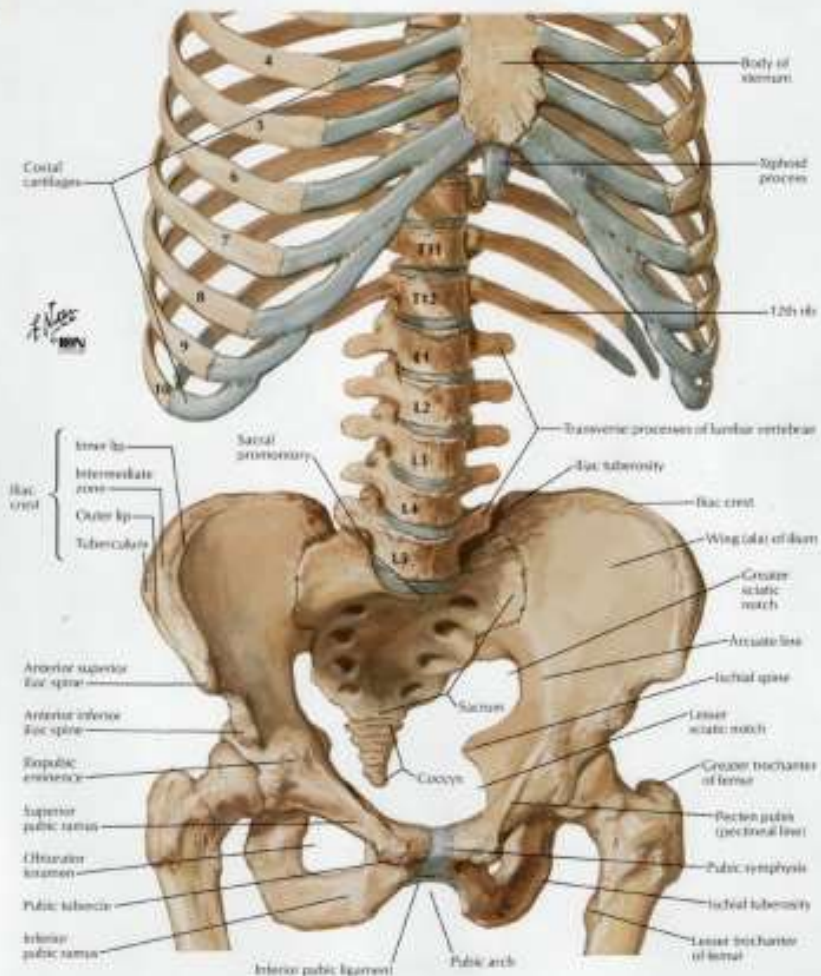

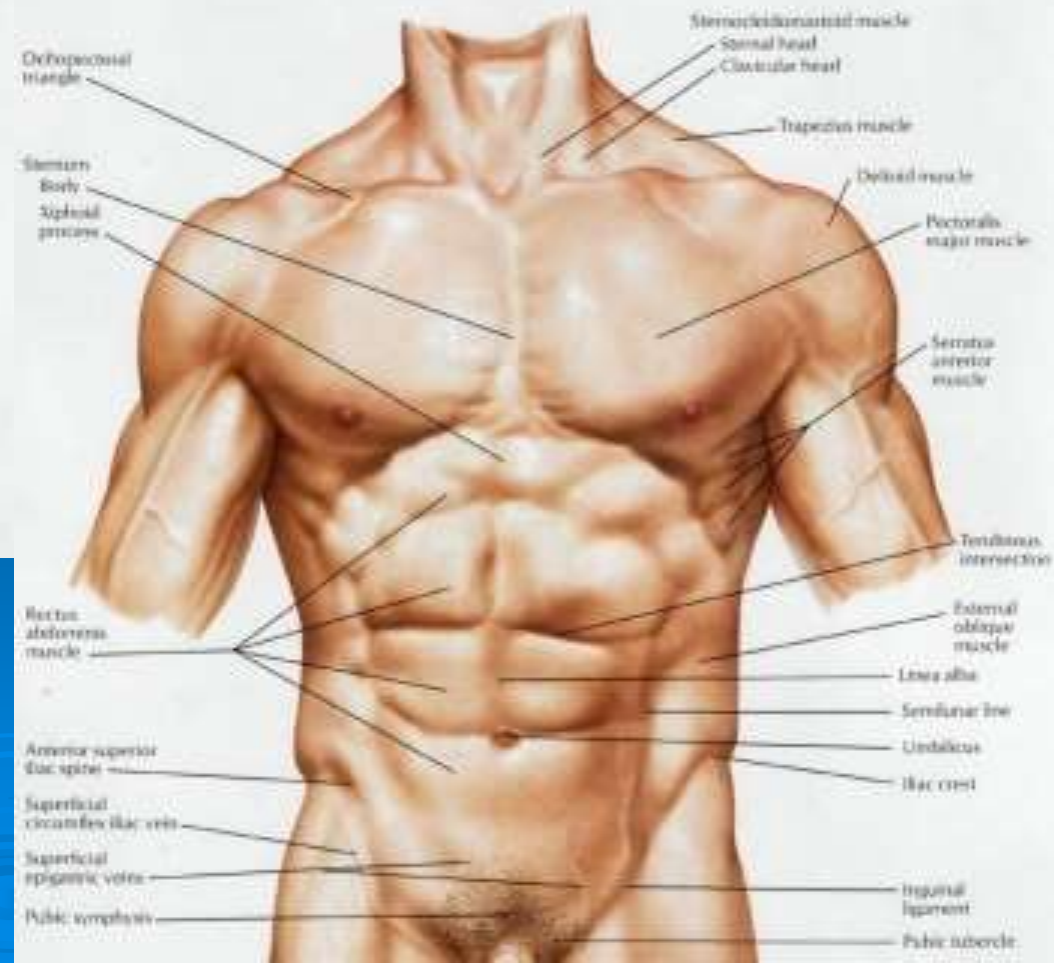

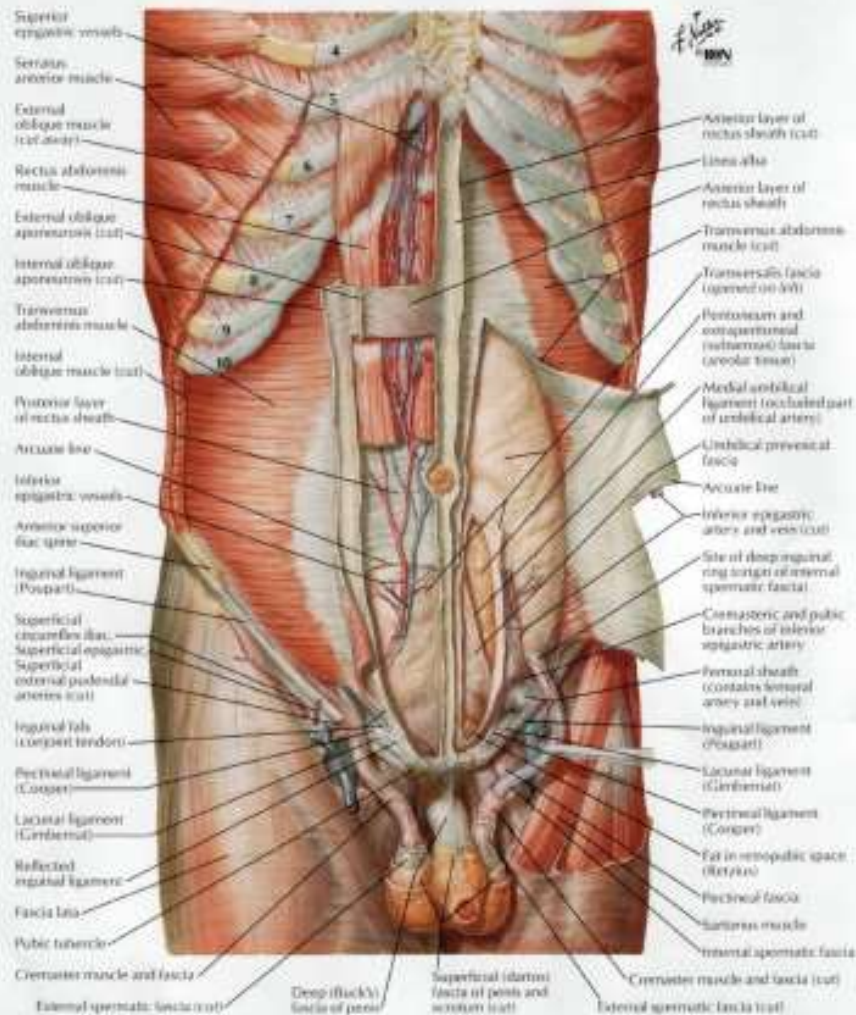

FOR UMBILICAL VESSELS SEE PLATE 225







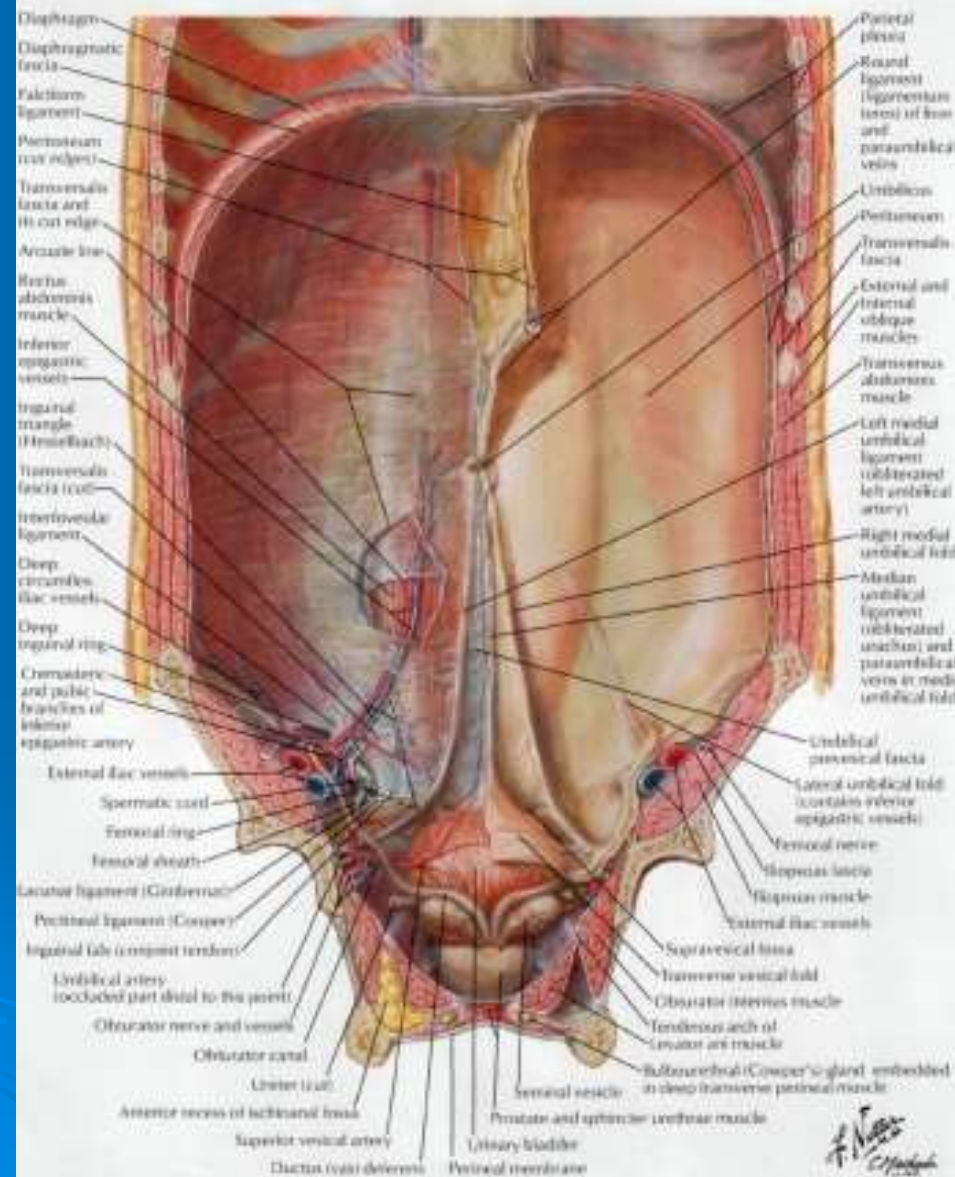

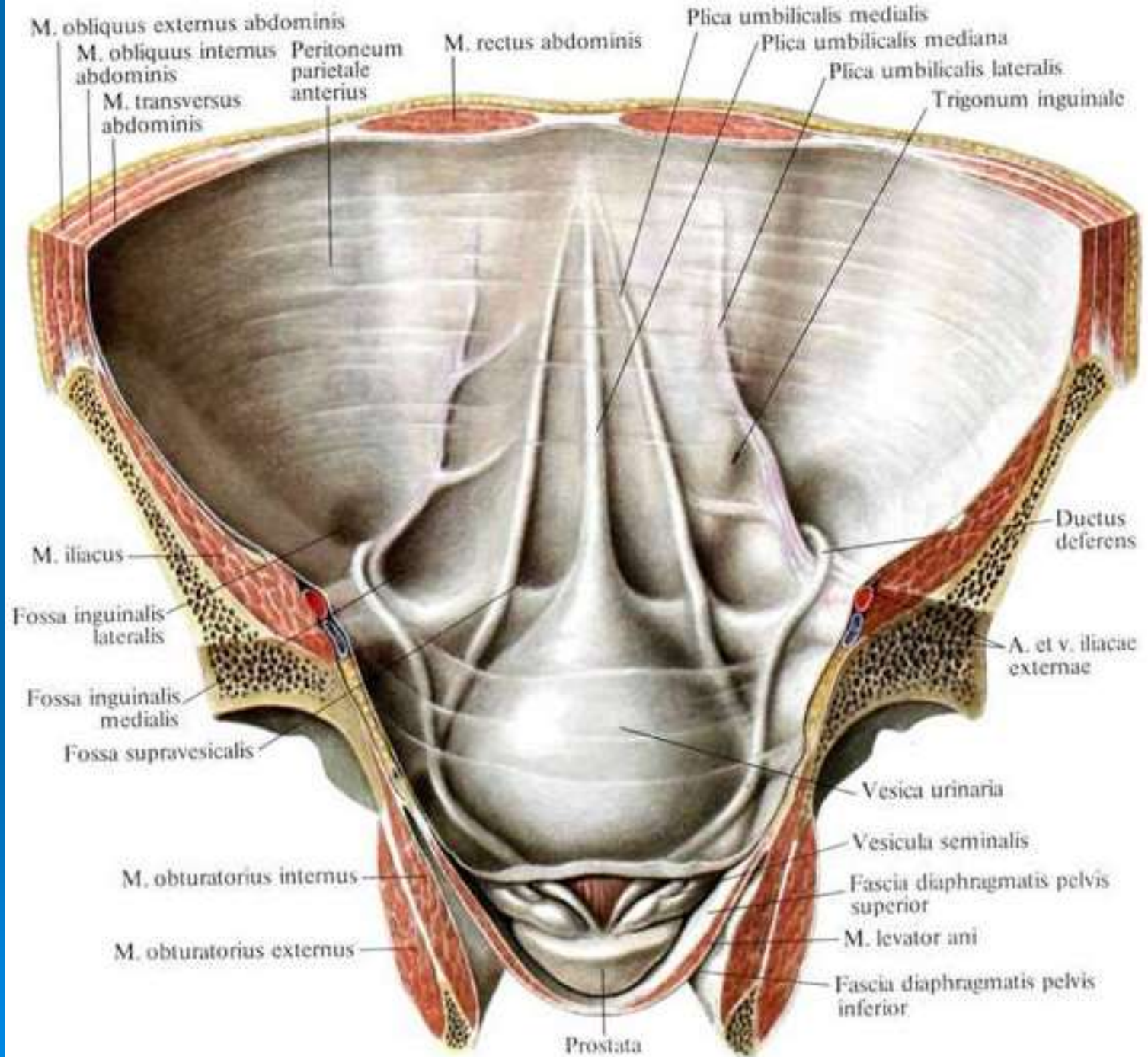

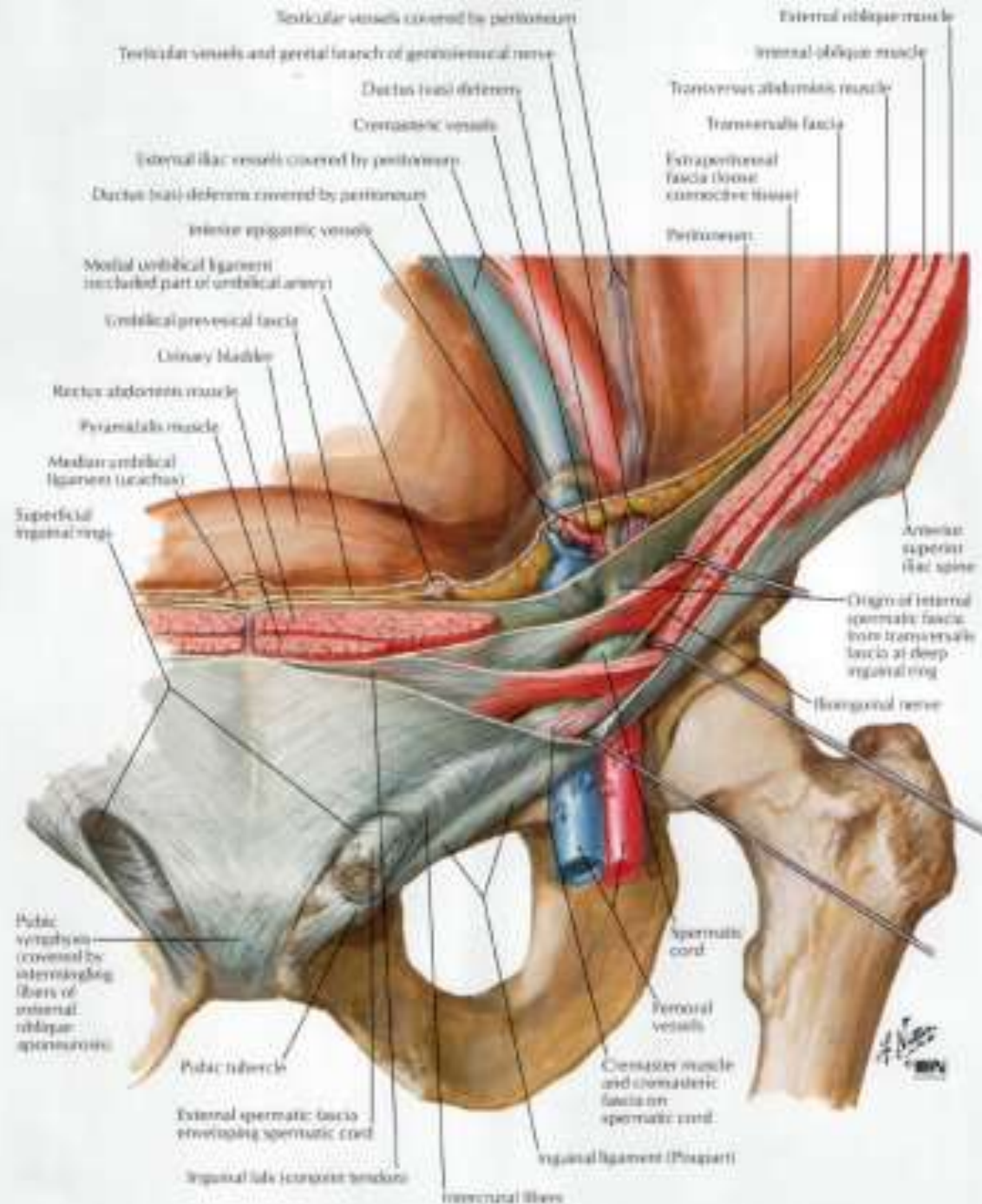

Anterior superior iliac spine

Inguinal ligament

Lateral cutaneous nerve of thigh

Superficial circumflex iliac artery

Femoral
Nerve
Artery
Vein

Deep artery of thigh

Sartorius

Rectus femoris

Iliotibial tract

Iliacus fascia and iliacus

Deep circumflex iliac artery

Femoral ring

Lacunar ligament

Pectineus and pectineal fascia

Pubic tubercle

Obturator nerve, anterior division

1st perforating artery

Adductor longus

Gracilis

Great saphenous vein

Anterior femoral cutaneous nerves

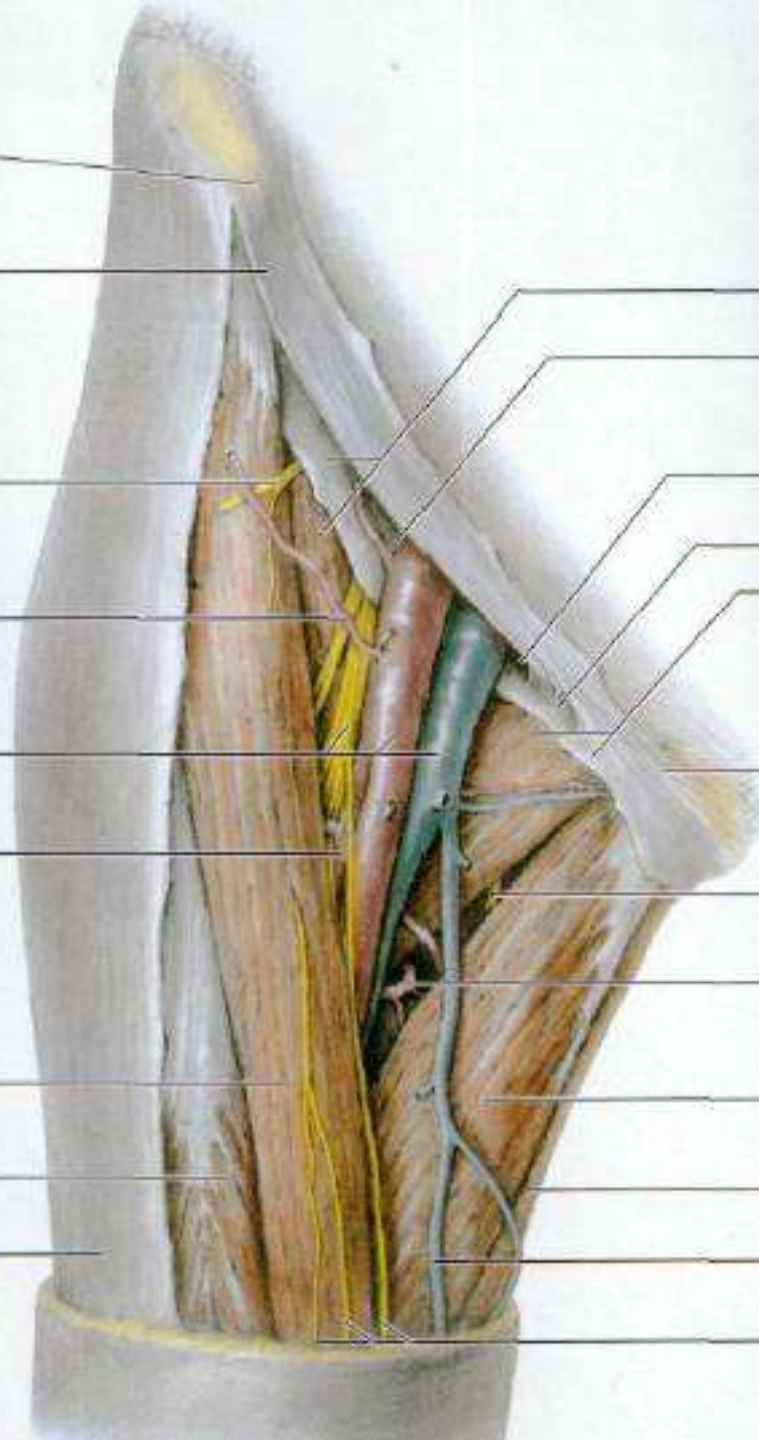

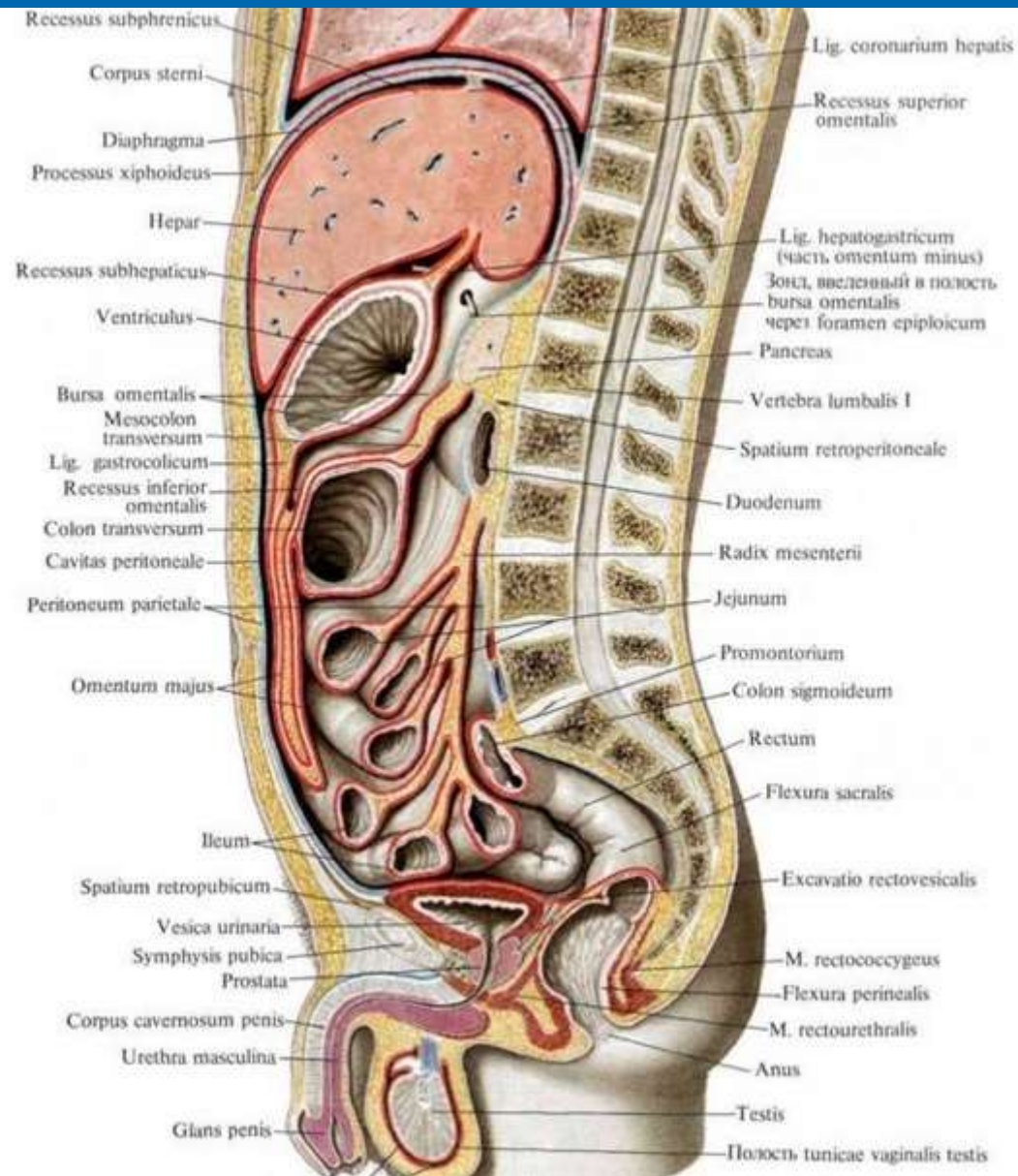

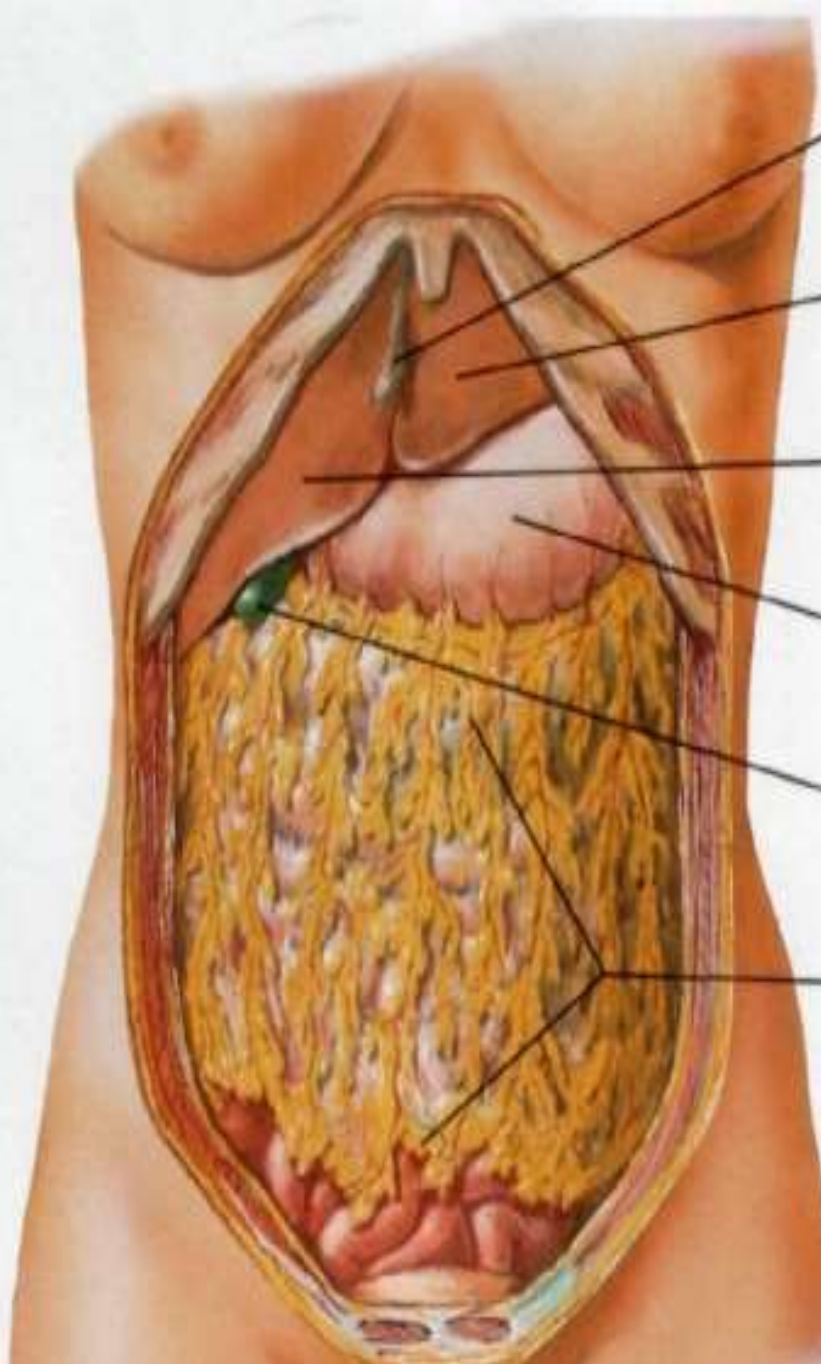

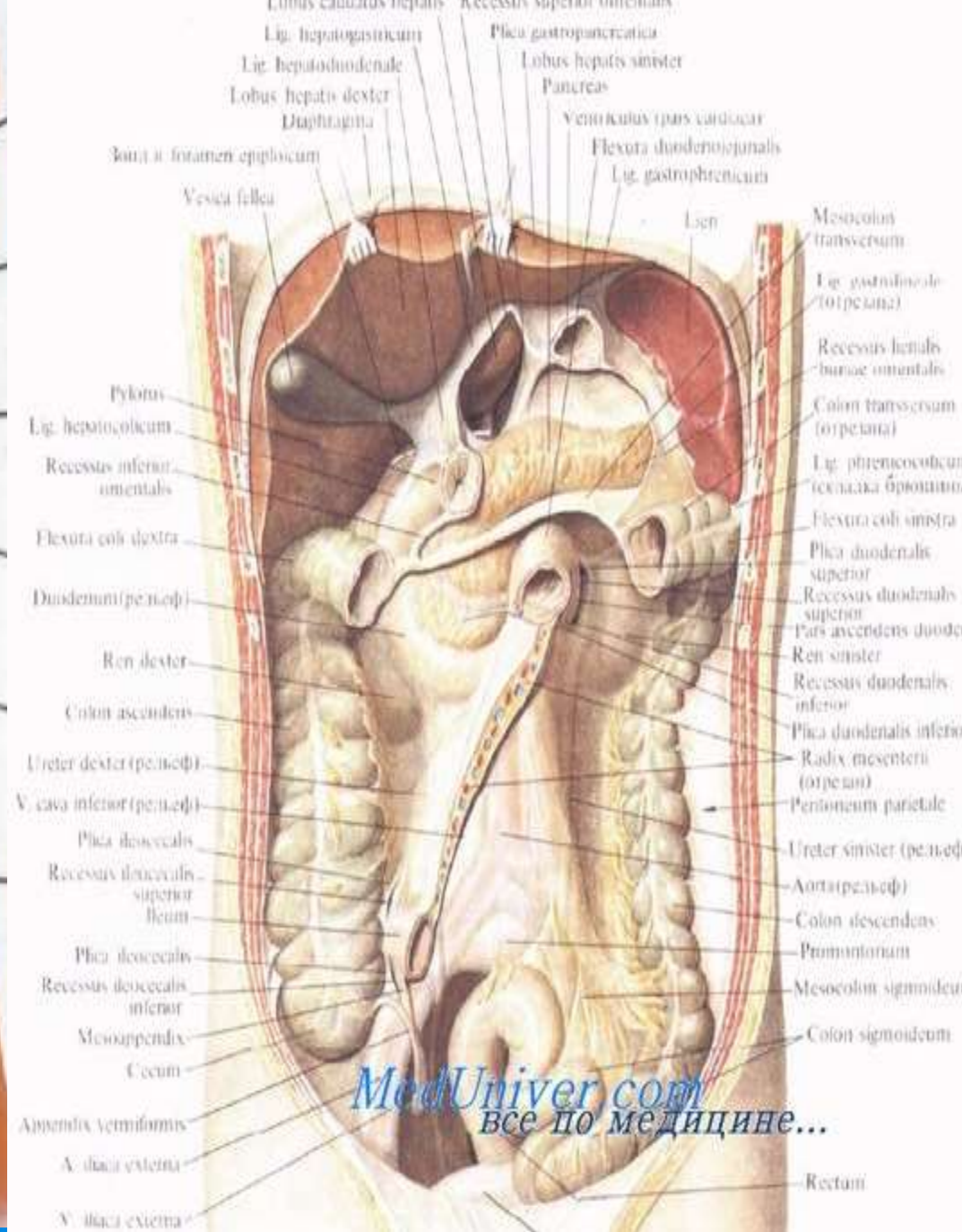

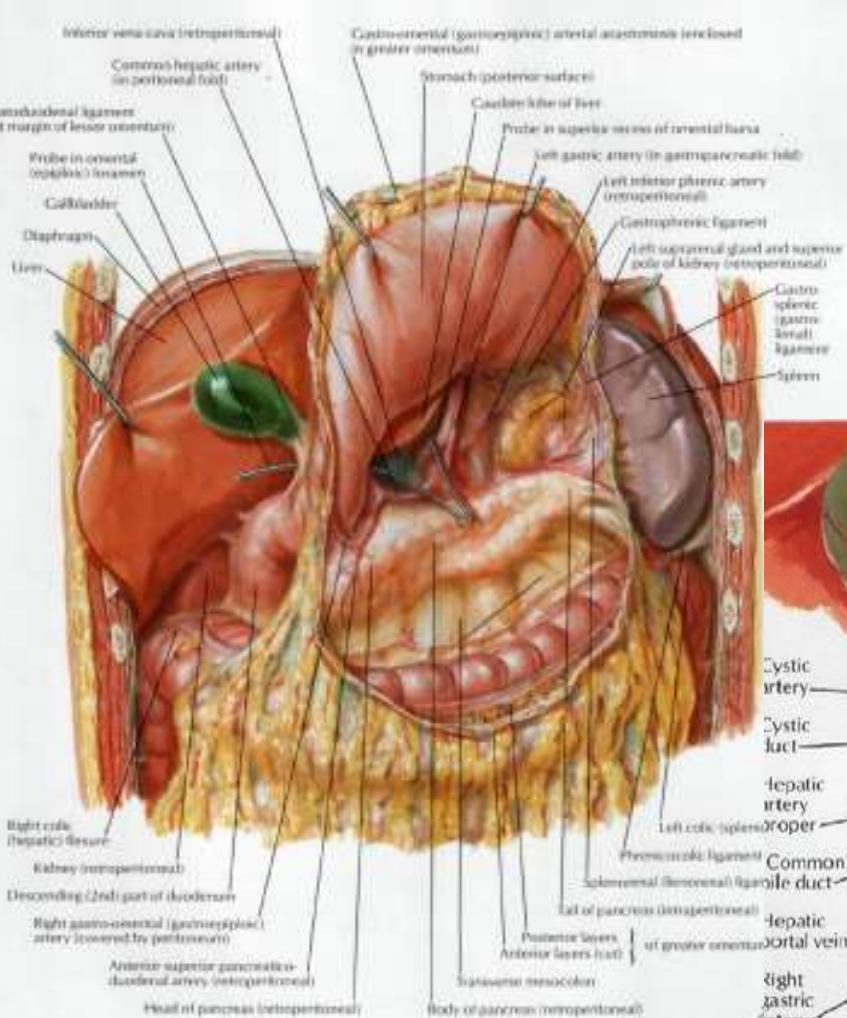

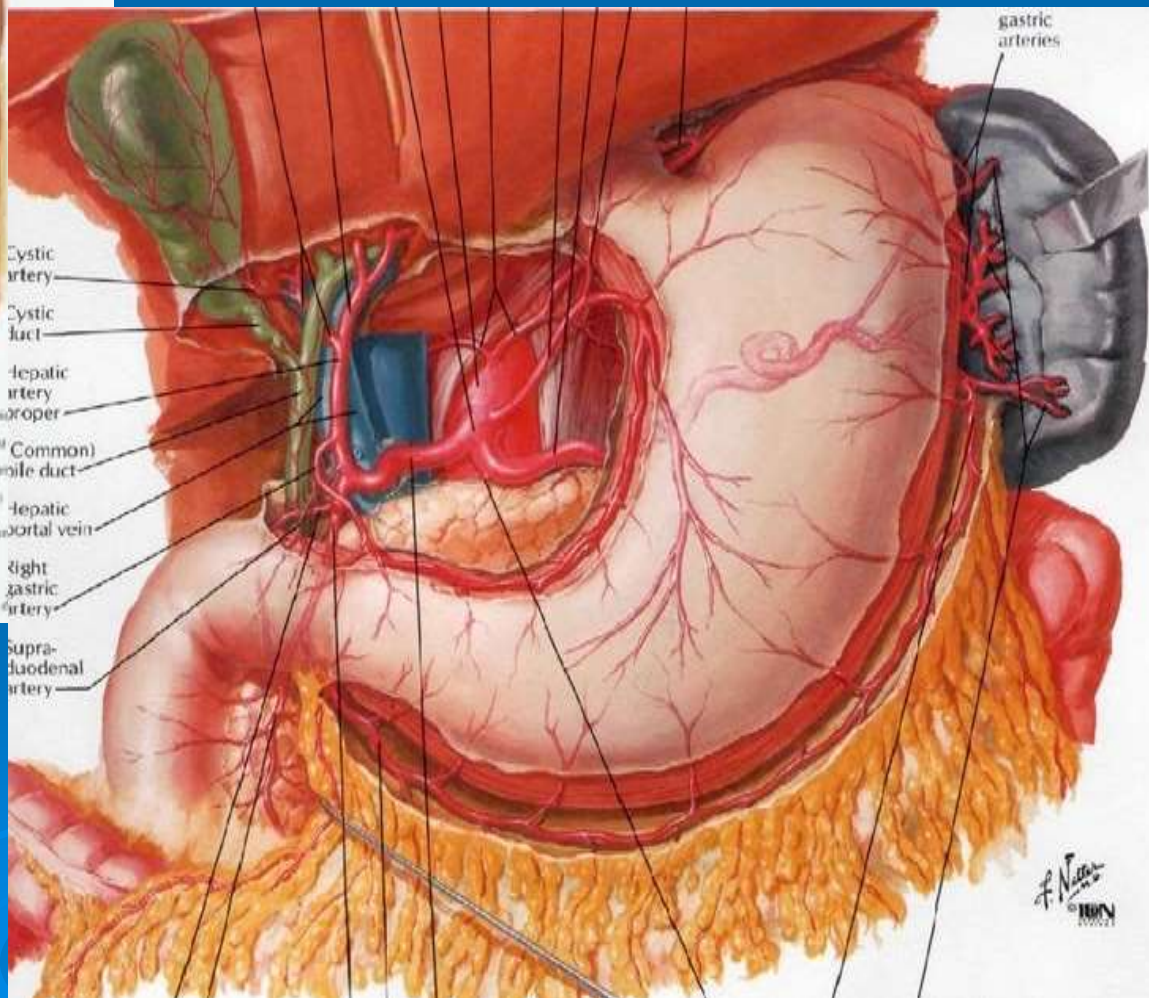

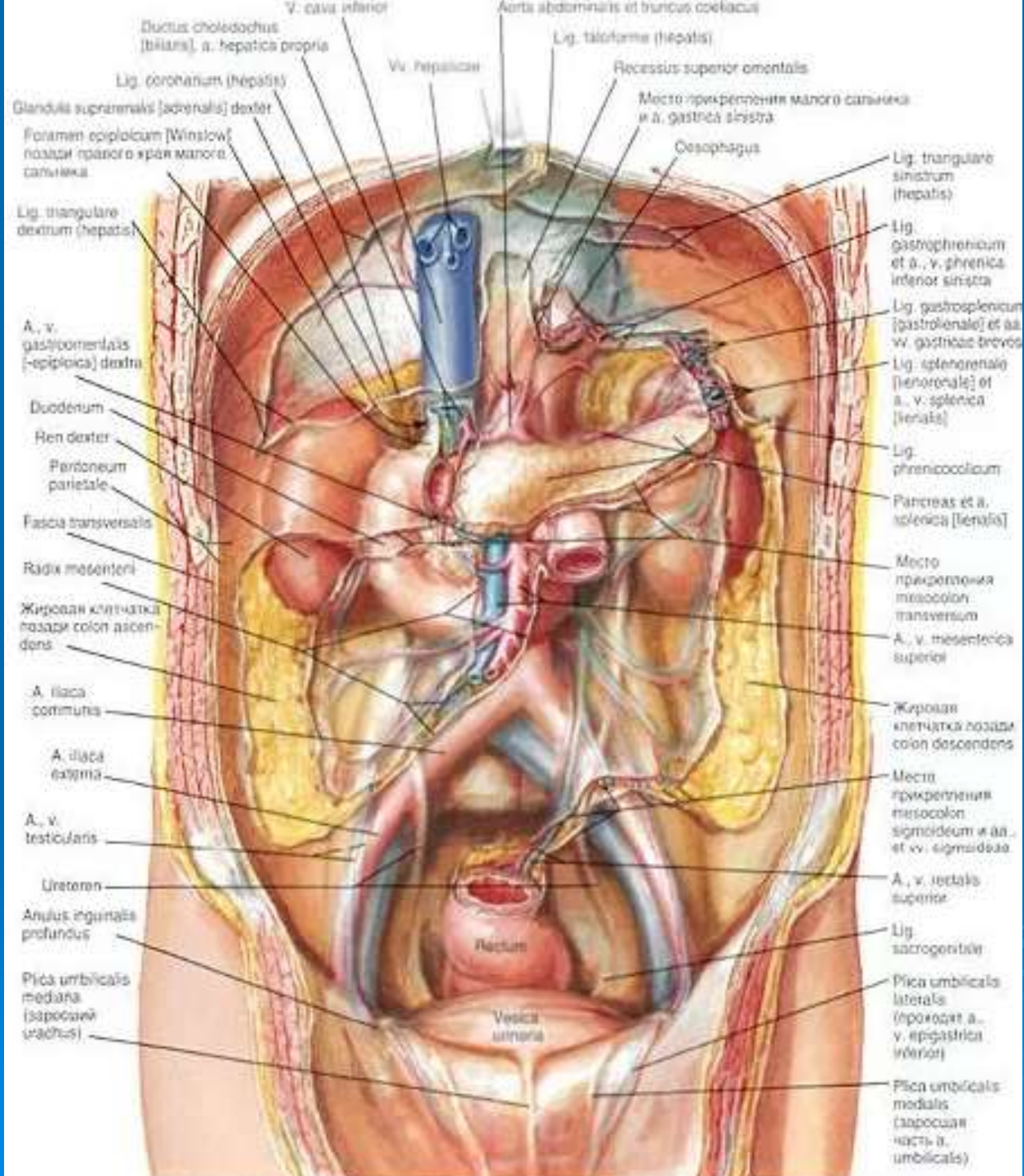

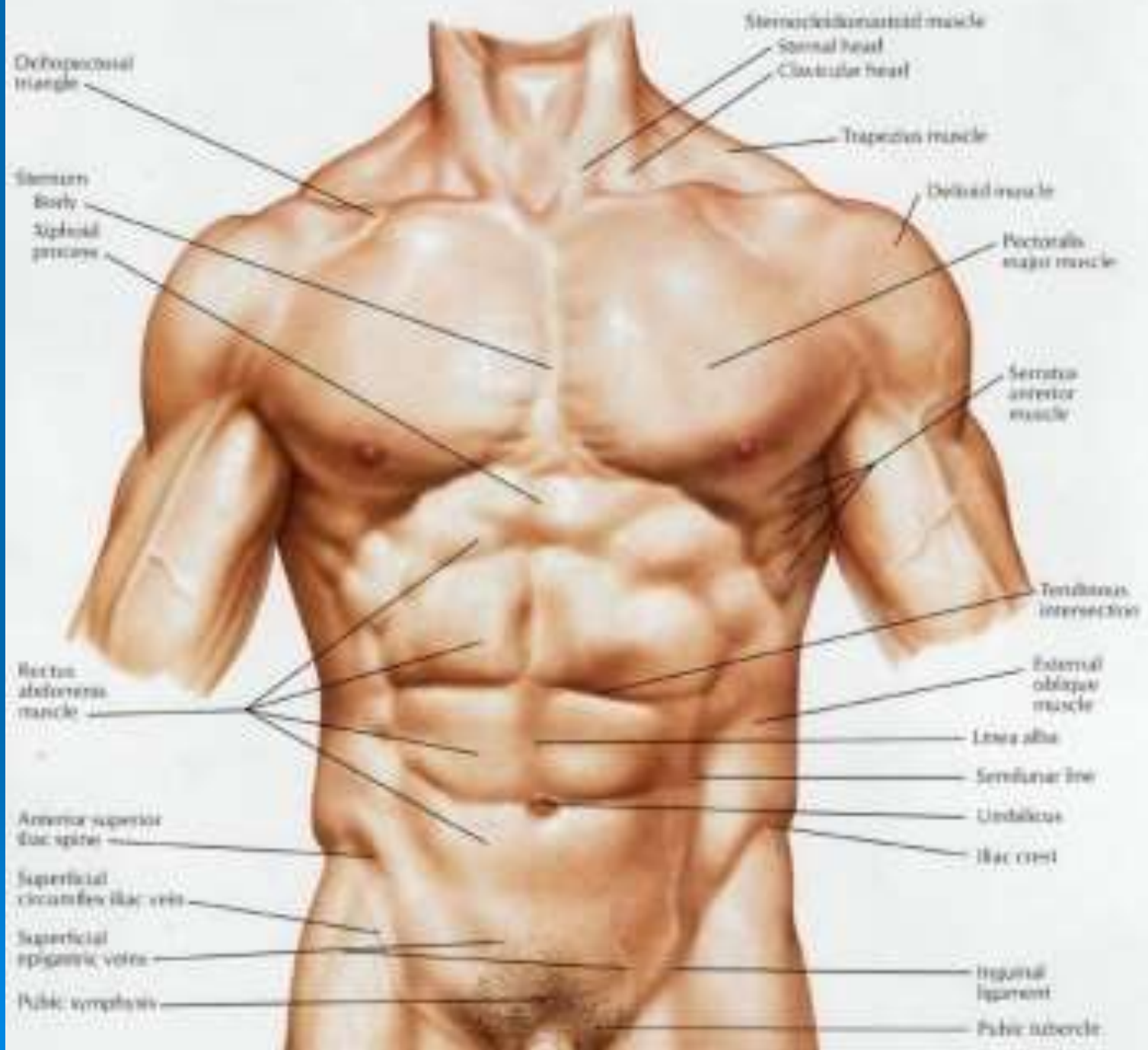

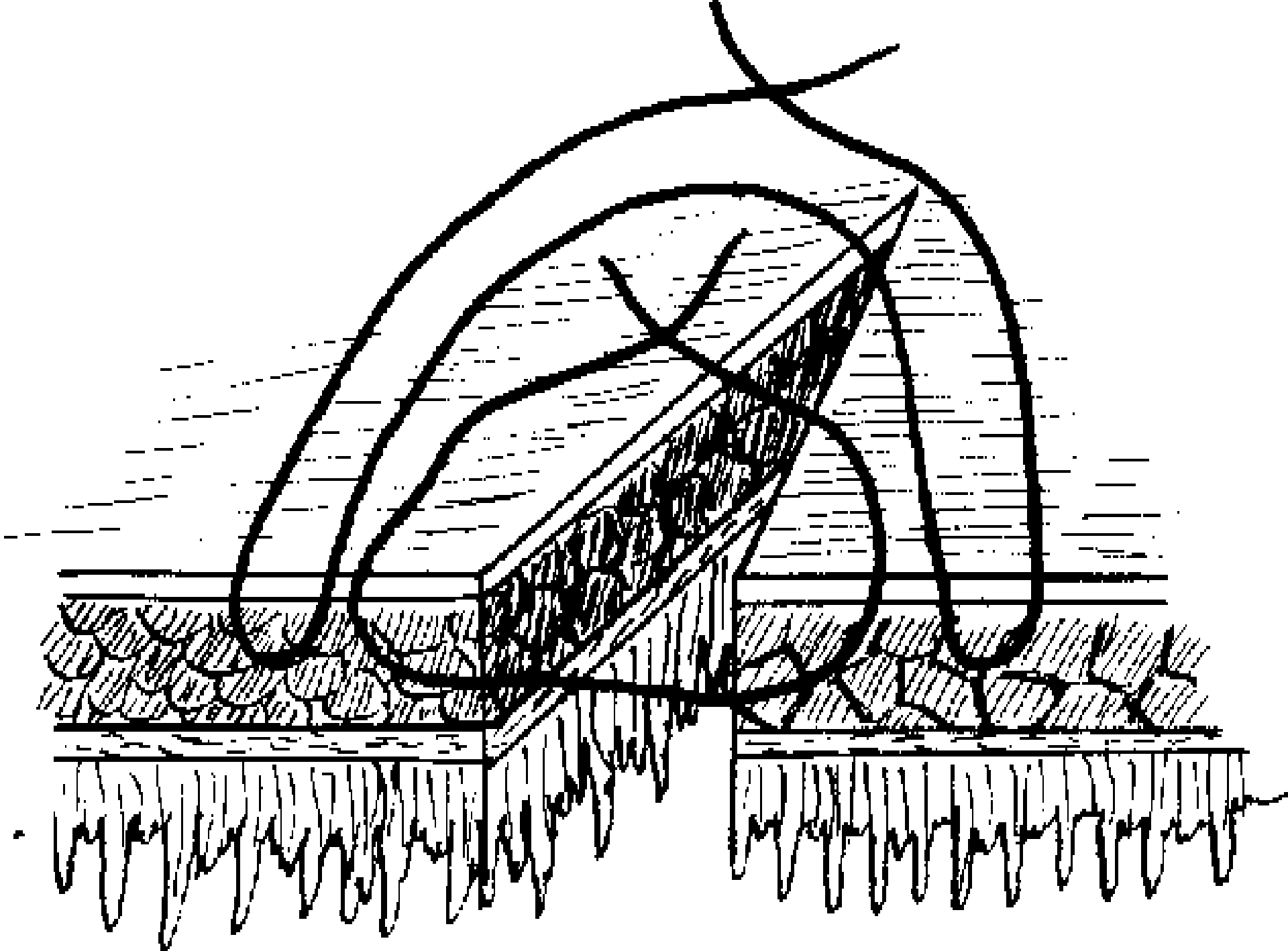

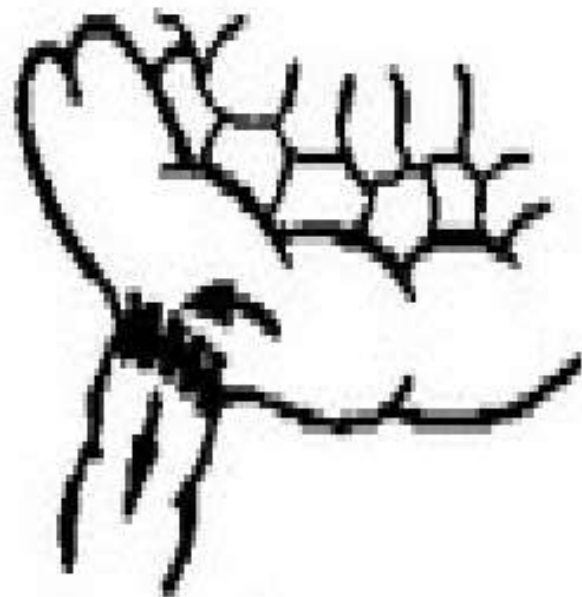

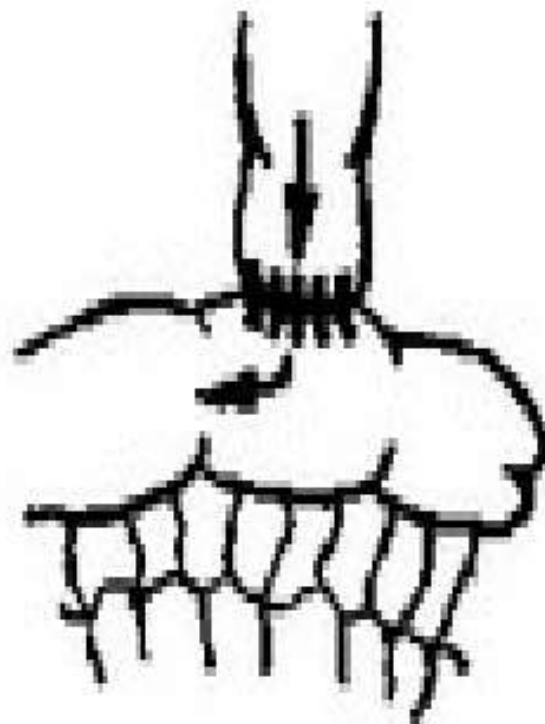

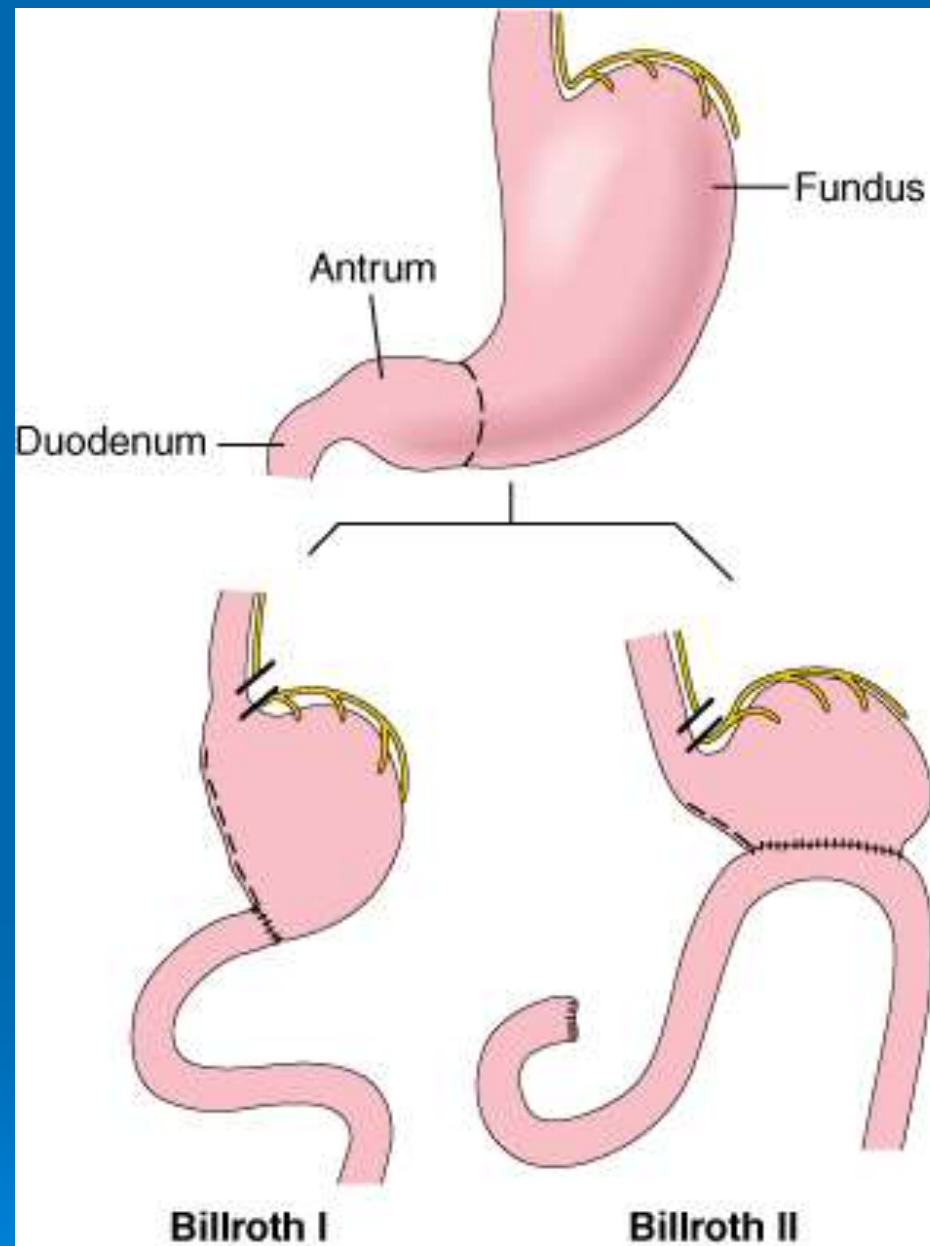

Source: Fauci AS, Kasper DL, Braunwald E, Hauser SL, Longo DL, Jameson JL, Loscalzo J: *Harrison's Principles of Internal Medicine*, 17th Edition: <http://www.accessmedicine.com>

Copyright © The McGraw-Hill Companies, Inc. All rights reserved.





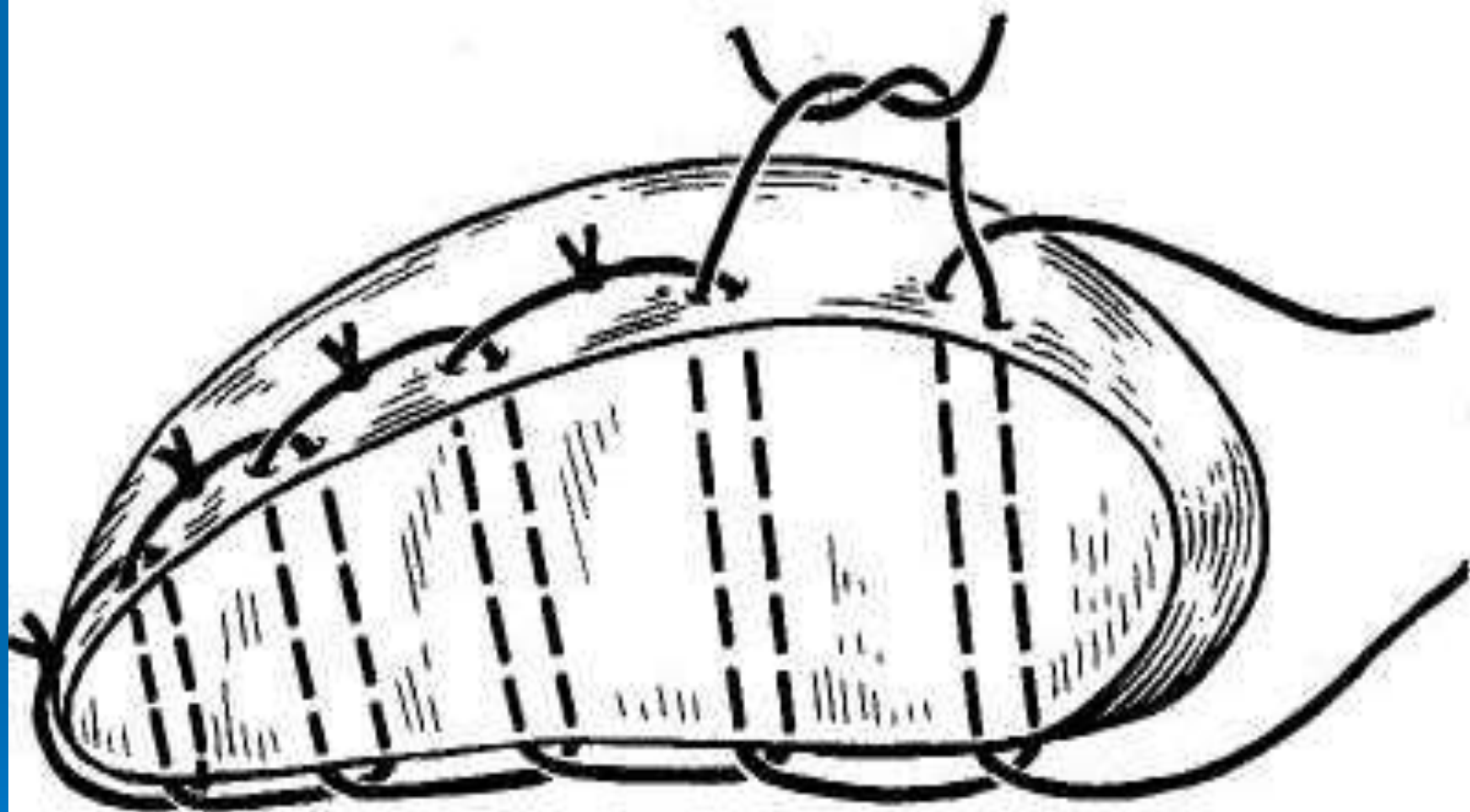

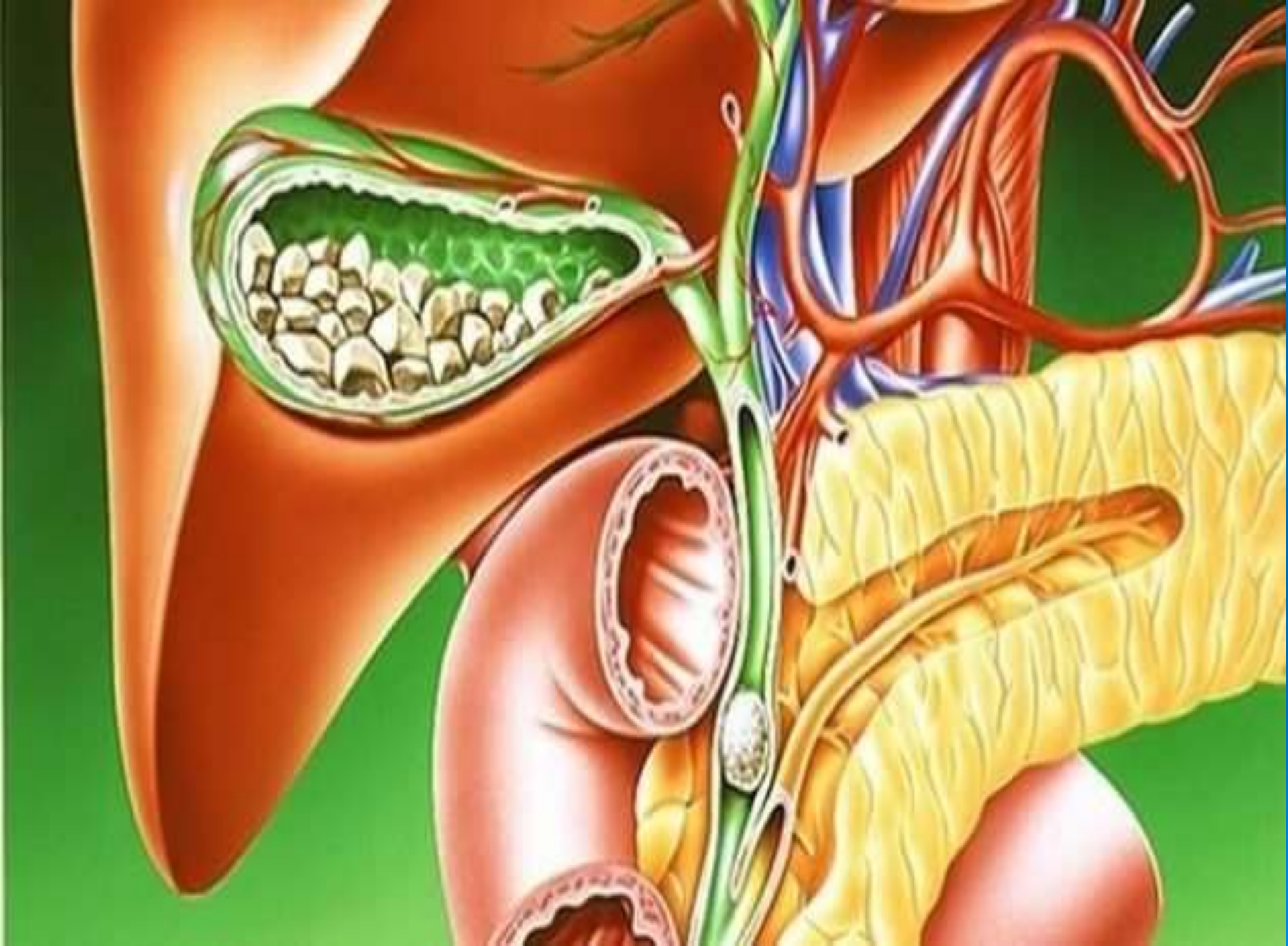

“Відкрита” апендектомія: перев’язка брижі апендикса



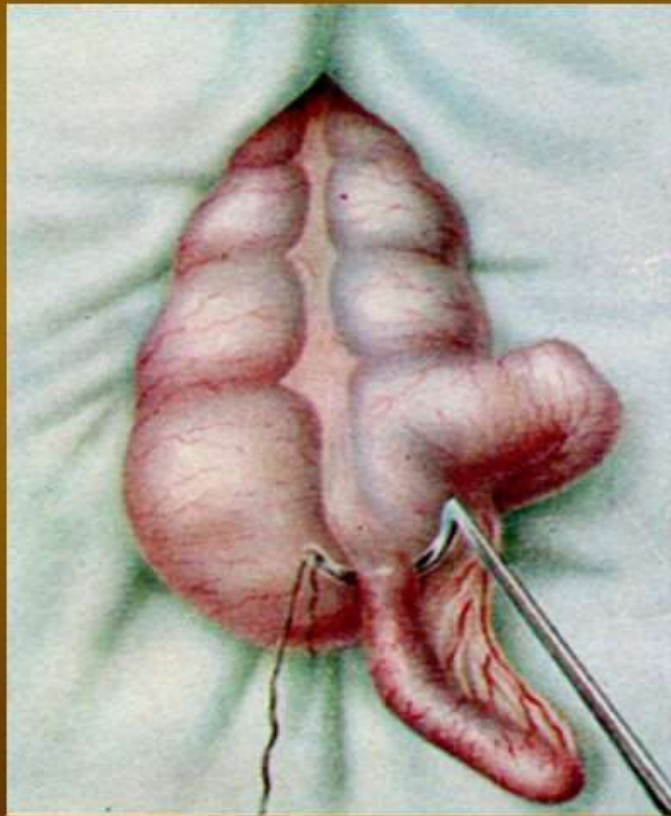

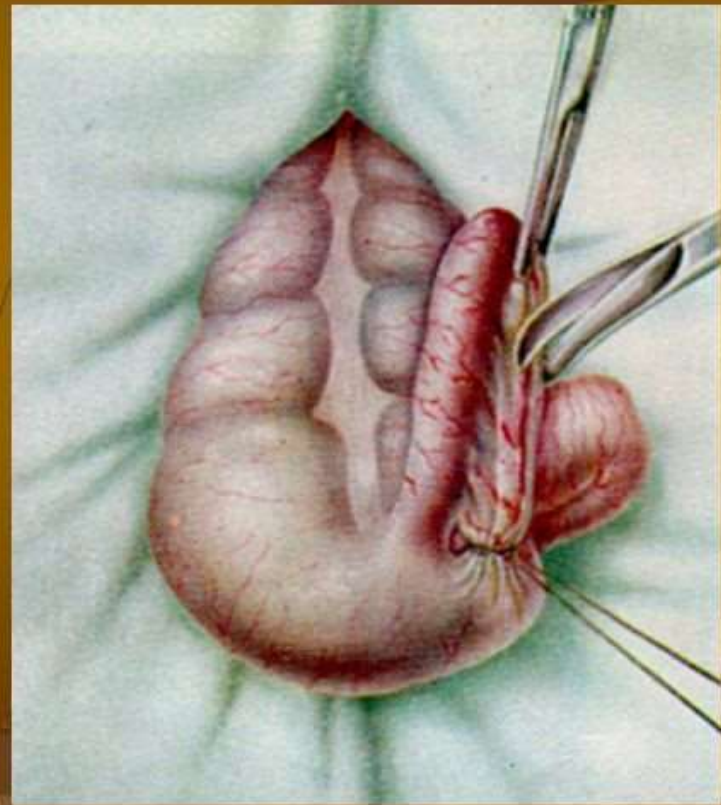

Література:

1. Клінічна анатомія та оперативна хірургія. Том 1; за ред. В.І.Півторака, О.Б.Кобзаря. – Вінниця: Нова книга, 2021. – 568 с.
2. Оперативна хірургія і топографічна анатомія; за ред. М.П.Ковальського. – К.: Медицина, 2010. – 504 с.
3. Оперативна хірургія і топографічна анатомія голови та шиї; за ред. В.І.Півторака, О.М.Проніної. – Вінниця, 2016. – 312 с.
4. Білаш С.М. Клінічна анатомія та оперативна хірургія ділянок і органів голови, шиї, грудей та живота. Навчально-методичний посібник для підготовки фахівців другого (магістерського) рівня вищої освіти галузі знань 22 «Охорона здоров'я» спеціальність 222 «Медицина» / С.М.Білаш, О.М.Проніна, М.М.Коптев, А.В.Пирог-Заказникова. – Полтава: Друкарський салон «Копір сервіс», 2017. – 170 с.
5. Міжнародна анатомічна термінологія; за ред. проф. В. Г. Черкасова. –Вінниця : Нова Книга, 2010. – 392 с.
6. Неттер Ф. Атлас анатомії людини. Авторизоване українське видання другого англійського видання / Ф.Неттер, під ред. Ю.Б.Чайковського. – Львів: Наутікус, 2004. – 592 с.
7. [Tsyhykalo O.V.](#) Topographic Anatomy and Operative Surgery / O.V.Tsyhykalo. – Vinnytsia, 2011. – 528 p.
8. Netter F. H. Atlas of Human Anatomy / Frank H. Netter. – East Hannover, New Jersey, 1990. – 592 p.
9. Hnatyuk M.S. Operative surgery and topographical anatomy (lectures) / M.S.Hnatyuk, O.B.Slabuj. – Ternopil, 2004. – 212 p.
10. Bernard C. Illustrated Manual of Operative Surgery and Surgical Anatomy / C. Bernard – 1991.-330 p.

СПАСИБІ

ЗА УВАГУ!

